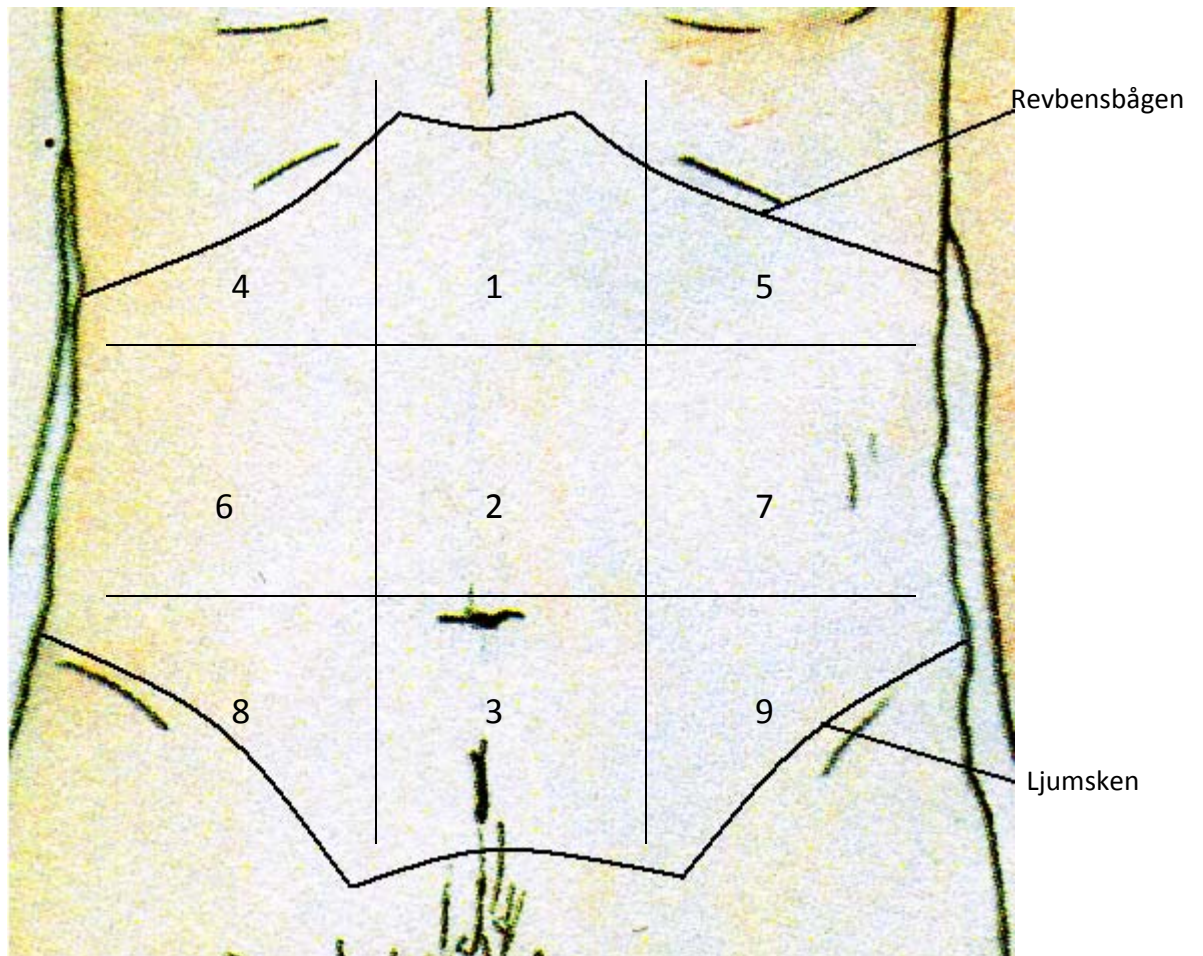




- 1 Epigastriet
- 2 Navelregionen
- 3 Hypogastriet
- 4+5 Högra och vänstra hypokondriet
- 6+7 Högra och vänstra flanken
- 8+9 Högra och vänstra inguinalregionen/ljumskenregionen

ett skulderblad

en ländrygg

ett knäveck

en hälsena

en nacke

en rygg

en armbåge

en handrygg

en vad

en häl









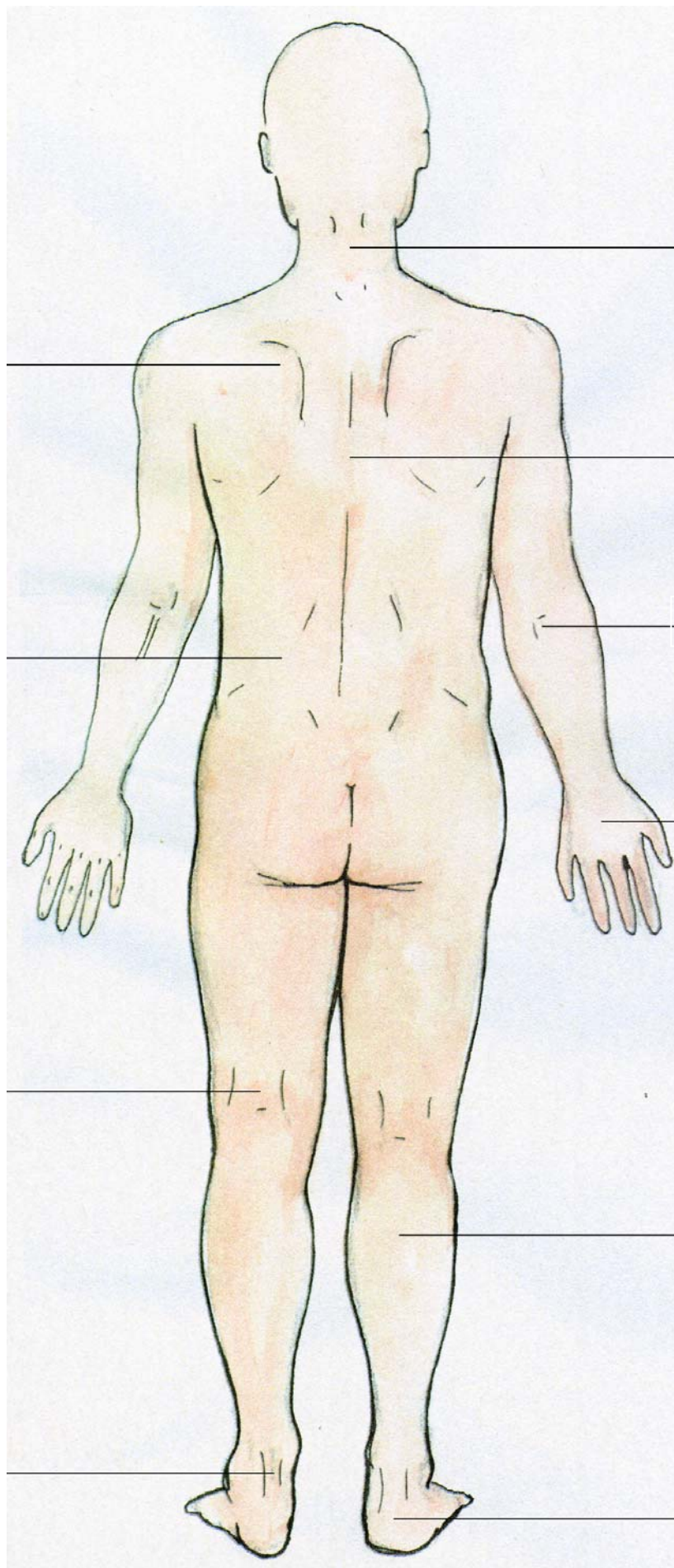

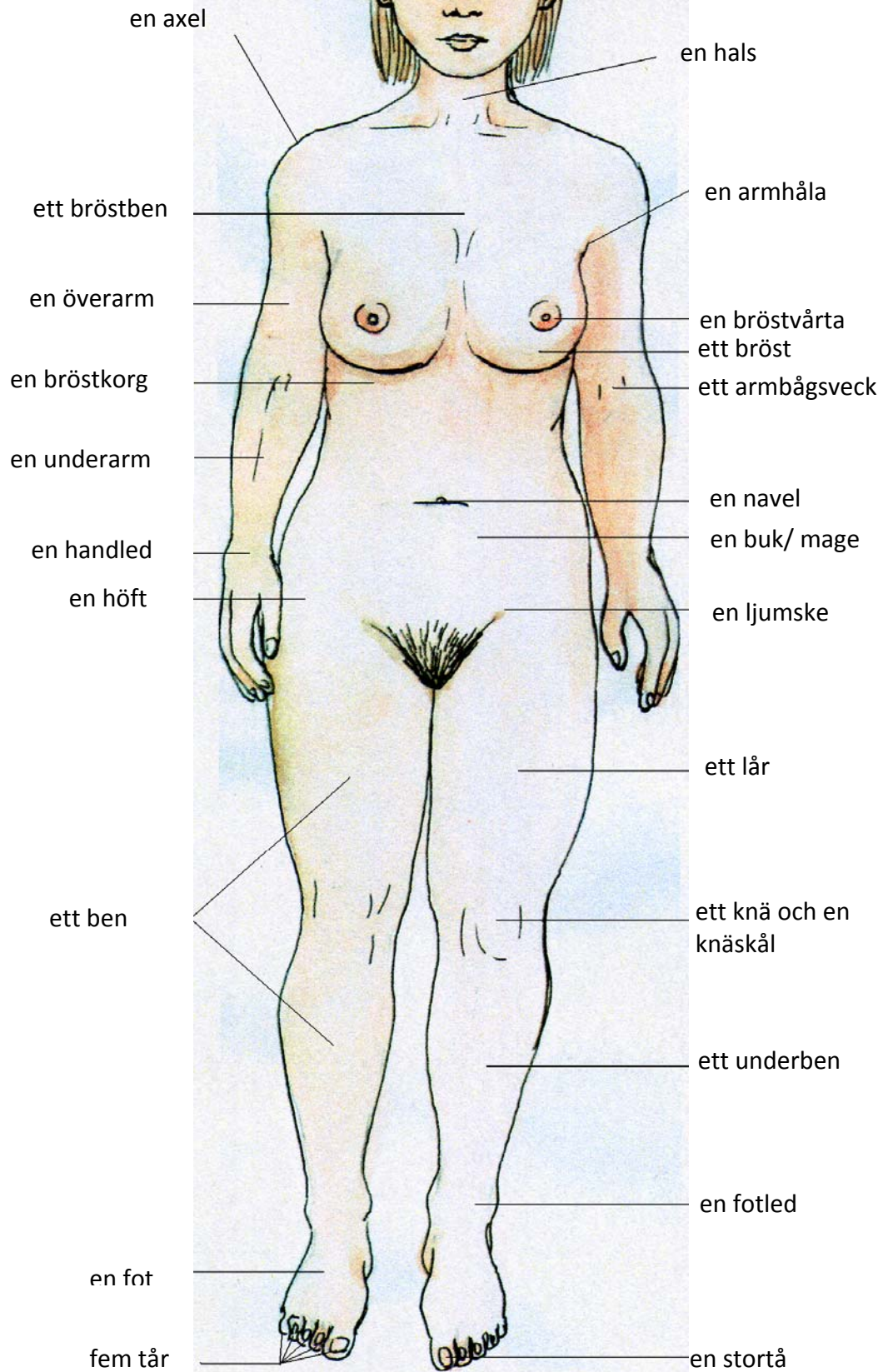

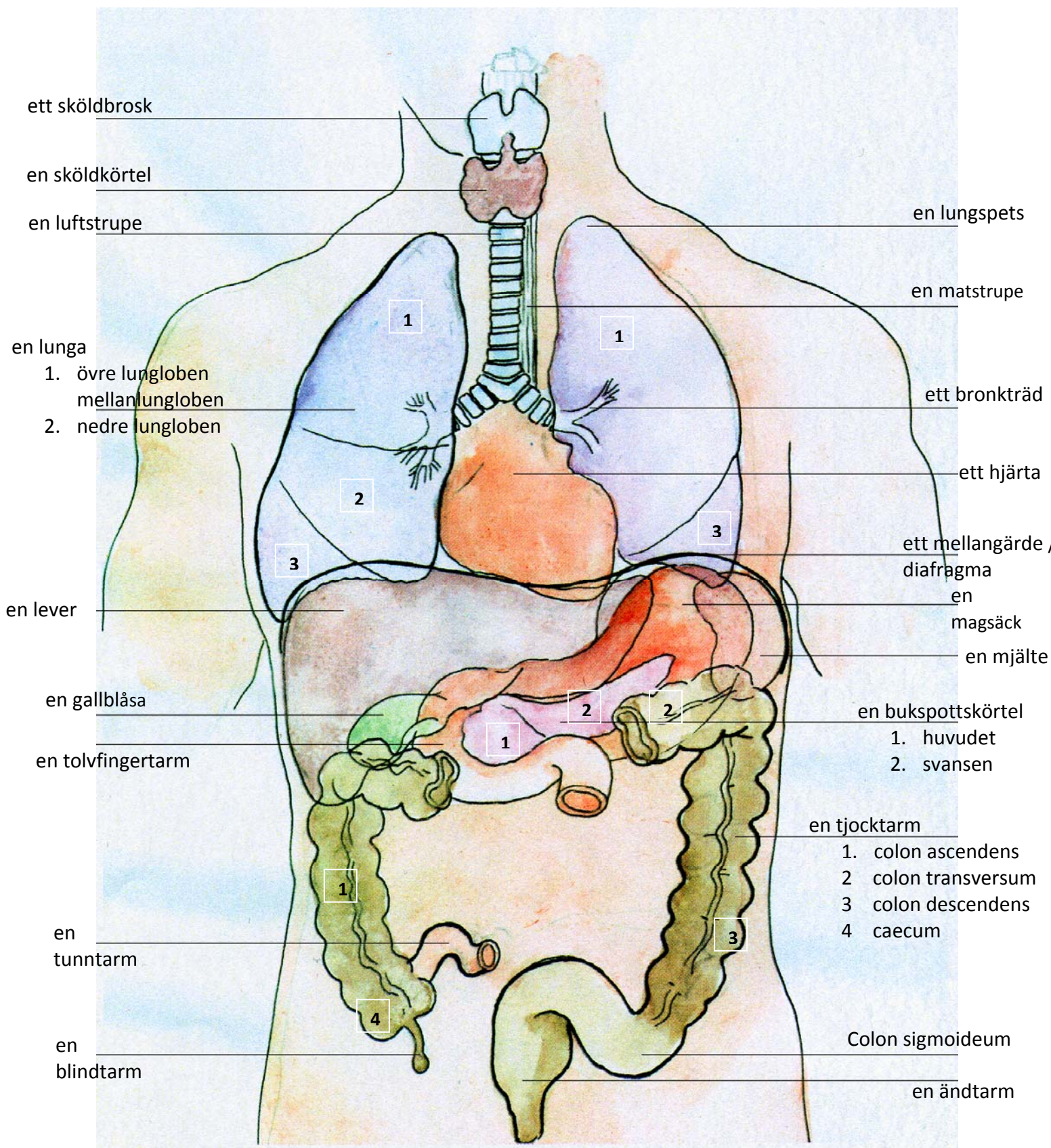

en panna

En pupill

en regnbågshinna

en kind

en näsa

en haka

ett hår

ett

ögonbryn

ett ögonlock

en ögonfrans

ett öra

läpparna

- en överläpp

- en underläpp





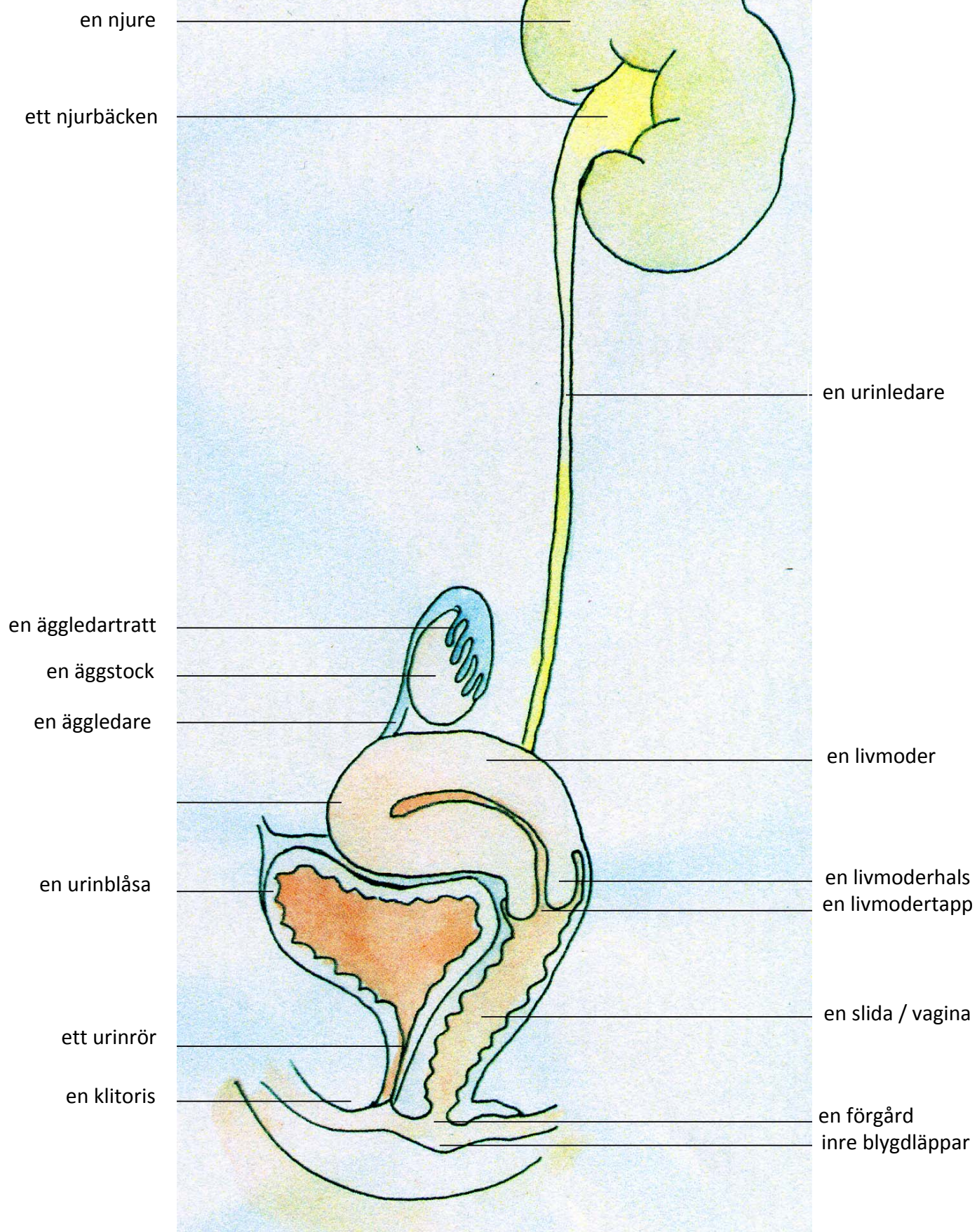

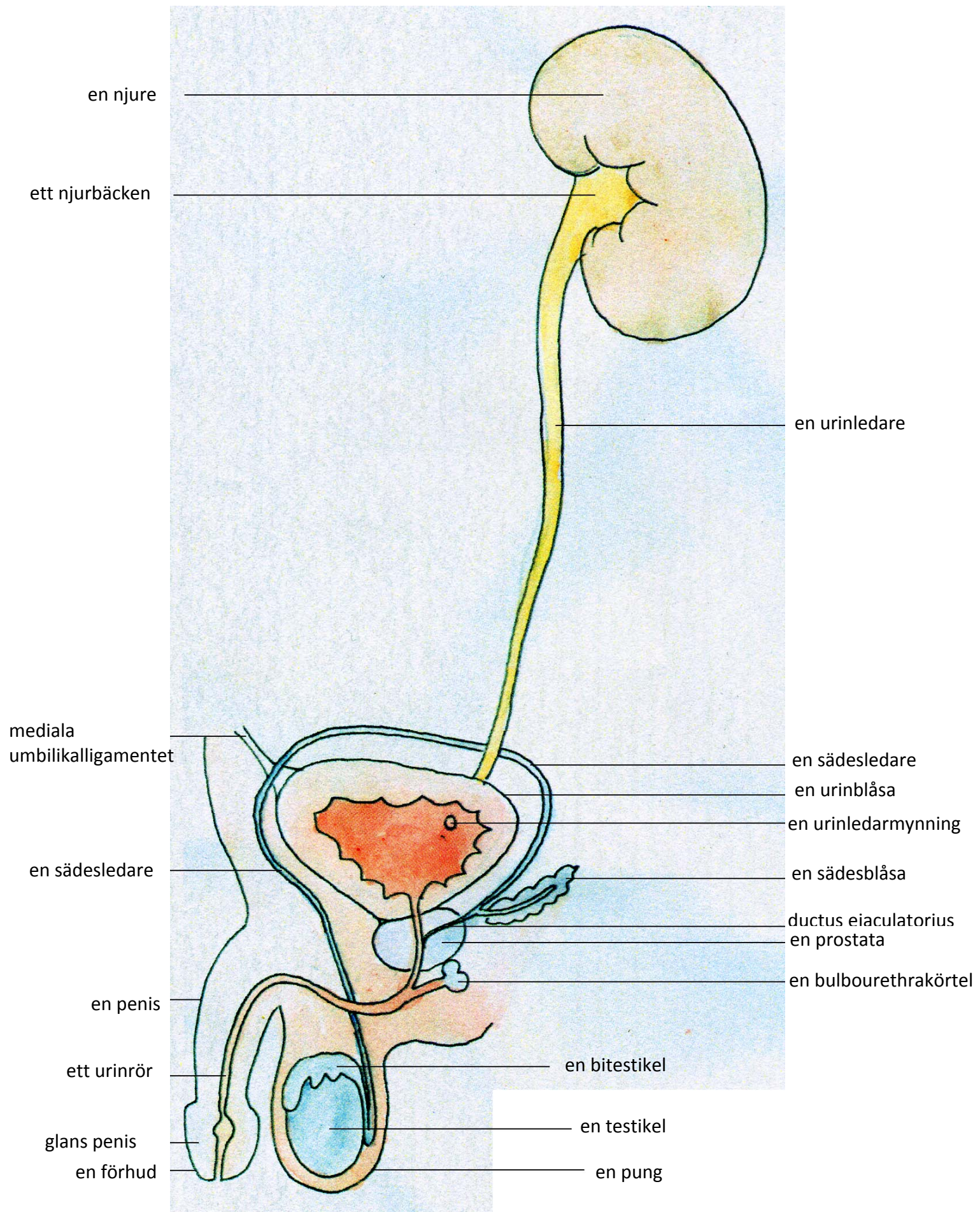

en fingernagel

ett pekfinger

en tumme

ett långfinger

ett ringfinger

ett lillfinger

en handrygg

en handled

fingrarna :

- långfingret
- ringfingret
- pekfingret
- lillfingret

tummen

en handflata

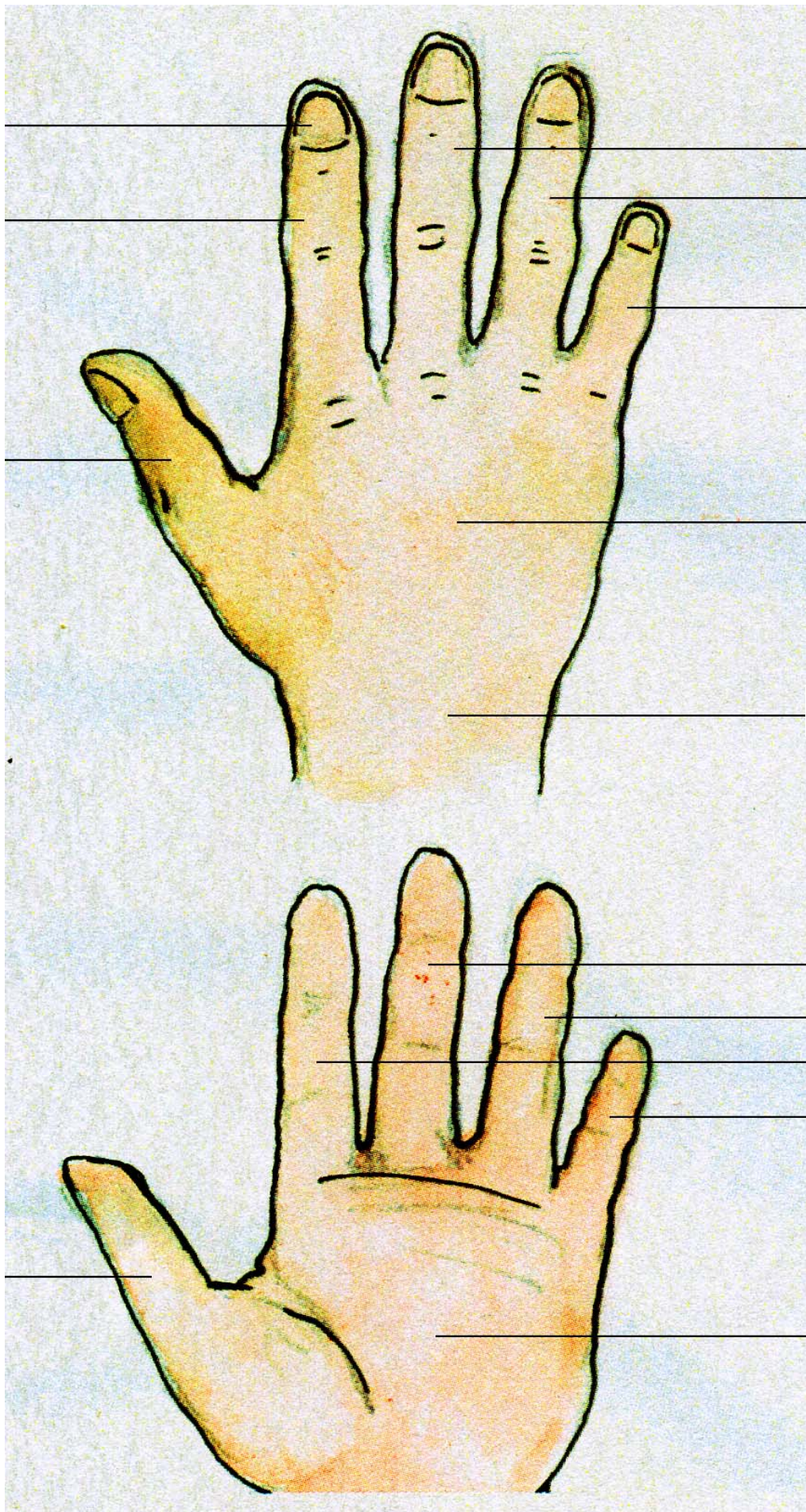

Hjärta (anteriort)

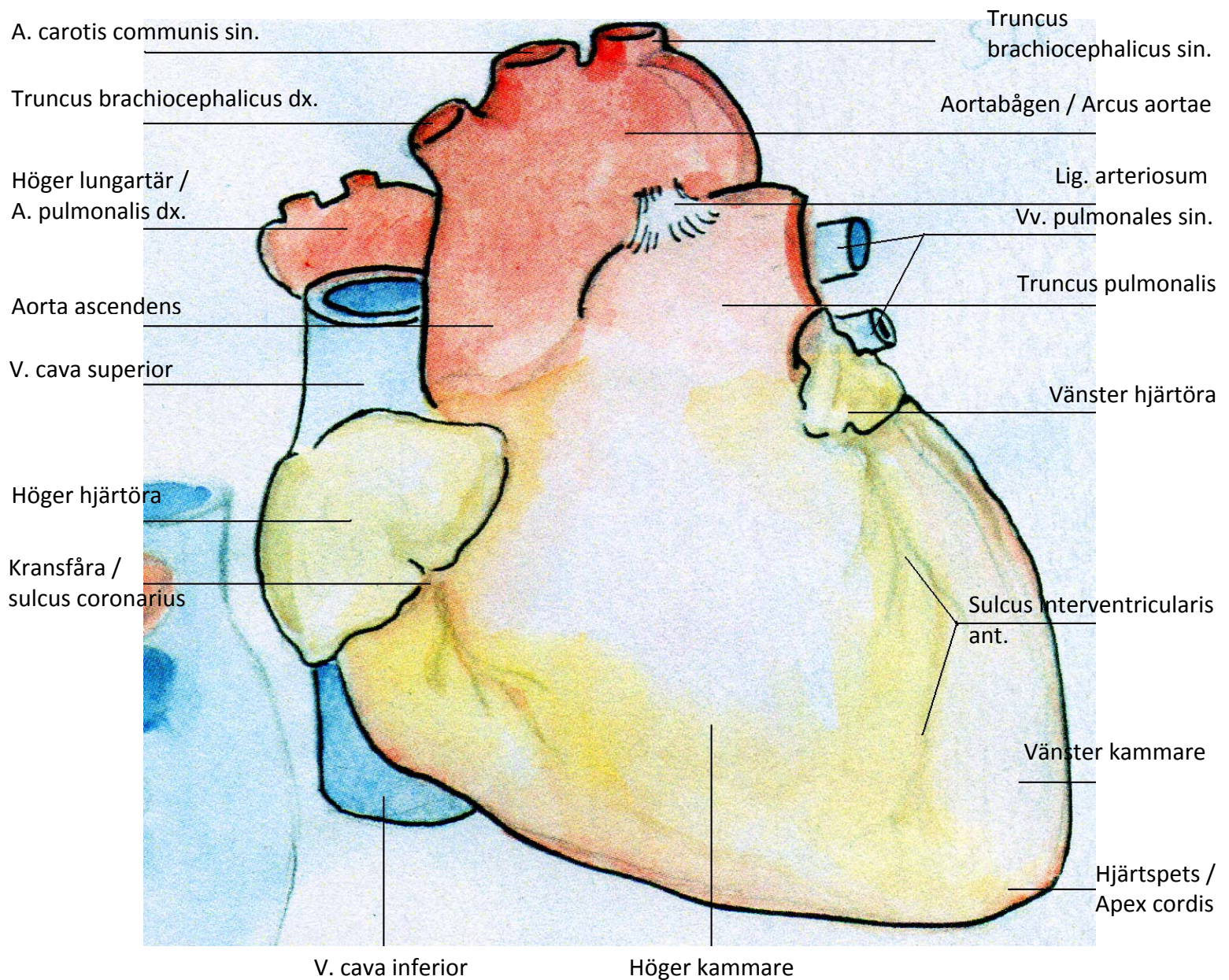

A.	-	Artär
Aa.	-	Artärer (pl.)
V.	-	Ven
Vv.	-	Vener (pl.)
Lig.	-	Ligament

Hjärta
(caudal)



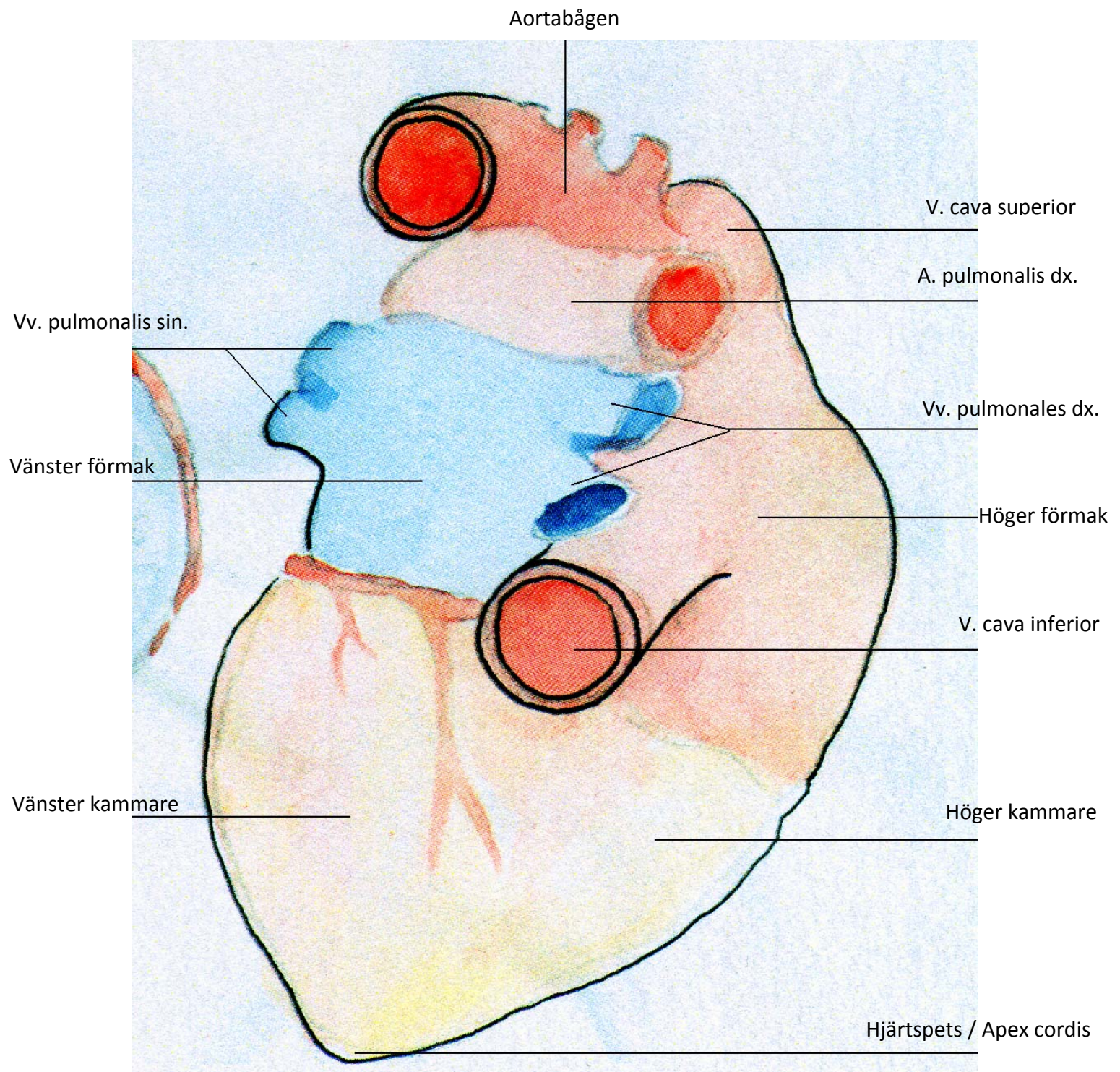

A.	-	Artär
Aa.	-	Artärer (pl.)
V.	-	Ven
Vv.	-	Vener (pl.)
Lig.	-	Ligament



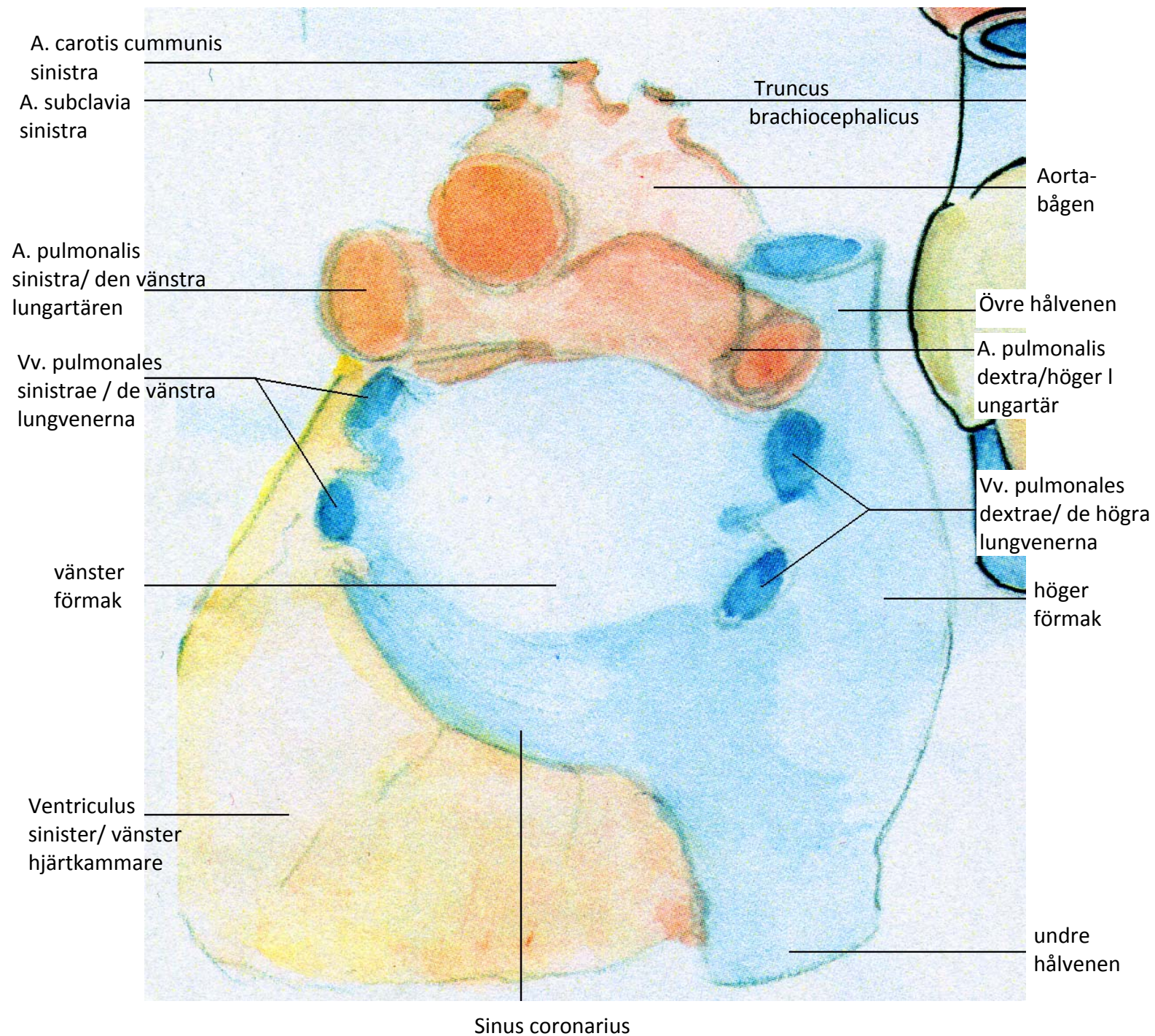

A.	-	en artär
Aa.	-	flera artärer (pl.)
V.	-	en ven
Vv.	-	flera vener (pl.)

en pulmonalklaff (en fickklaff)

1. Valvula semi-lunaris anterior
2. Valvula semi-lunaris sinistra
3. Valvula semi-lunaris dextra

en aortaklaff (en fickklaff)

2. Valvula semi-lunaris sinistra
3. Valvula semi-lunaris dextra
4. Valvula semi-lunaris posterior



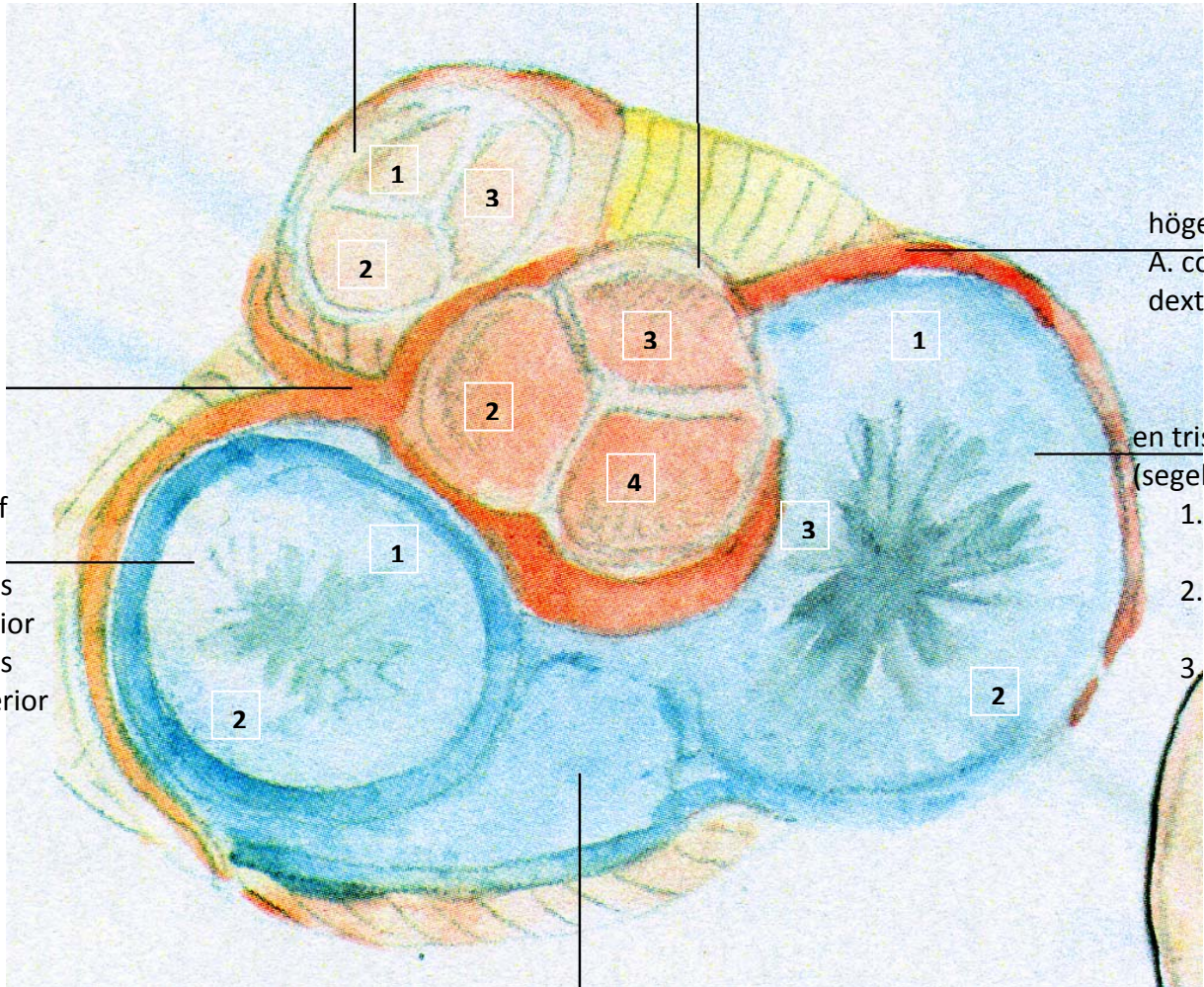

höger kranskärl/
A. coronaria
dexter

en tricuspidalklaff
(segelklaff)

1. Cuspis anterior
2. Cuspis posterior
3. Cuspis septalis

vänster
kranskärl/ A.
coronaria
sinister

en mitralklaff
(segelklaff)

1. Cuspis anterior
2. Cuspis posterior

Sinus coronarius

Hjärtat (klaffar)





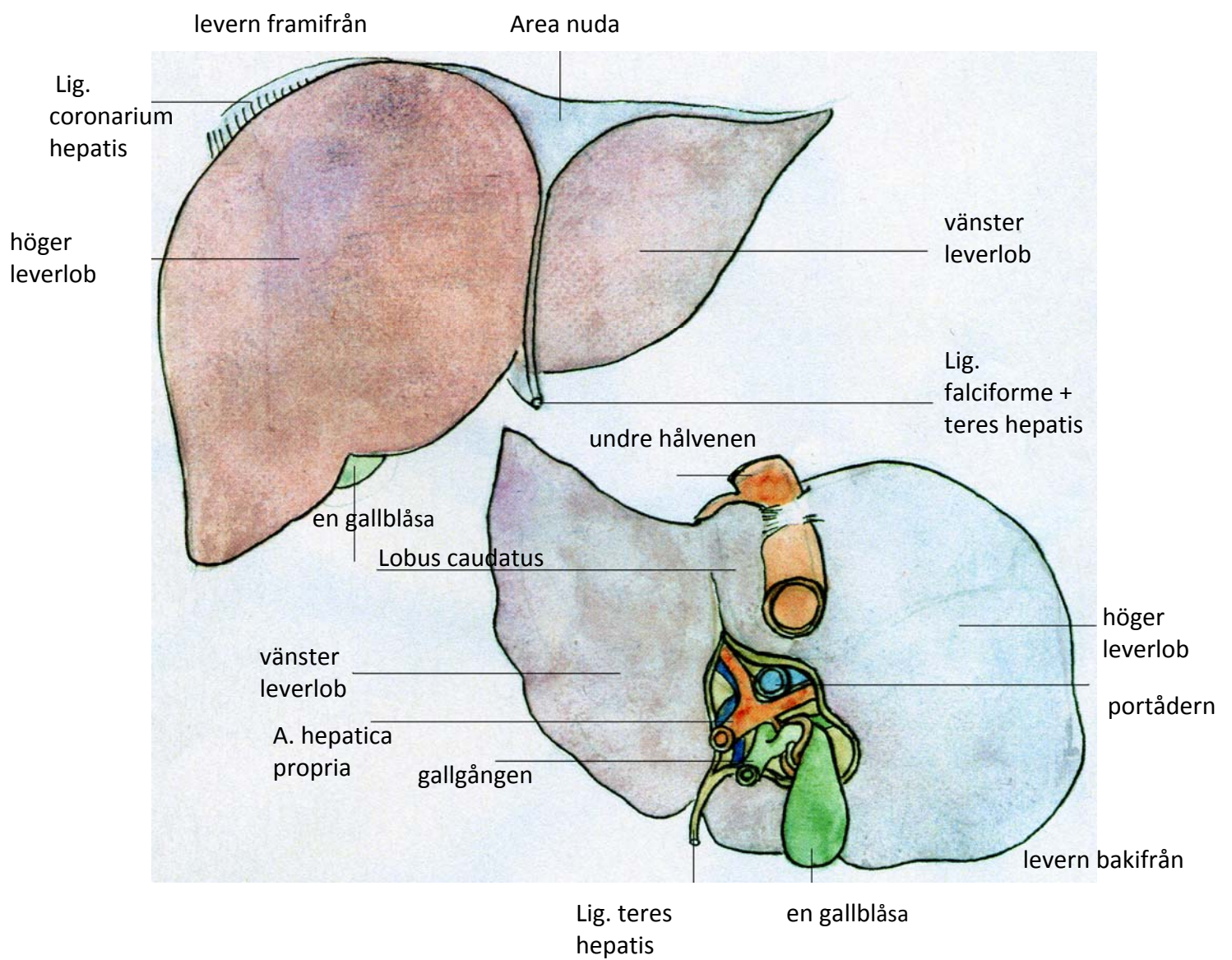

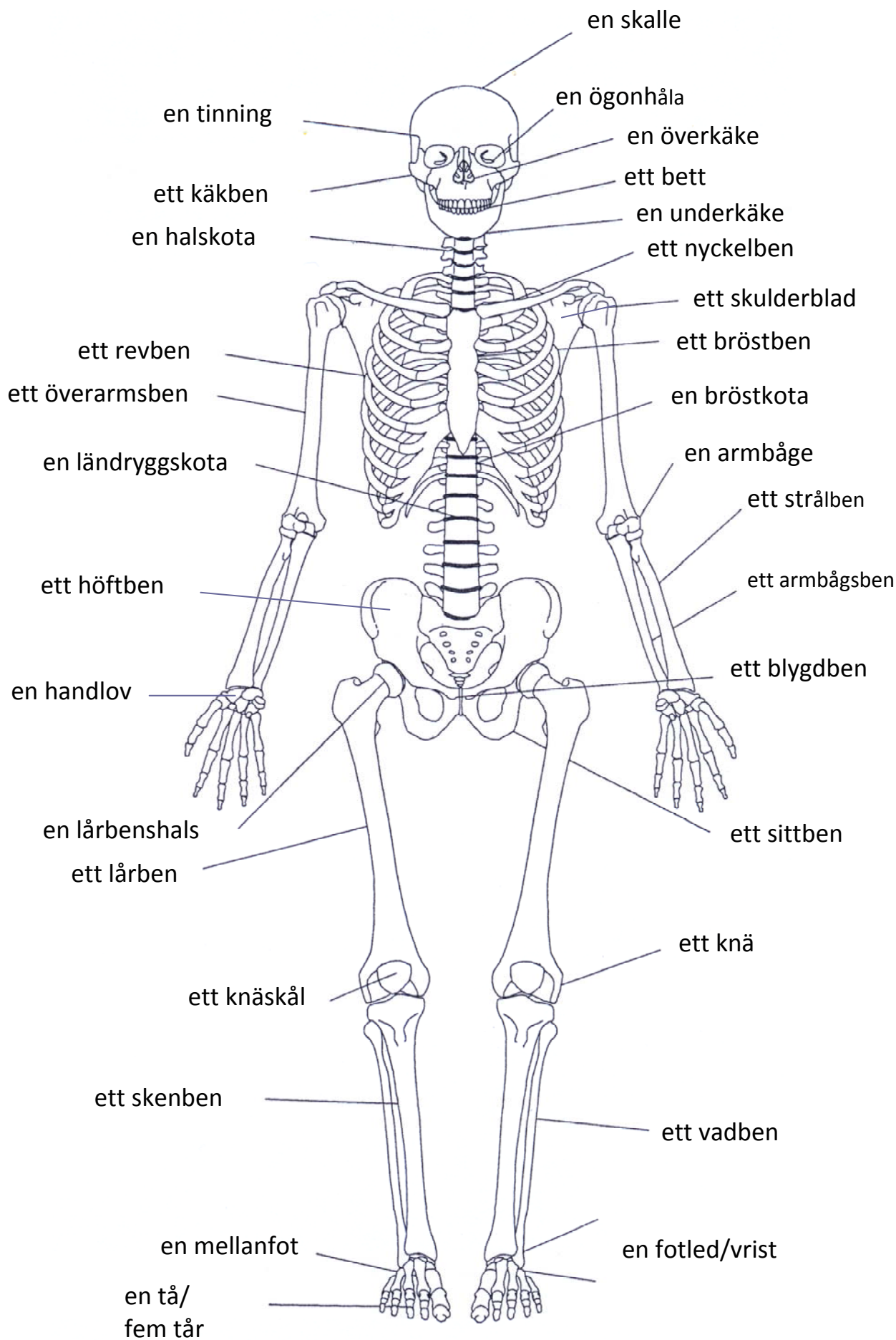

En matstrupe

- Pars thoracalis

- Pars abdominalis

Ett mellangärde/
diafragma

EN MAGE

cardia

fundus

lilla kurvaturen

corpus

pylorus

stora kurvaturen

antrum

Plicae gastricae
(pl.)