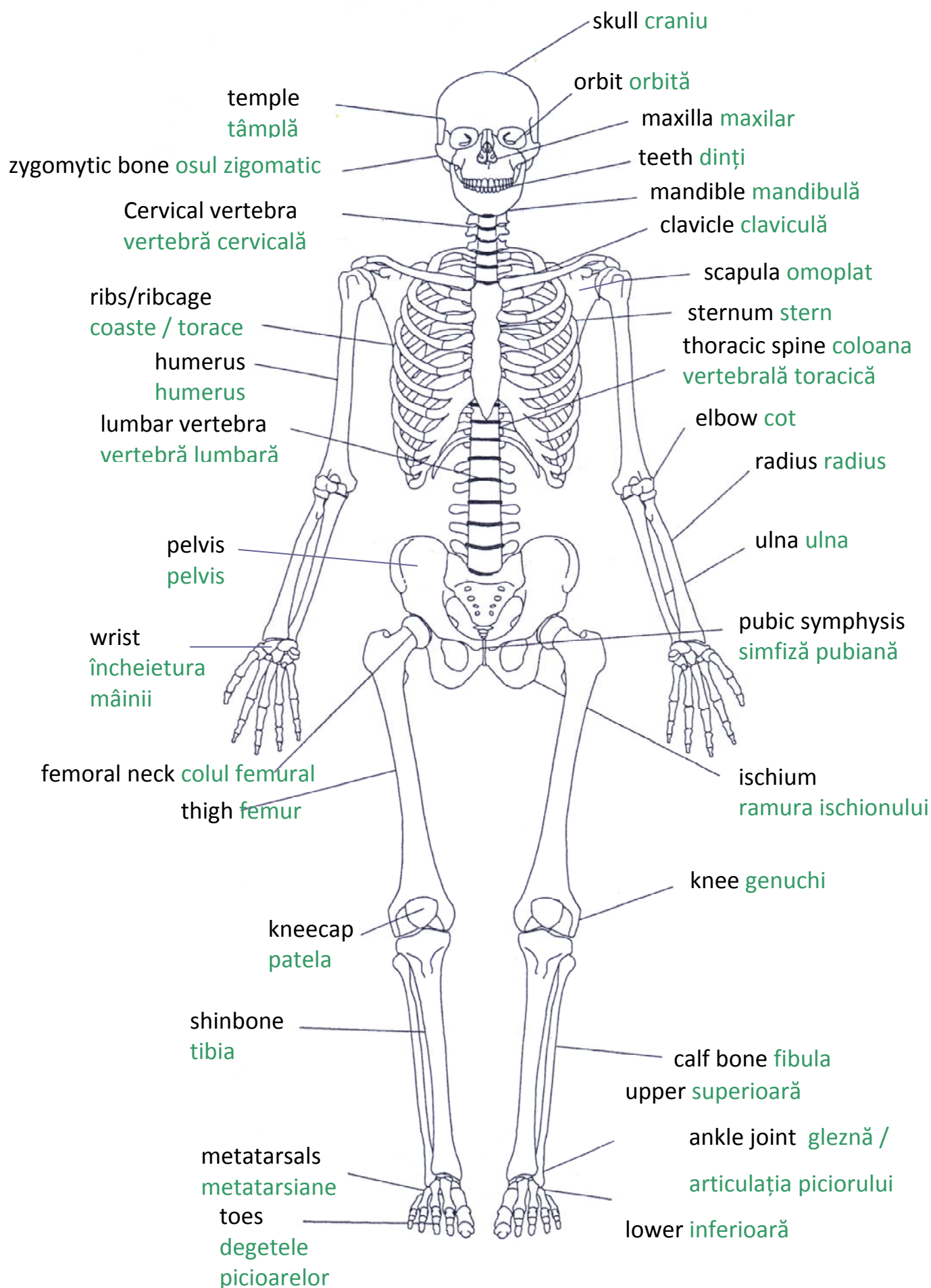
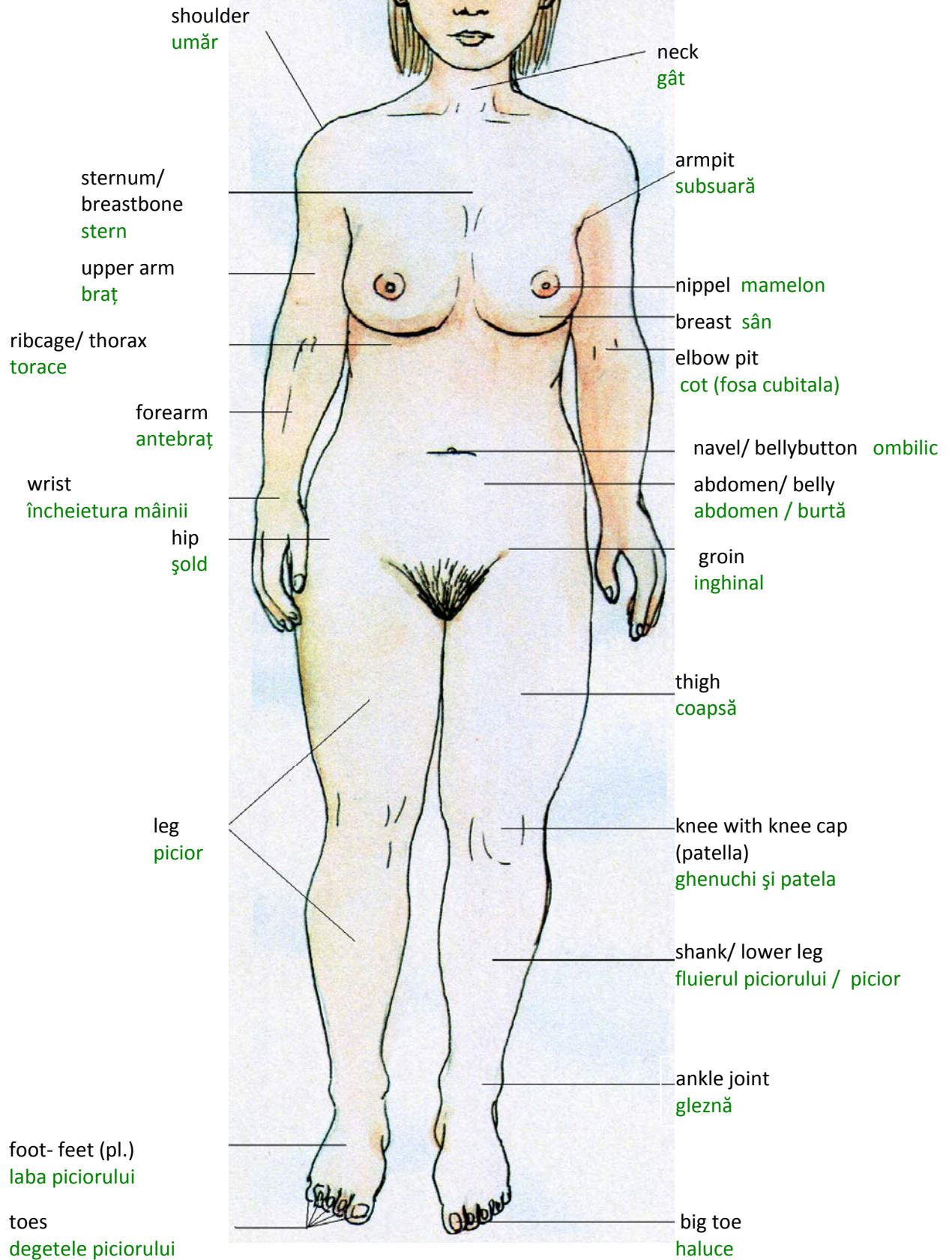








shoulder blade
omoplat / scapulă

loin
regiunea lombară

popliteal fossa
fosa poplitee

Achilles tendon
Tendonul lui Achile

back of the neck
ceafă / spatele gâtului

back
spate

elbow
cot

back of the hand
dorsul mâinii

calf
gambă

heel
călcâi





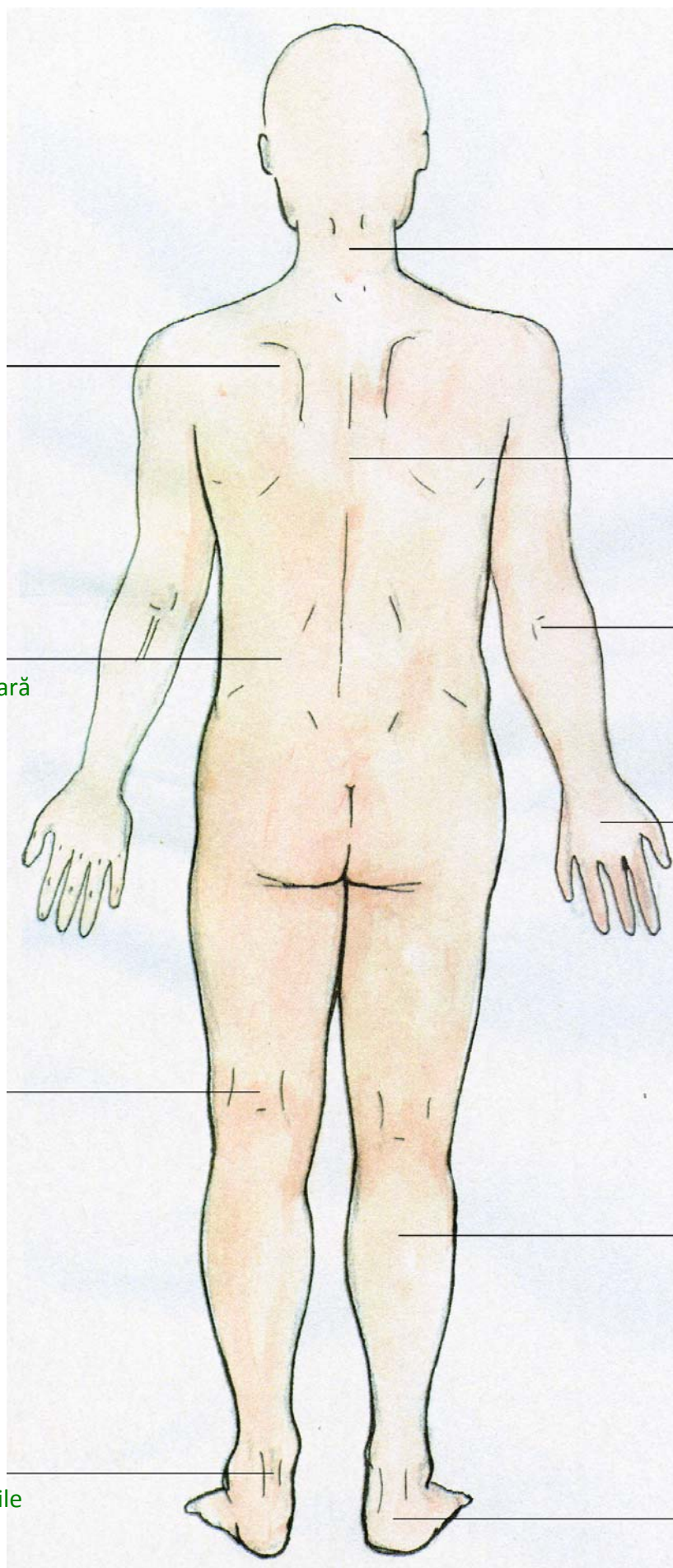

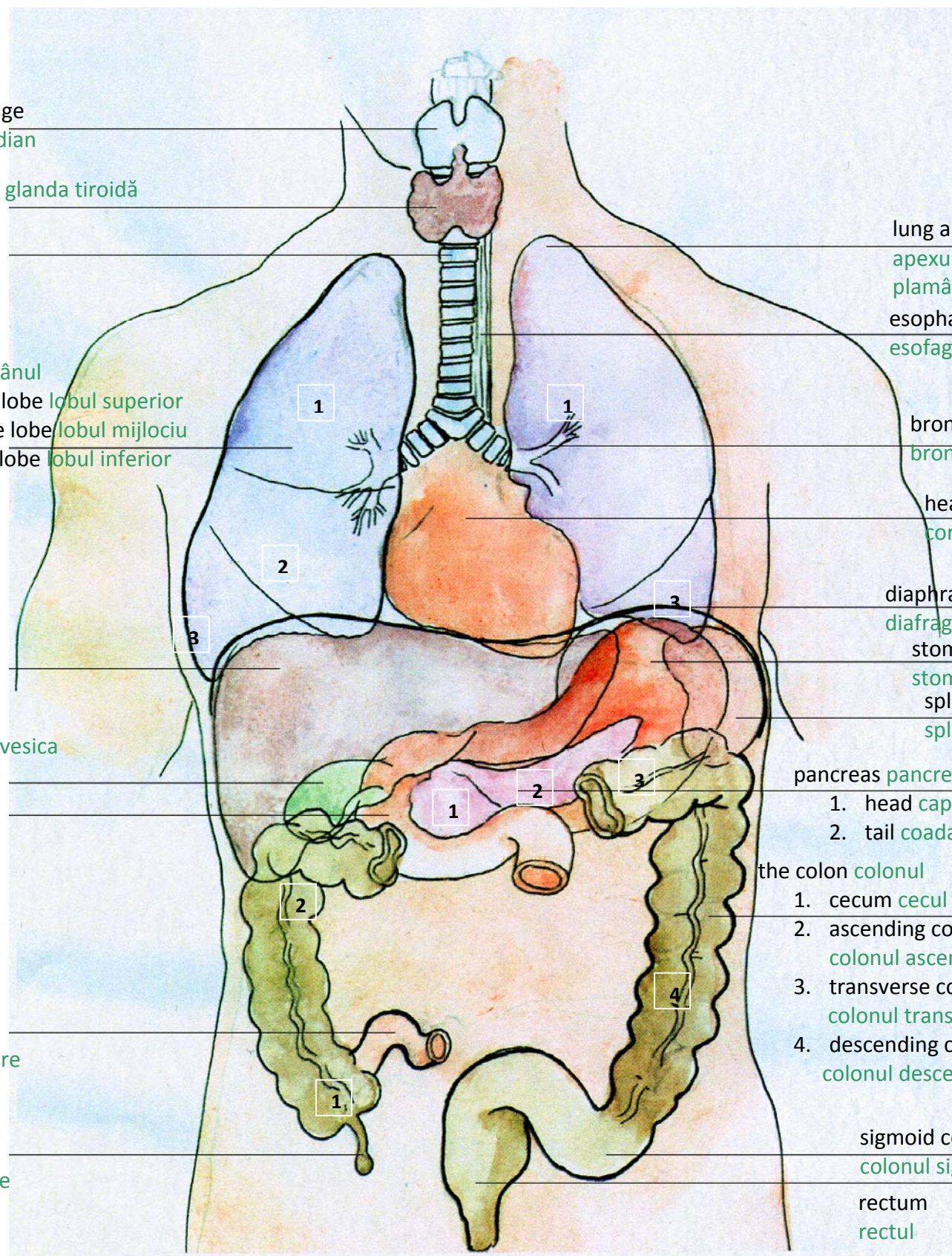

thyroid cartilage
cartilajul tiroidian

thyroid gland glanda tiroidă

trachea
traheea

the lung plămânul

1. upper lobe lobul superior
2. middle lobe lobul mijlociu
3. lower lobe lobul inferior

liver
ficat

gall bladder vesica
biliară

duodenum
duodenul

small intestine
intestinul subțire

appendix
apendicele

lung apex

apexul
plămânului

esophagus
esofagul

bronchi
bronhie

heart
cord

diaphragm
diafragma

stomach

stomac
spleen
splină

pancreas pancreasul

1. head capul
2. tail coada

the colon colonul

1. cecum cecul
2. ascending colon
colonul ascendent
3. transverse colon
colonul transvers
4. descending colon
colonul descendent

sigmoid colon
colonul sigmoid

rectum
rectul

the heart cordul / inima
(anterior vedere frontală)



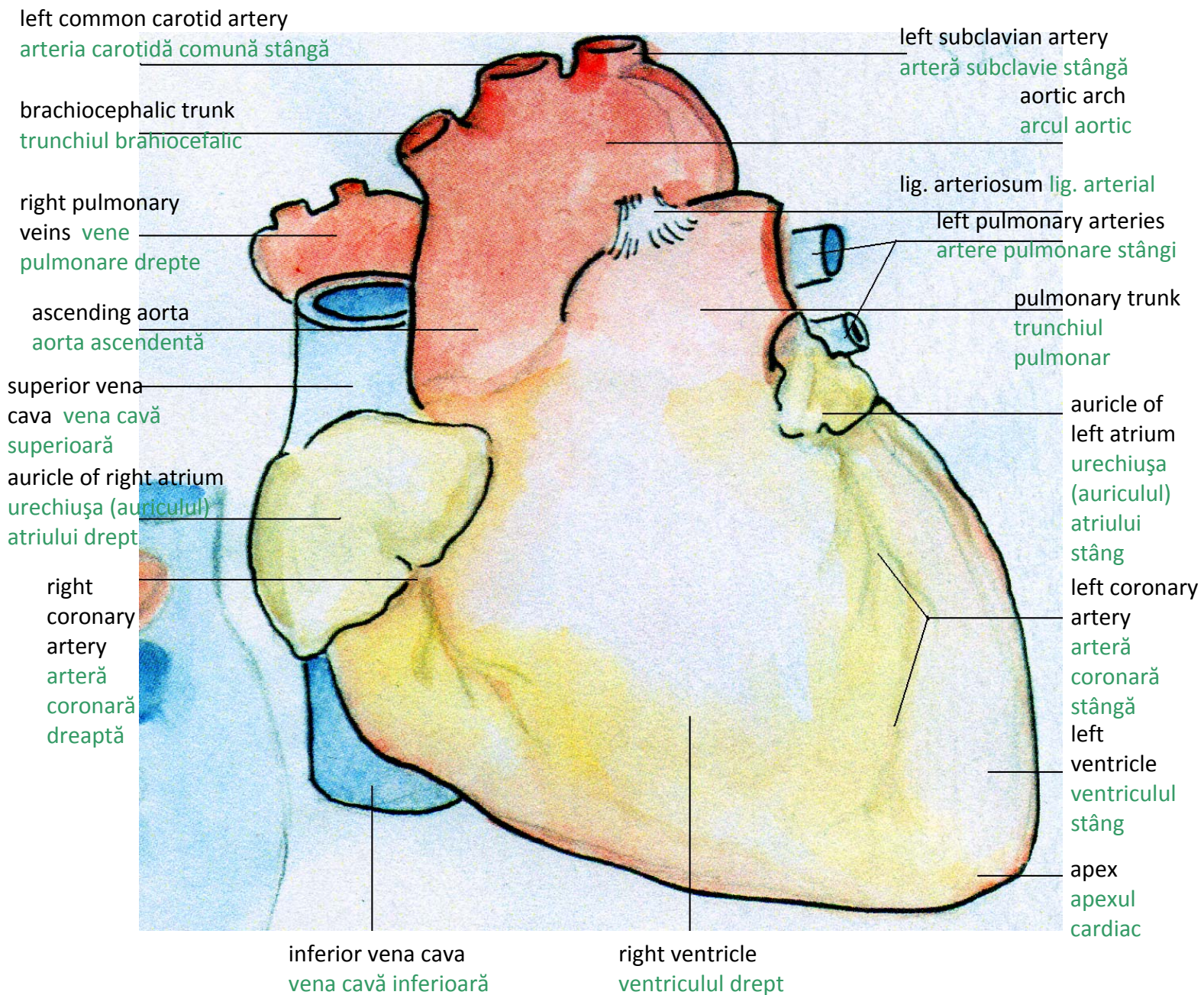

the heart cordul / inima
(caudal vedere caudală)



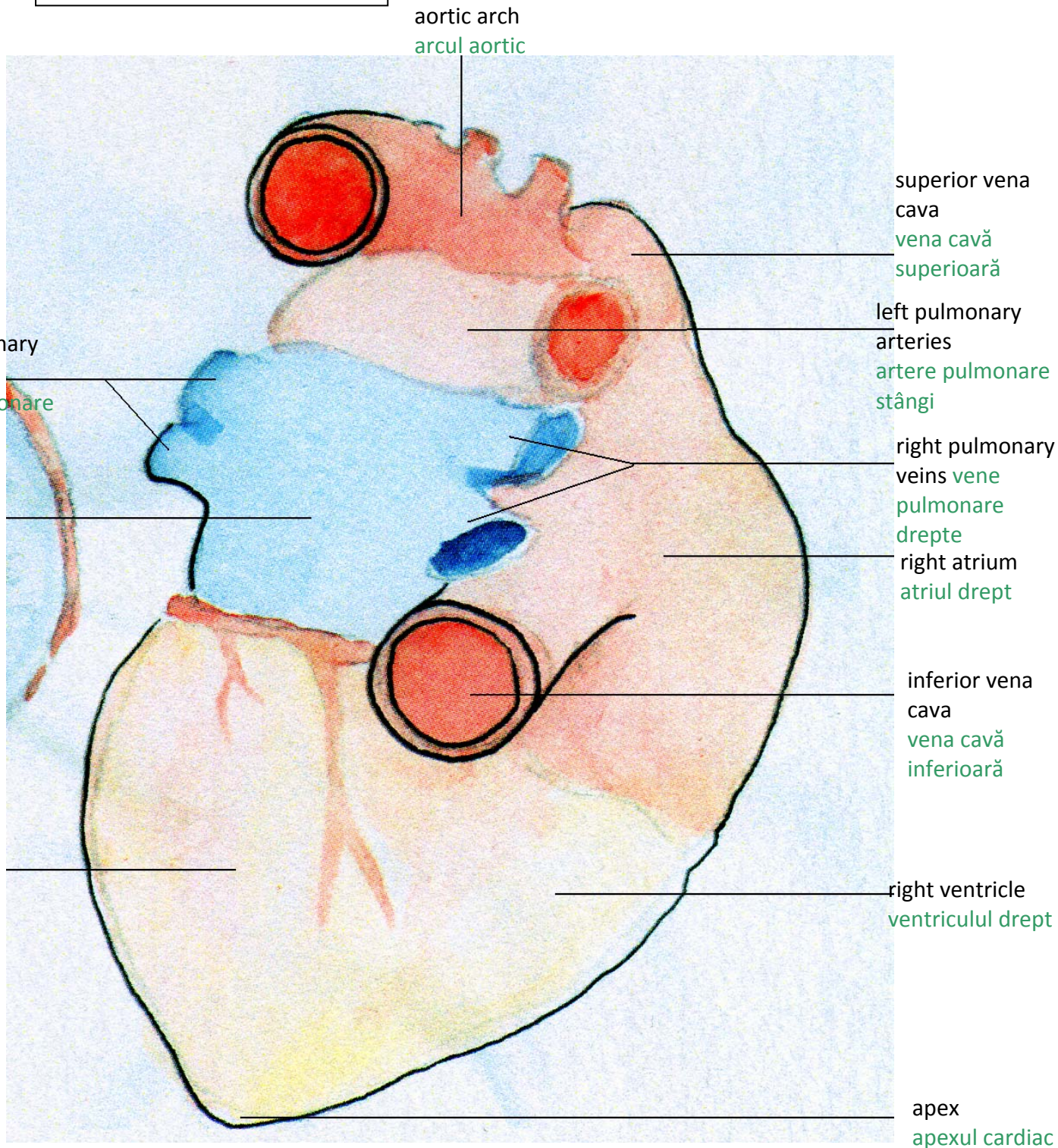

left common carotid artery
arteria carotidă comună stângă

left subclavian artery
arteria subclavie stângă

left pulmonary
veins vene
pulmonare stângi

left pulmonary arteries
artere pulmonare stângi

left atrium
atriul stâng

left
ventricle
ventriculul
stâng

brachiocephalic trunk
trunchiul brahiocefalic

aortic arch
arcul aortic

superior vena
cava vena cavă
superioară

right pulmonary
veins vene
pulmonare drepte

right pulmonary arteries
artere pulmonare drepte

right atrium
atriul drept

inferior vena cava
vena cavă inferioară

coronary sinus
sinusul coronar

the pulmonary valve *valva pulmonară*

1. Valvula semi-lunaris anterior cuspa *anterioara a valvei pulmonare*
2. Valvula semi-lunaris left *cuspa stângă a valvei pulmonare*
3. Valvula semi-lunaris right *cuspa dreaptă a valvei pulmonare*

the aortic valve *valva aortică*

1. Valvula semi-lunaris left *cuspa stângă a valvei aortice*
2. Valvula semi-lunaris right *cuspa dreaptă a valvei aortice*
3. Valvula semi-lunaris posterior *cuspa posterioară a valvei aortice*



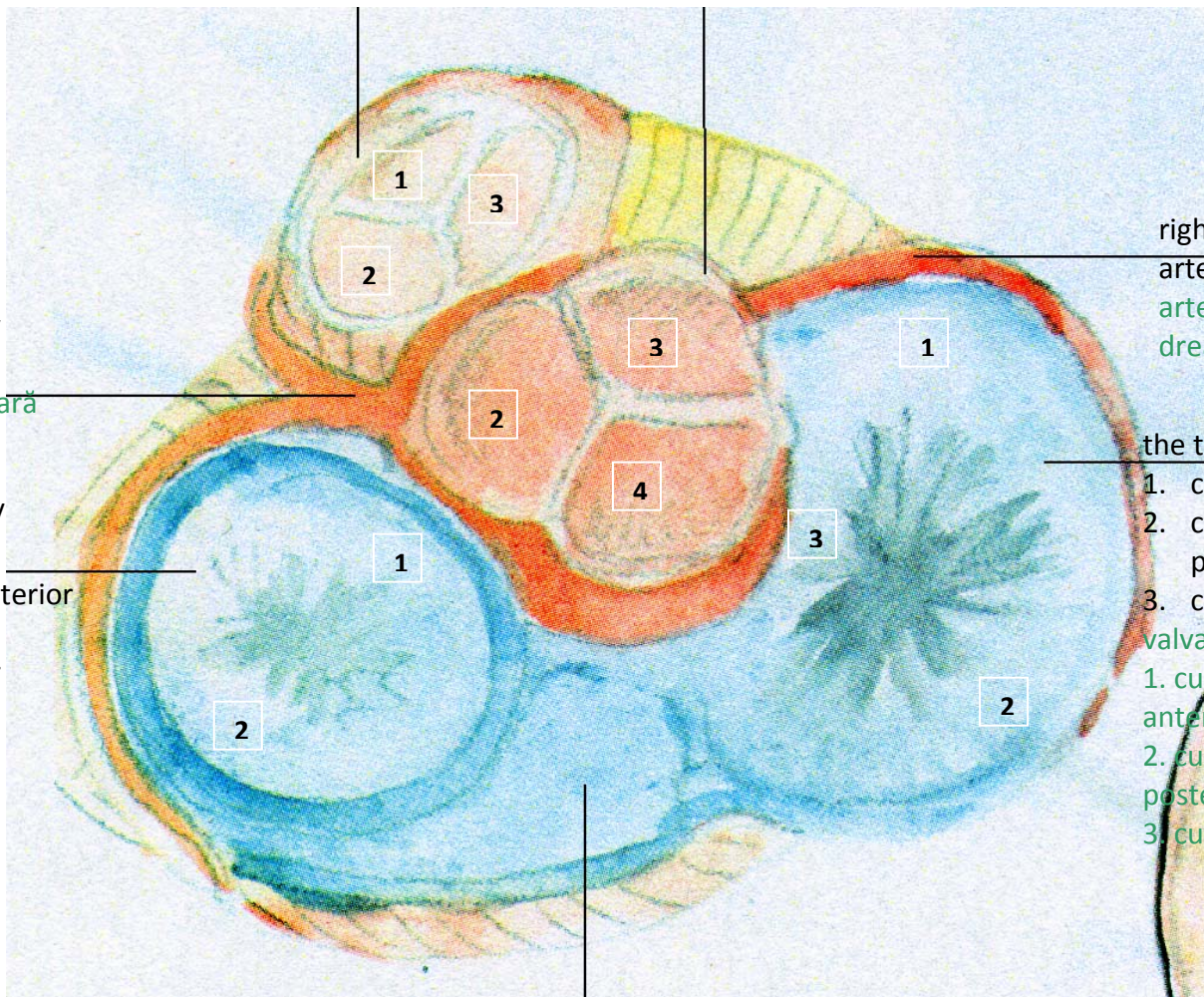

left coronary artery
arteră coronară stângă

the bicuspid/
mitral valve

1. cuspis anterior
2. cuspis posterior

valva mitrală
1. cuspa anterioară
2. cuspa posterioară

right coronary artery
arteră coronală dreaptă

the tricuspid valve

1. cuspis anterior
2. cuspis posterior
3. cuspis septal

valva tricuspidă
1. cuspa anterioară
2. cuspa posterioară
3. cuspa septală

coronary sinus
sinusul coronar





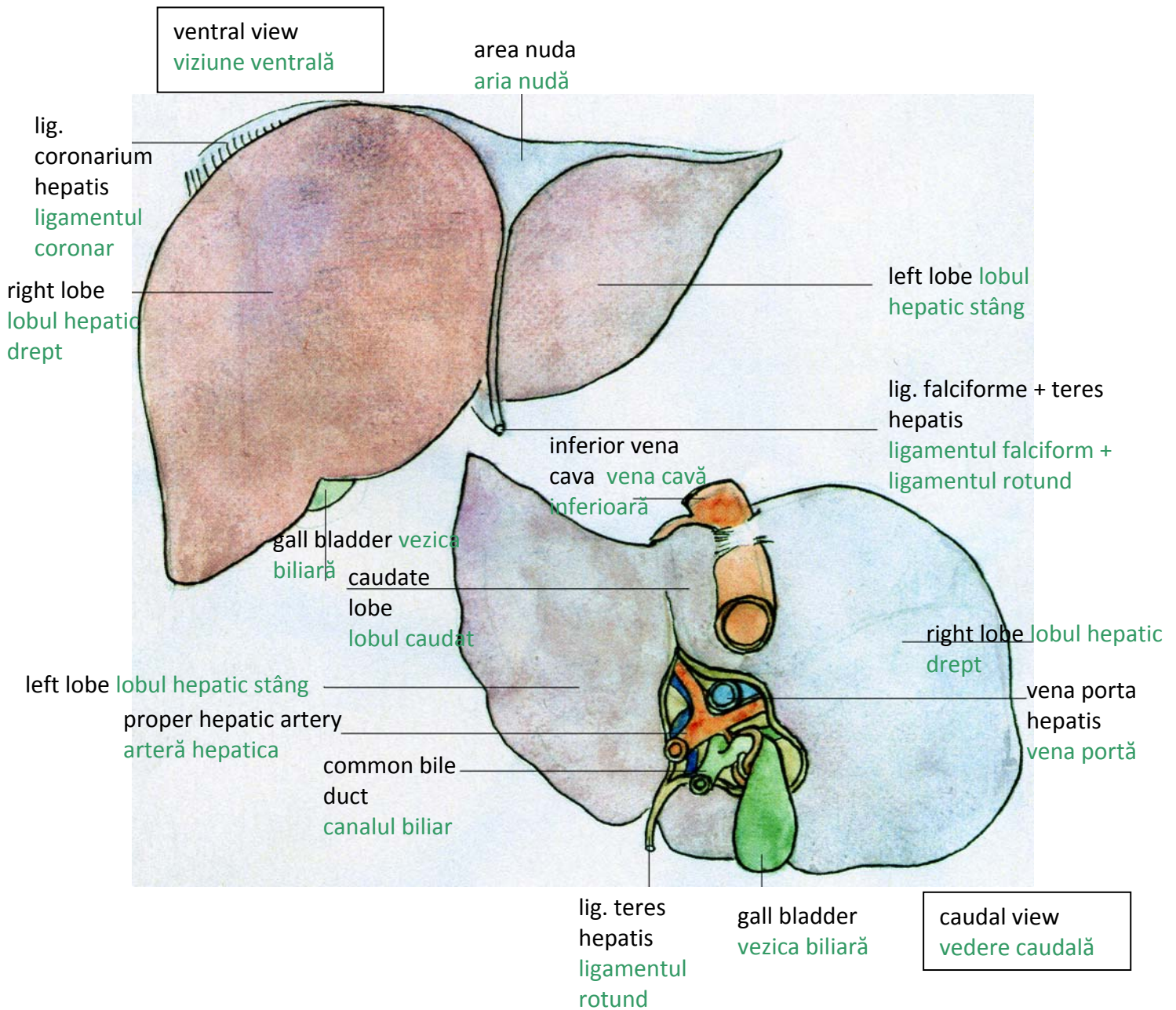

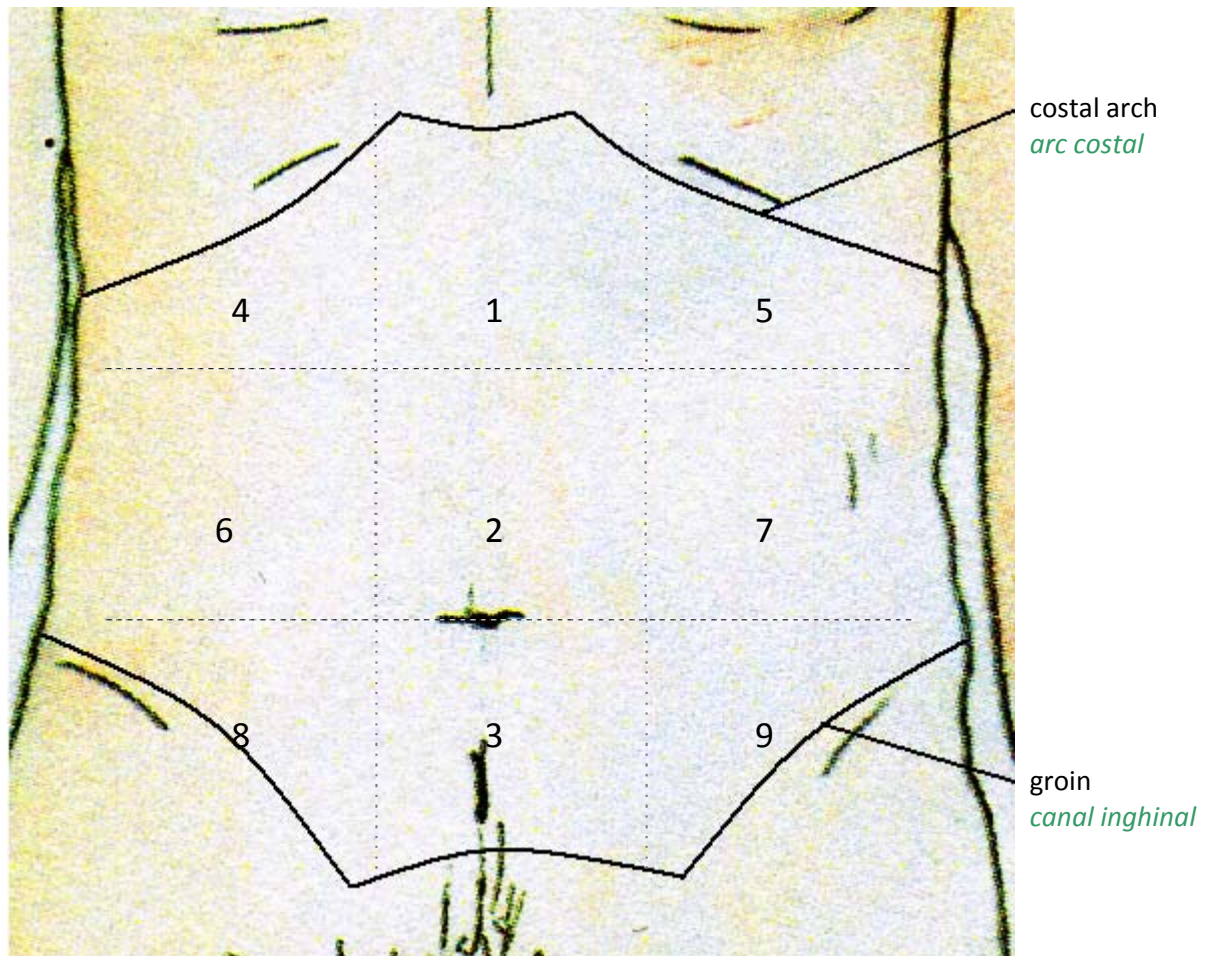

1	epigastrium/ upper abdomen	-	regiunea epigastică / abdomen superior
2	umbilical/ navel region	-	regiunea ombilicală / mezogastrul / periombilical
3	pubic region / lower abdomen	-	hipogastrul / regiunea suprapubiană
4+5	right+left hypochondrium	-	hipocondrul drept și hipocondrul stâng
6+7	right+left flank	-	flancul drep și flancul stâng
8+9	right+left inguinal region	-	fosa iliacă dreaptă și stânga





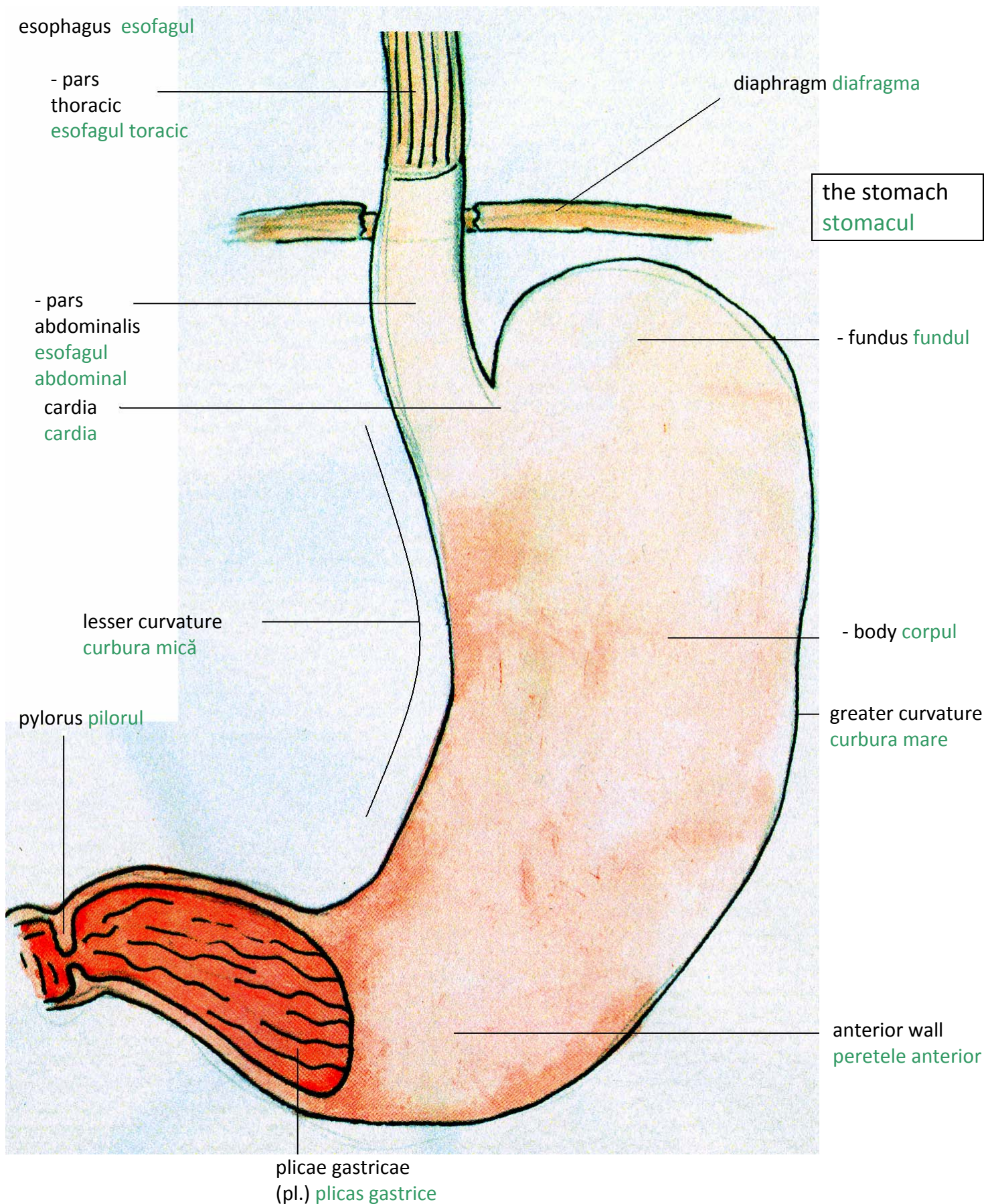

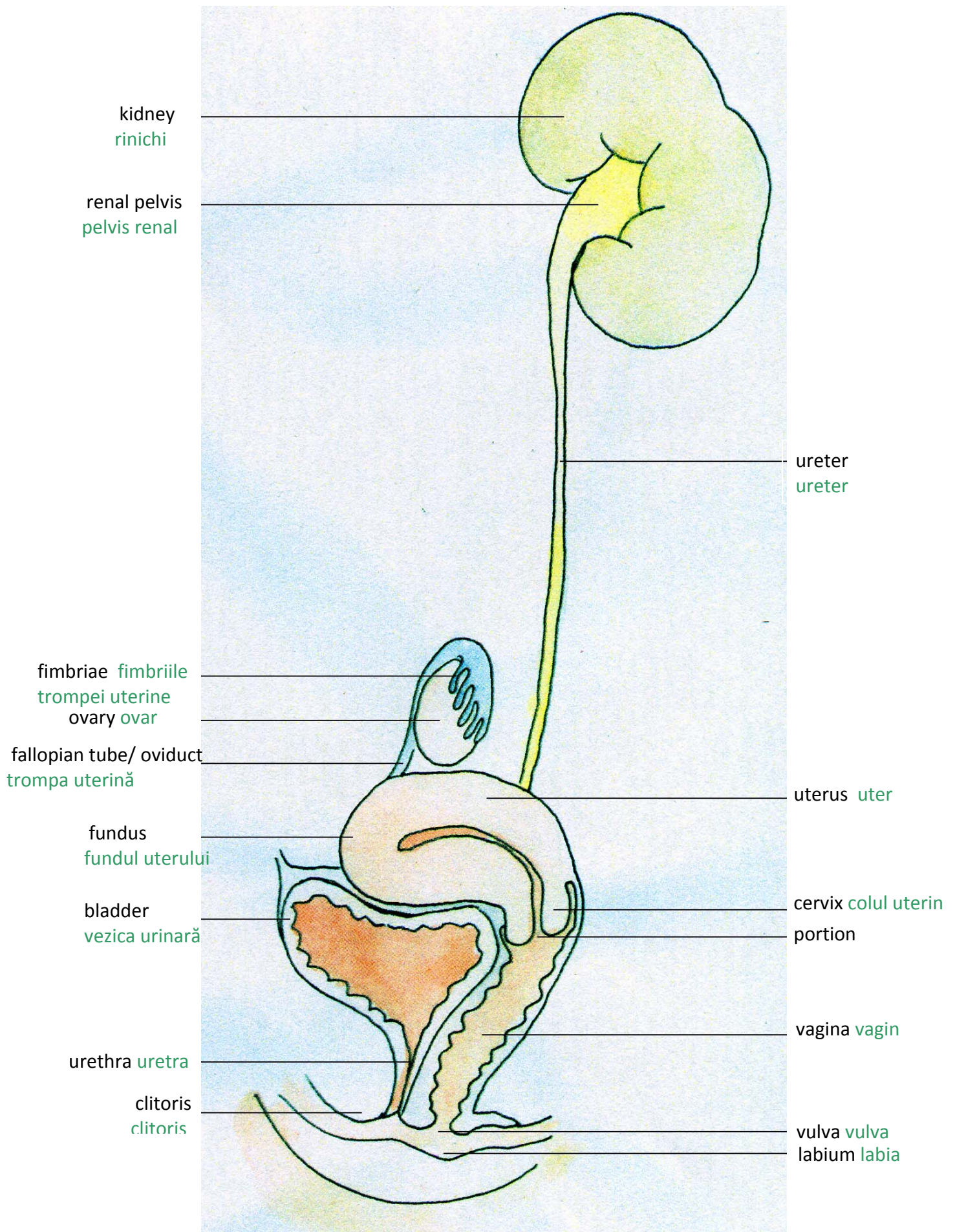

kidney
rinichi

renal pelvis
pelvis renal

median umbilical
ligament
ligamentul ombilical
medial

vas deferens
ductul deferent

penis
penisul

urethra
uretra

glans penis
glandul
penisului

foreskin
prepuț



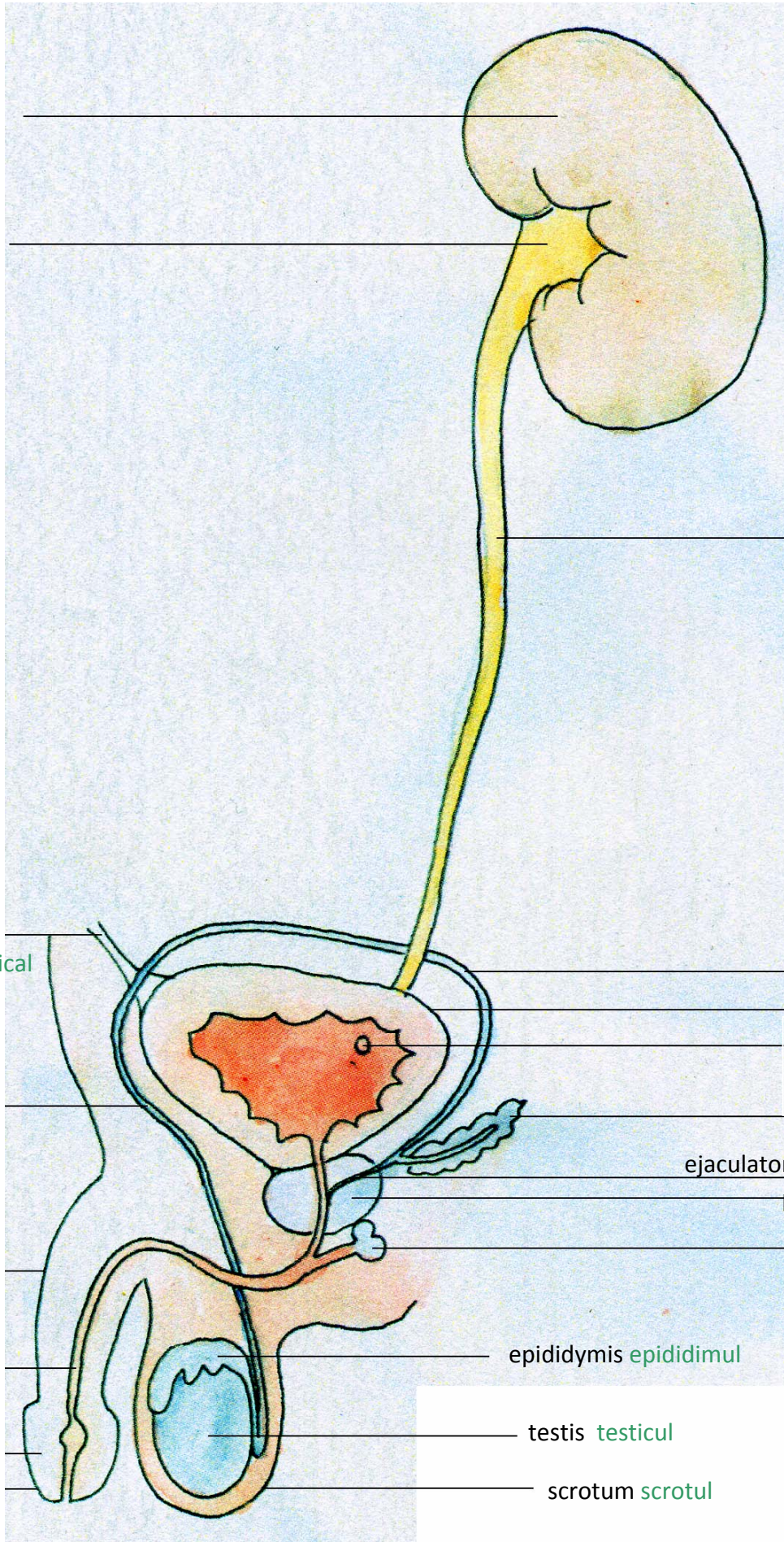

ureter
ureter

spermatic duct
cordonul spermatic

bladder
vezica urinară

ostium urethra
orificiul
ureteral

seminal vesicle
vesiculae seminaie

ejaculatory duct
canalul ejaculator

prostate gland
prostata

cowper's gland
glanda bulbouretral (a
lui Cowper)

epididymis
epididimul

testis
testicul

scrotum
scrotul



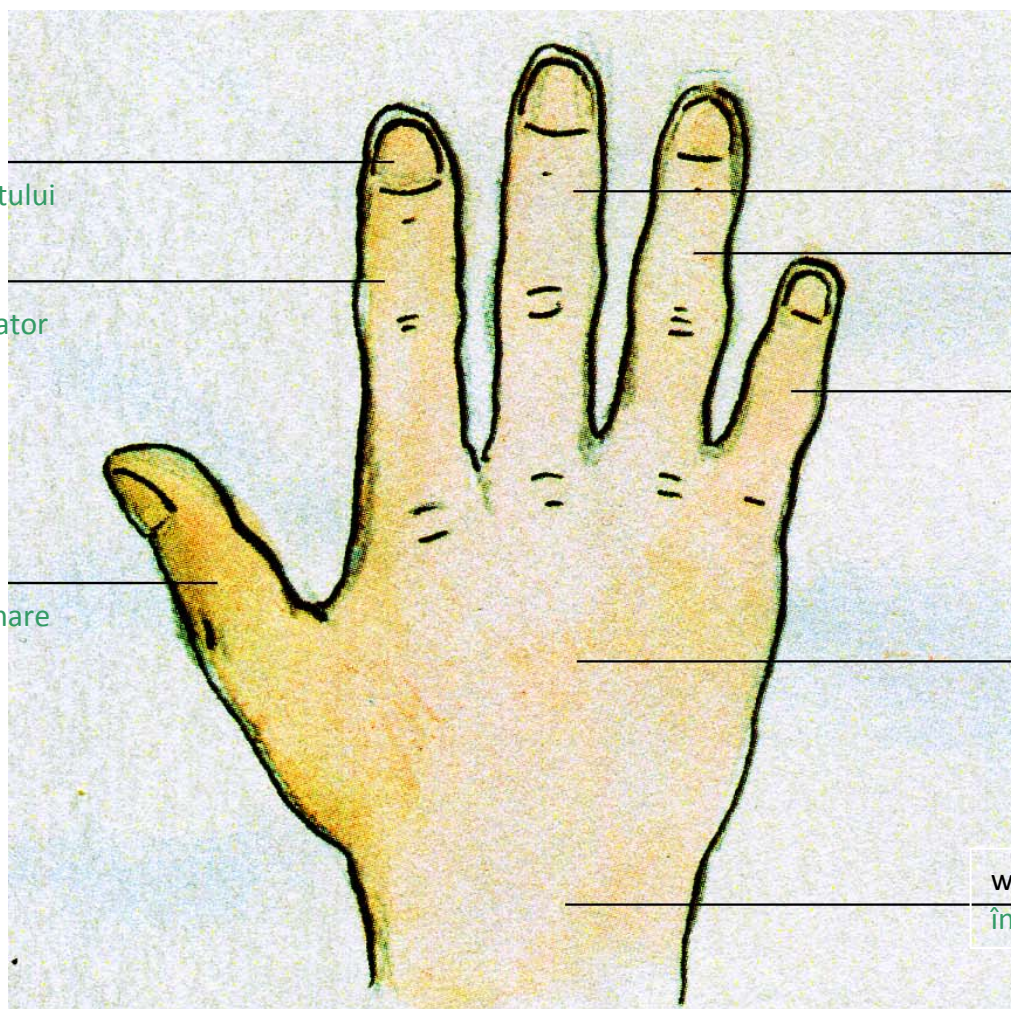

finger nail
unghia degetului

index finger
degetul indicator

thumb
police / degetul mare

middle finger
degetul mijlociu
/ medius

ring finger
degetul inelar

little finger/
pinky
degetul mic

back of the hand
dorsul mâinii

wrist
încheietura mâinii

the hand
mâna



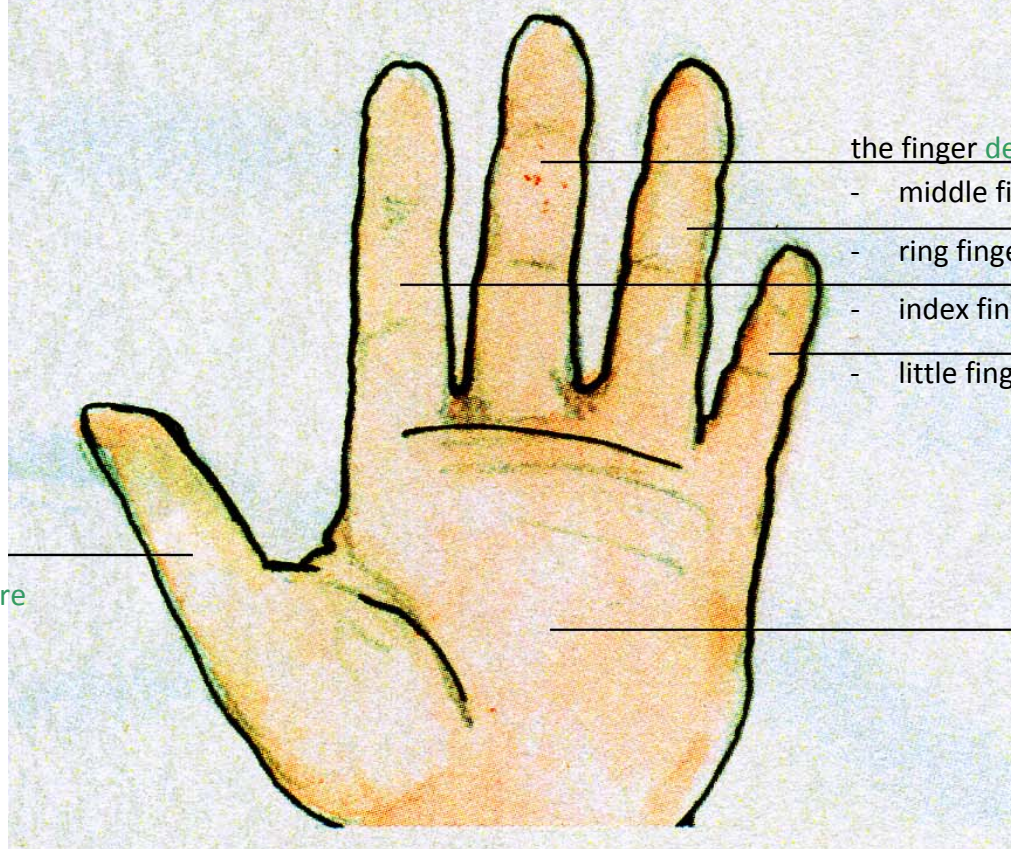

the finger degetele

- middle finger degetul mijlociu

- ring finger degetul inelar

- index finger degetul indicator

- little finger degetul mic

thumb
police / degetul mare

palm
palma