Het hart  
(caudal)

De aortaboog



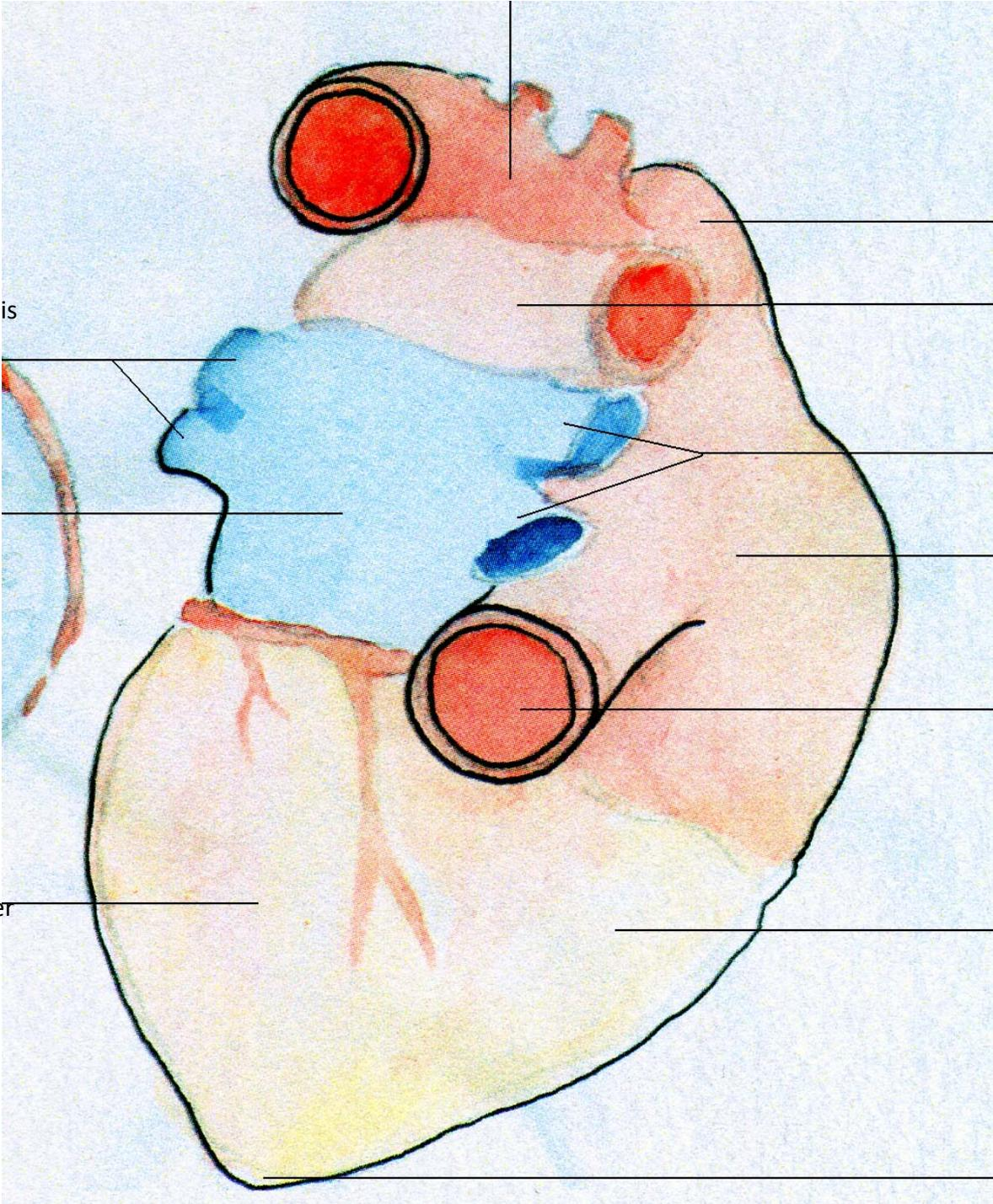

Vv. pulmonalis sinistrae

Atrium sinistrum/  
linker atrium

Ventriculus sinister/  
linker ventrikel

V. cava superior

A. pulmonalis dextra

Vv. pulmonales dextrae

Atrium dextrum/  
rechter atrium

V. cava inferior

Ventriculus dexter/  
rechter ventrikel

Apex cordis

- A. - de arterie
- Aa. - arterieën
- V. - ader
- Vv. - aderen
- Lig. - het ligamentum