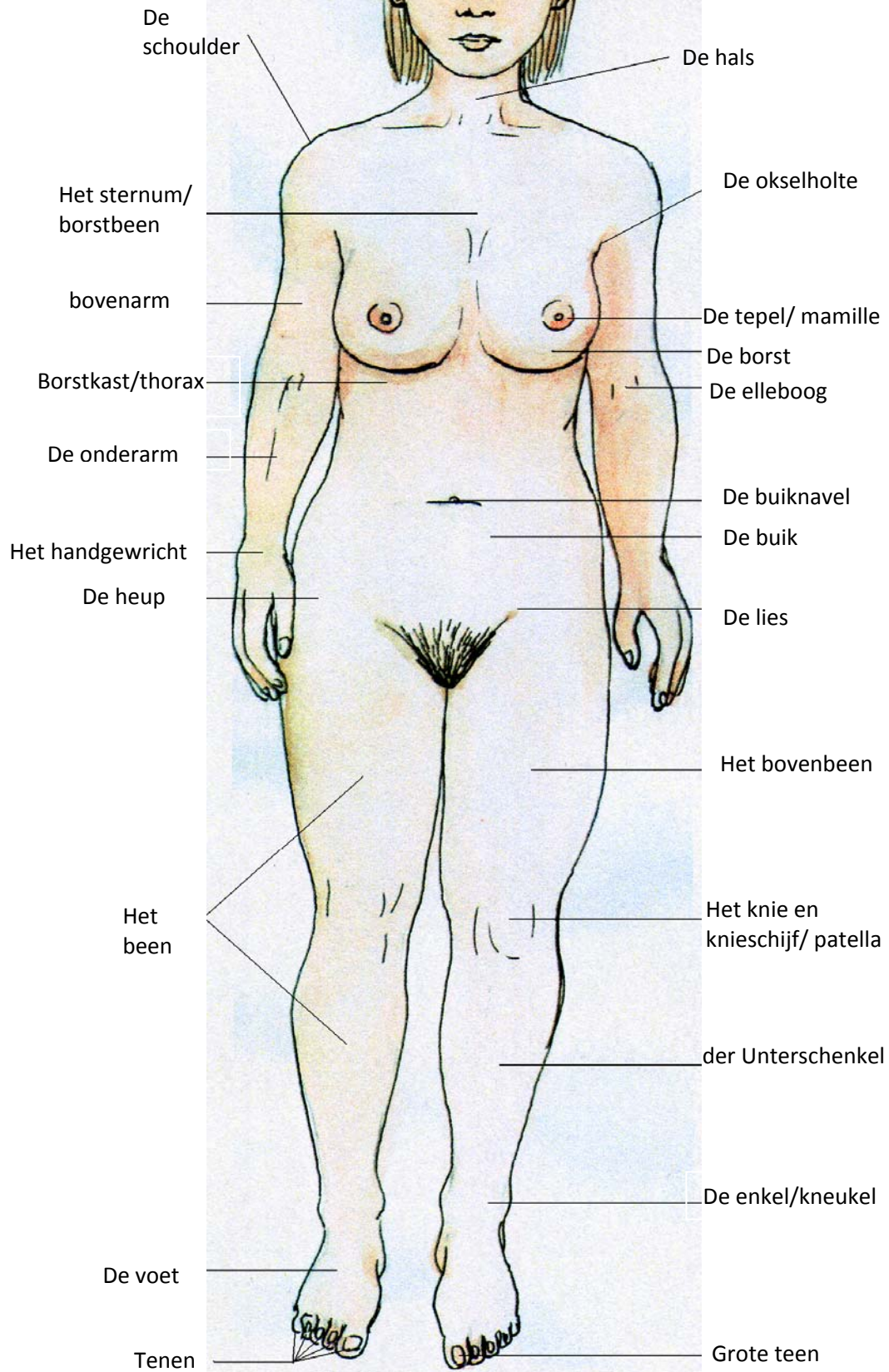
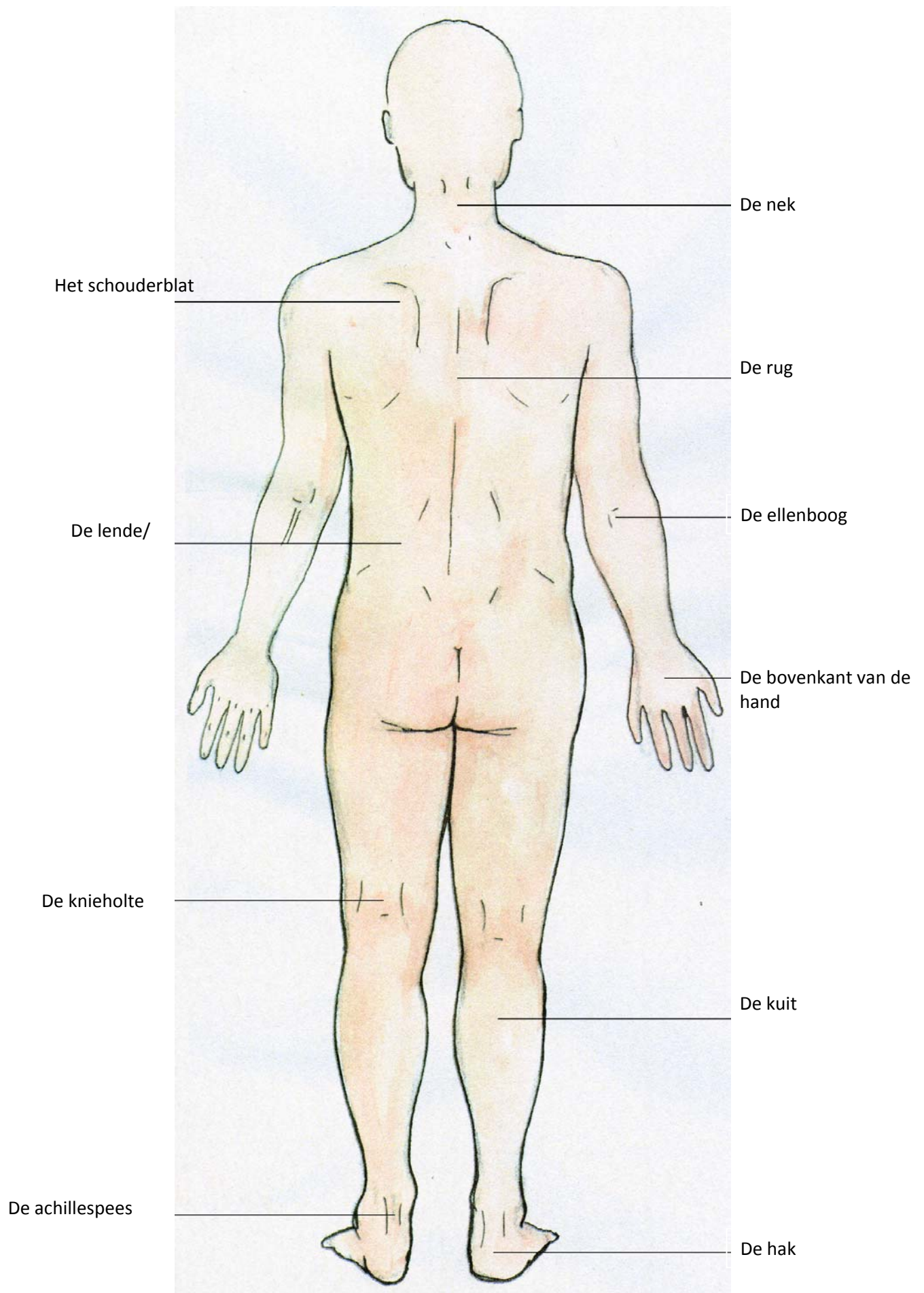








schildkraakbeen

schildklier

Trache/
luchtpijp

De long

1. Bovenste longlob
2. Middelste longlob
3. Onderste longlob

De lever

Het
pancreas/alvleesklier

1. hoofd
2. staart

Het duodenum

De dunne darm

Blinde darm

longapex

De esofagus/ slokdarm

bronchiën

Het hart

Het middenrif/
diafragma

De maag

De milt

De galblaas

Dikke darm

1. Colon ascendens
2. Colon transversum
3. Colon descendens
4. het caecum

Colon sigmoideum

Het
rectum/endeldarm



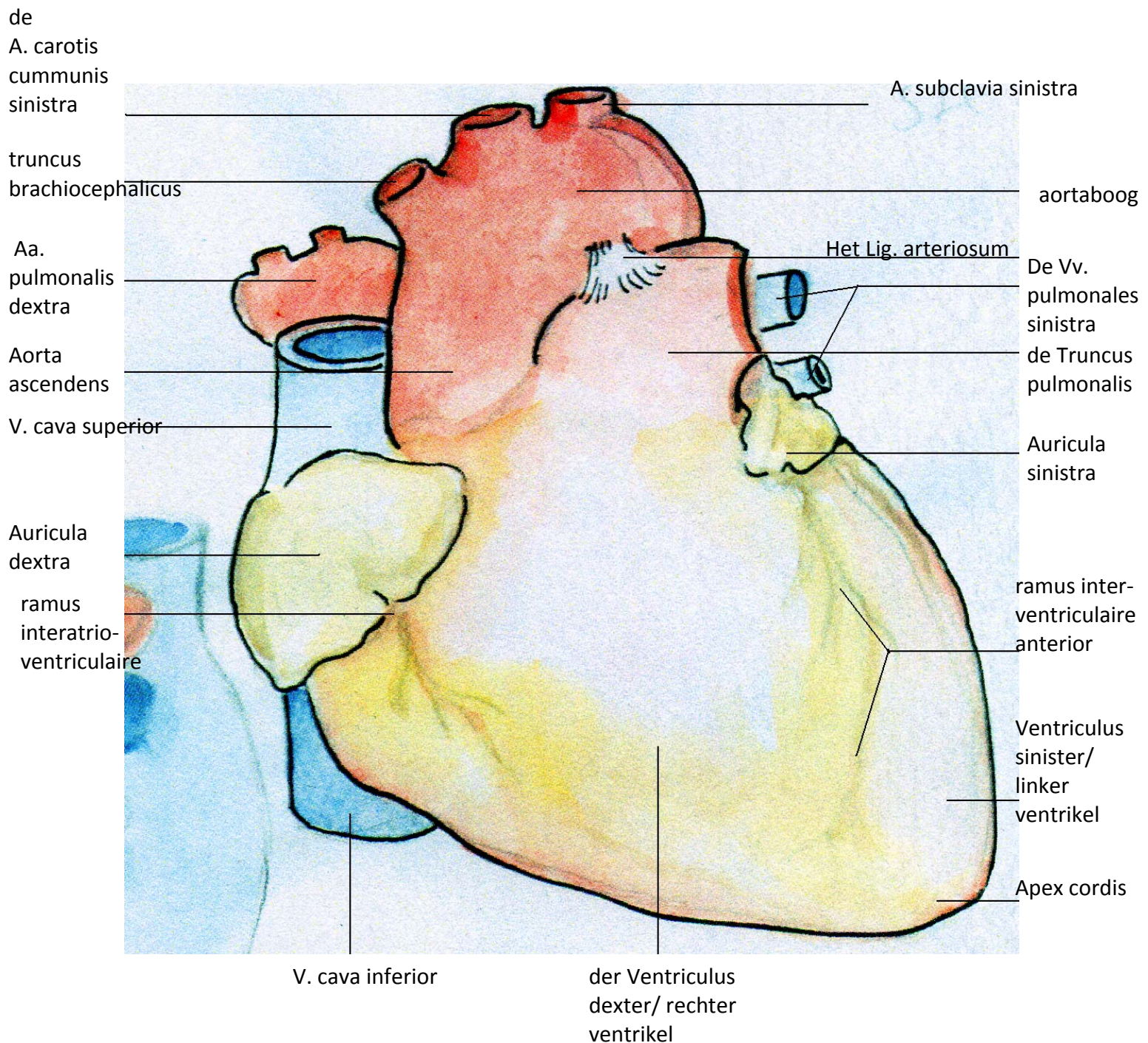

A.	-	arterie
Aa.	-	de arterieën
V.	-	ader
Vv.	-	aderen
Lig.	-	het ligamentum

Het hart
(caudal)

De aortaboog



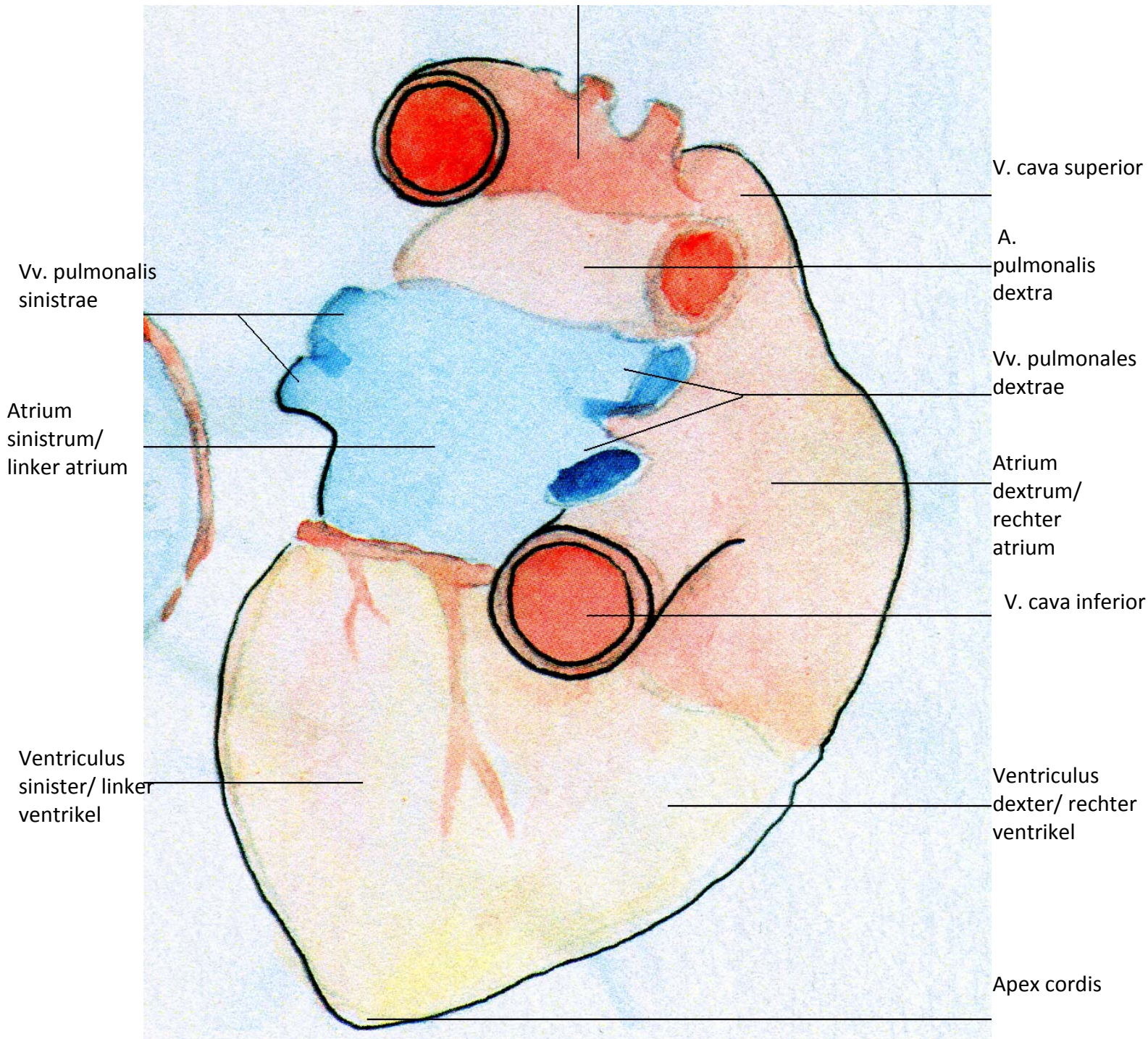

A.	-	de arterie
Aa.	-	arterieën
V.	-	ader
Vv.	-	aderen
Lig.	-	het ligamentum

Het hart
(posterior)

Linker
Halsslagader/
A. carotis
cummunis
die A.
subclavia
sinistra

A.
pulmonalis
sinistra

Vv. pulmonales
sinistrae

Linker
atrium

Ventriculus
sinister/linker
ventrikel

Truncus
brachiocephalicus

aortaboog

V. cava superior

Longslagader/
A.
pulmonalis
dextra

Vv. pulmona
dextrae

Rechter
atrium

V. cava inferior

Sinus coronarius

A.	-	aterie
Aa.	-	arterieën (pl.)
V.	-	ader
Vv.	-	aderen
Lig.	-	het ligamentum

Pulmonal klep

1. Valvula semi-lunaris anterior
2. Valvula semi-lunaris sinistra
3. Valvula semi-lunaris dextra

Aorta klep

2. Valvula semi-lunaris sinistra
3. Valvula semi-lunaris dextra
4. Valvula semi-lunaris posterior

Linker
kransslagader/
A. coronaria
sinister

Mitral klep

1. Cuspis anterior
2. Cuspis posterior

Rechter
kransslagader/
A. coronaria
dexter

Tricuspidal klep

1. Cuspis anterior
2. Cuspis posterior
3. Cuspis septalis

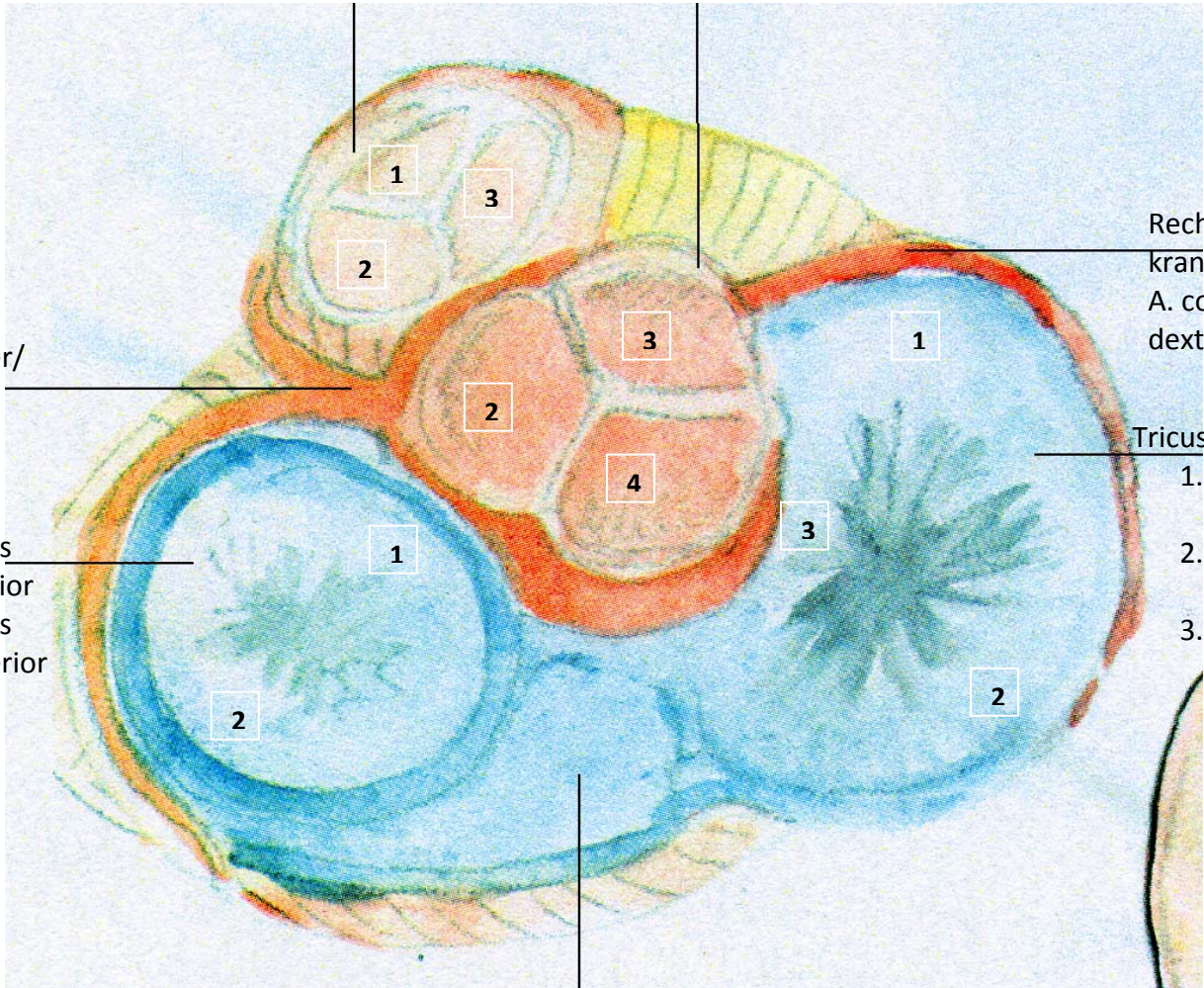

de Sinus
coronarius

Het hart
(kamervlak)

De lever van ventraal

area nuda



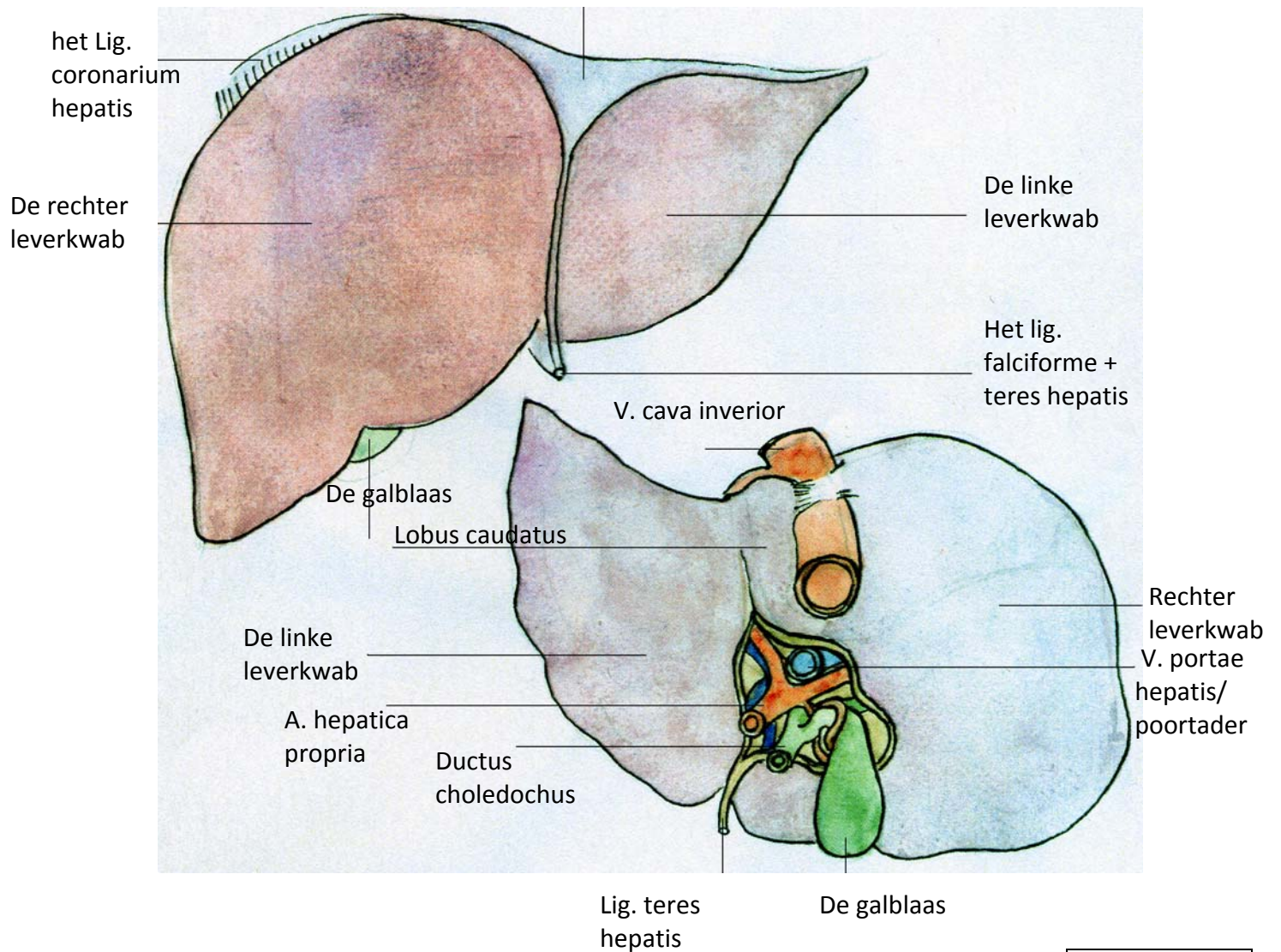

lever van caudaal



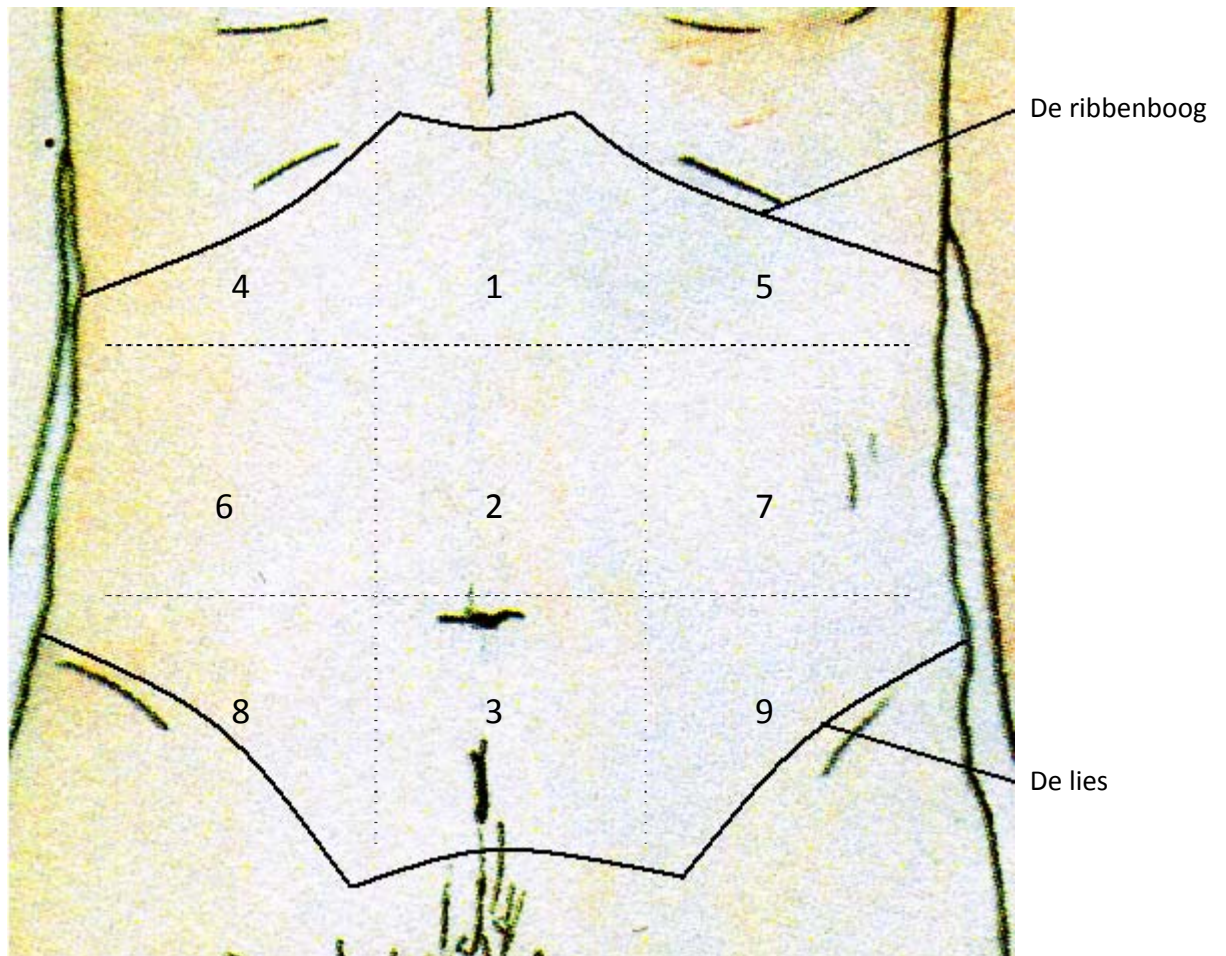

- 1 het epigastrium
- 2 regio umbilicalis/ navelregio
- 3 het hypogastrium/ de onderbuik
- 4+5 rechter + linker hypochondrium
- 6+7 rechter + linker flank
- 8+9 rechter/linker inguinal regio

De
slokdarm/esofagus

- Pars
thoracalis

- Pars
abdominalis

kardia

De kleine curvatuur

Maagportie/p
pylorus

die Plicae gastricae
(pl.)

Het middenrif

De maag

- de fundus

- maagcorpmus

Grote curvatur

- maagantrum







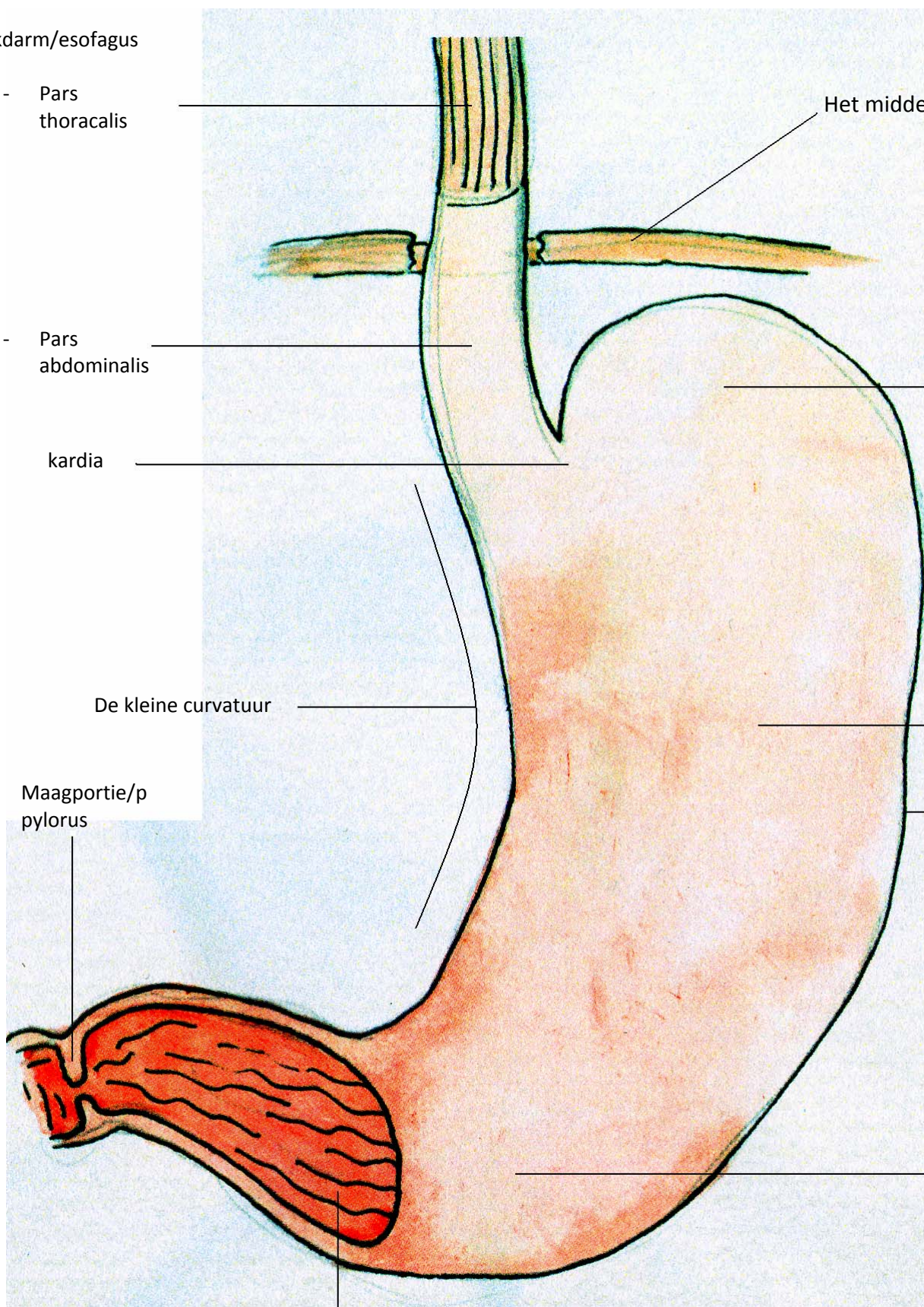

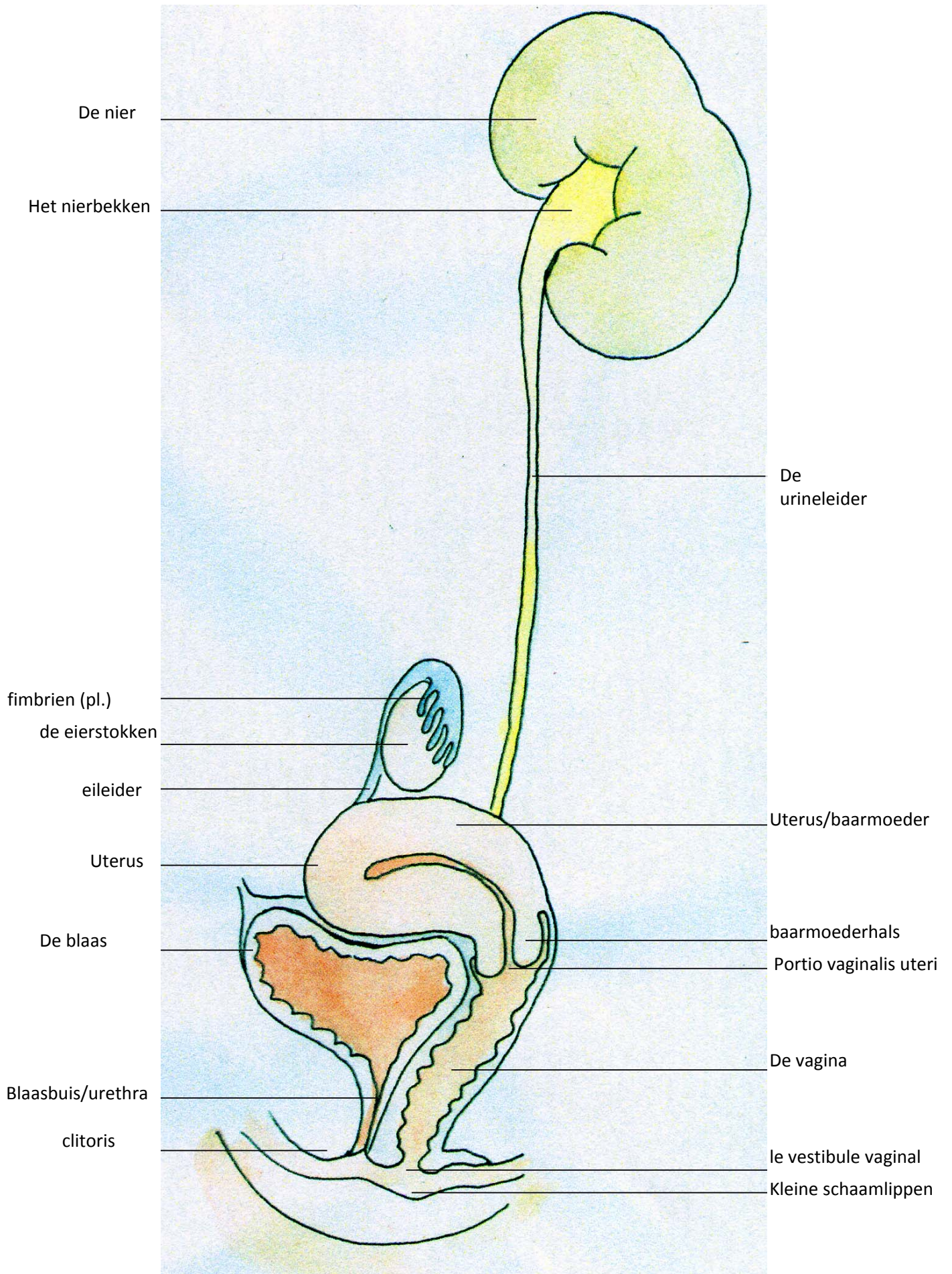

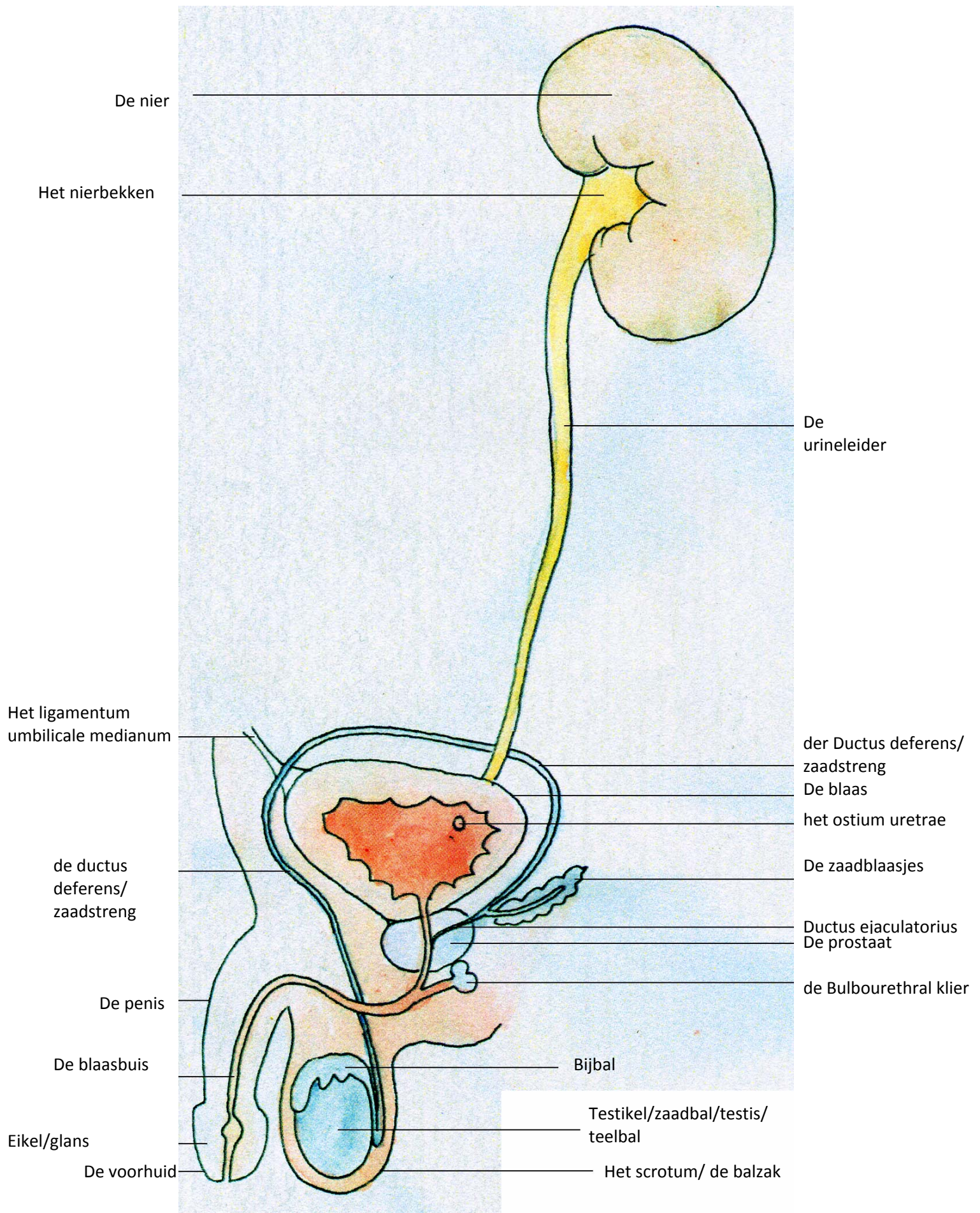

De vingernagel

De wijsvinger

De duim

De Hand

De middelvinger

De ringvinger

De kleine vinger

De achterkant van
de hand

De pols

De vingers

- De middelvinger

- De ringvinger

- De wijsvinger

- De kleine vinger

De duim

De handpalm/ de
binnenvlakte van de
hand