Il corpo  
(di dietro)





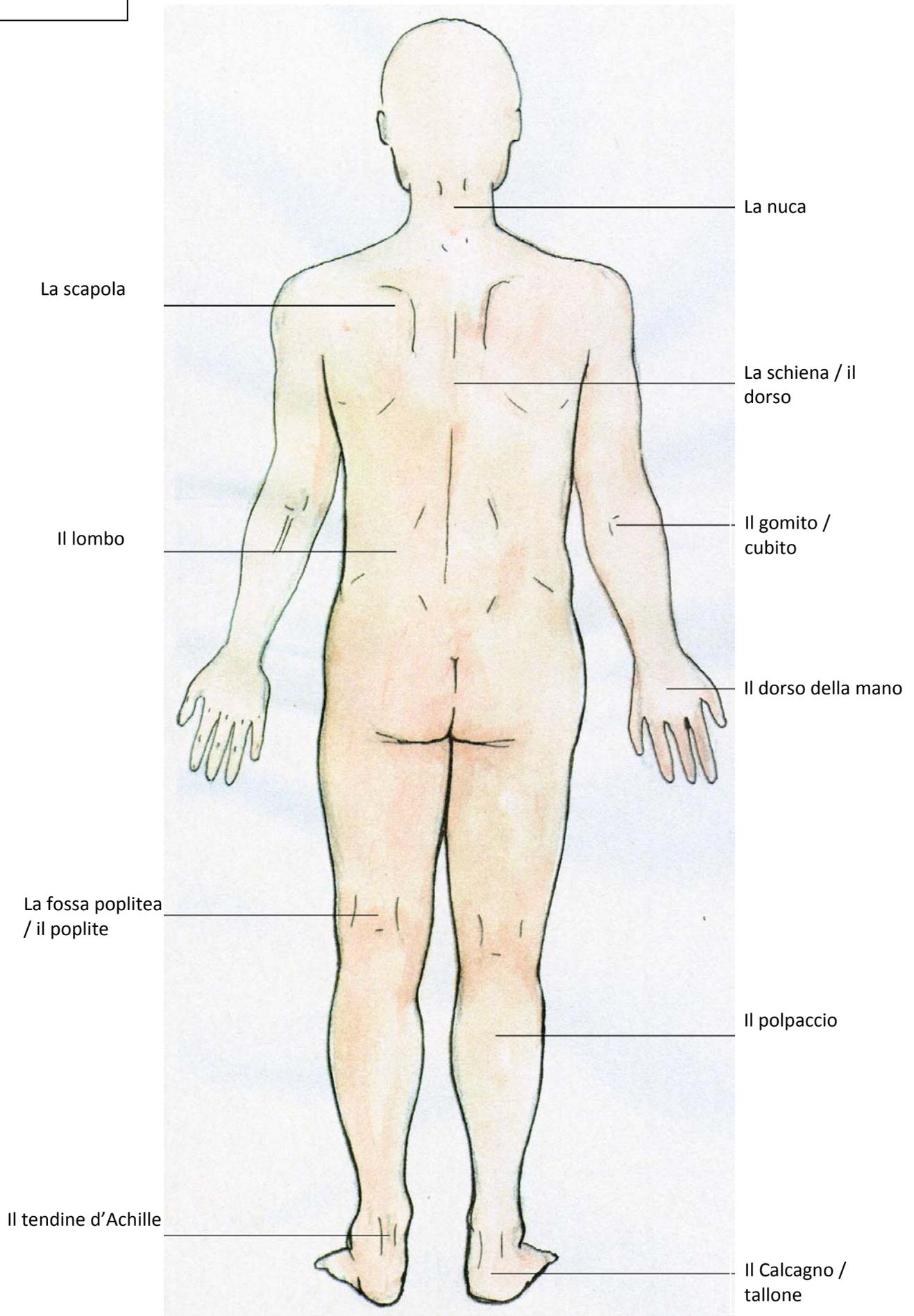

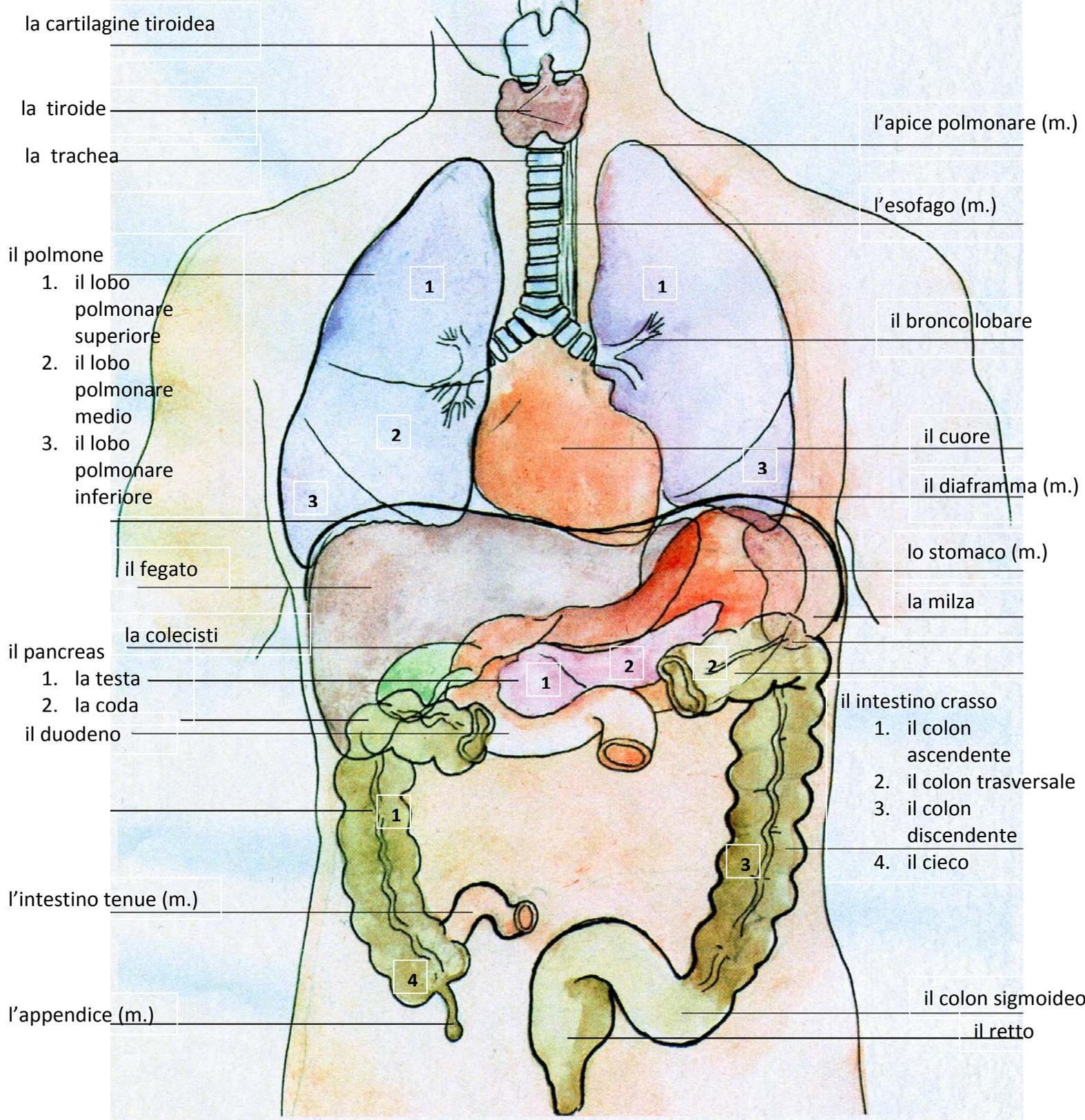

la cartilagine tiroidea

la tiroide

la trachea

il polmone

- 1. il lobo polmonare superiore
- 2. il lobo polmonare medio
- 3. il lobo polmonare inferiore

il fegato

il pancreas

- 1. la testa
- 2. la coda

il duodeno

l'intestino tenue (m.)

l'appendice (m.)

l'apice polmonare (m.)

l'esofago (m.)

il bronco lobare

il cuore

il diaframma (m.)

lo stomaco (m.)

la milza

il intestino crasso

- 1. il colon ascendente
- 2. il colon trasversale
- 3. il colon discendente
- 4. il cieco

il colon sigmoideo

il retto

Il cuore  
(anteriore)



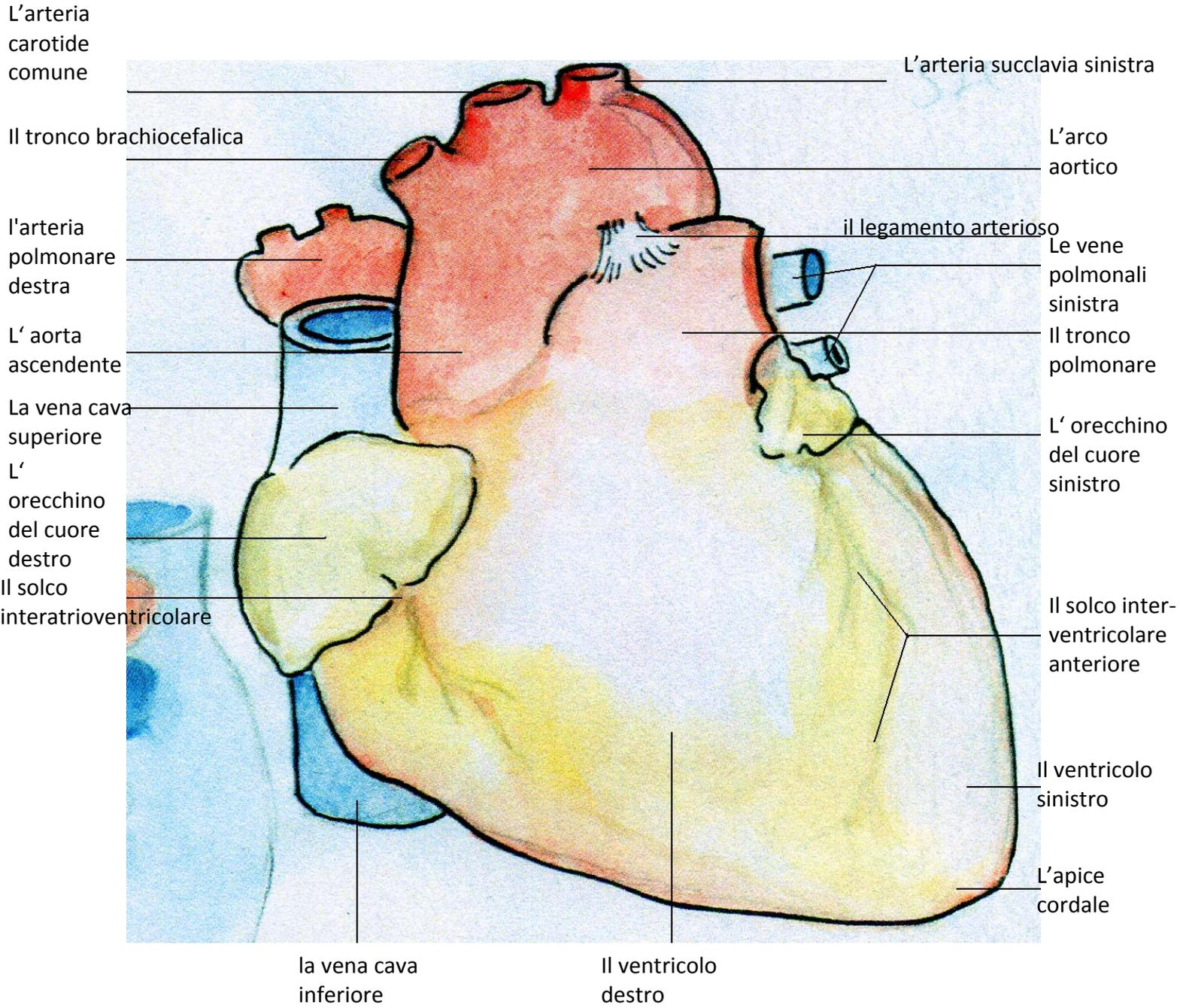

Il cuore  
(posteriore)

L'arteria  
carotide  
comune  
sinistra

L'arteria  
succlavia  
sinistra

l'arteria  
polmonare  
sinistra

Le vene  
polmonali  
sinistra

L'atrio  
sinistro (m.)

Il ventricolo  
sinistro

Il tronco brachiocefalica

L'arco  
aortico

La vena cava  
superiore

l'arteria  
polmonare  
destra

Le vene  
polmonali  
destra

L'atrio  
destro (m.)

la vena cava  
inferiore

il seno  
coronarico



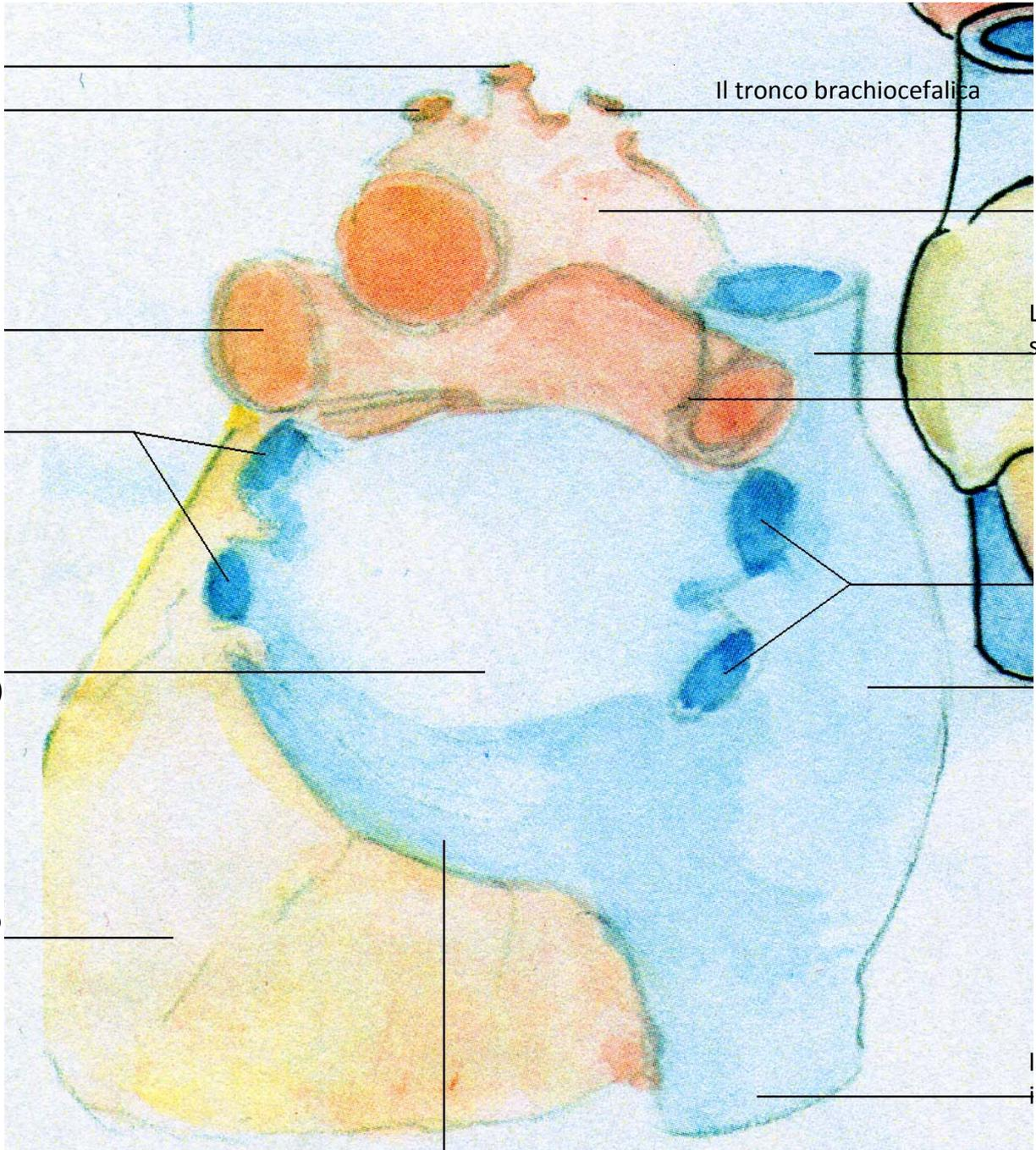

Il cuore  
(caudale)

L'arco aortico



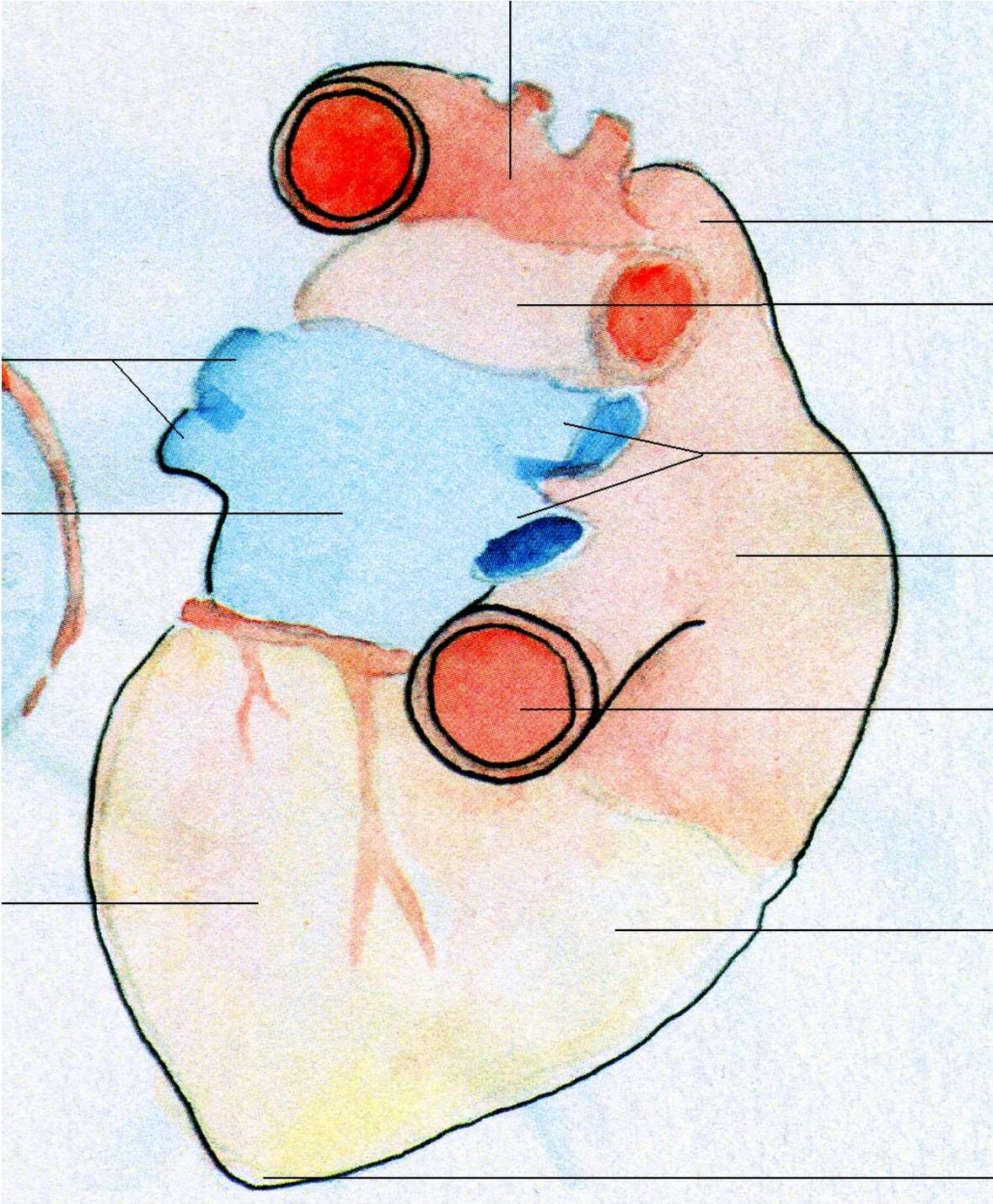

La vena cava superiore

L'arteria polmonale destra

Le vene polmonali destra

L'atrio destro (m.)

La vena cava inferiore

Il ventricolo destro

La punta del cuore/ l'apice cordale

Le vene polmonali sinistra

L'atrio sinistro (m.)

Il ventricolo sinistro

La valvola polmonare

1. Valvola semilunare anteriore
2. Valvola semilunare sinistra
3. Valvola semilunare destra

La valvola aortica

2. Valvola semilunare sinistra
3. Valvola semilunare destra
4. Valvola semilunare posteriore



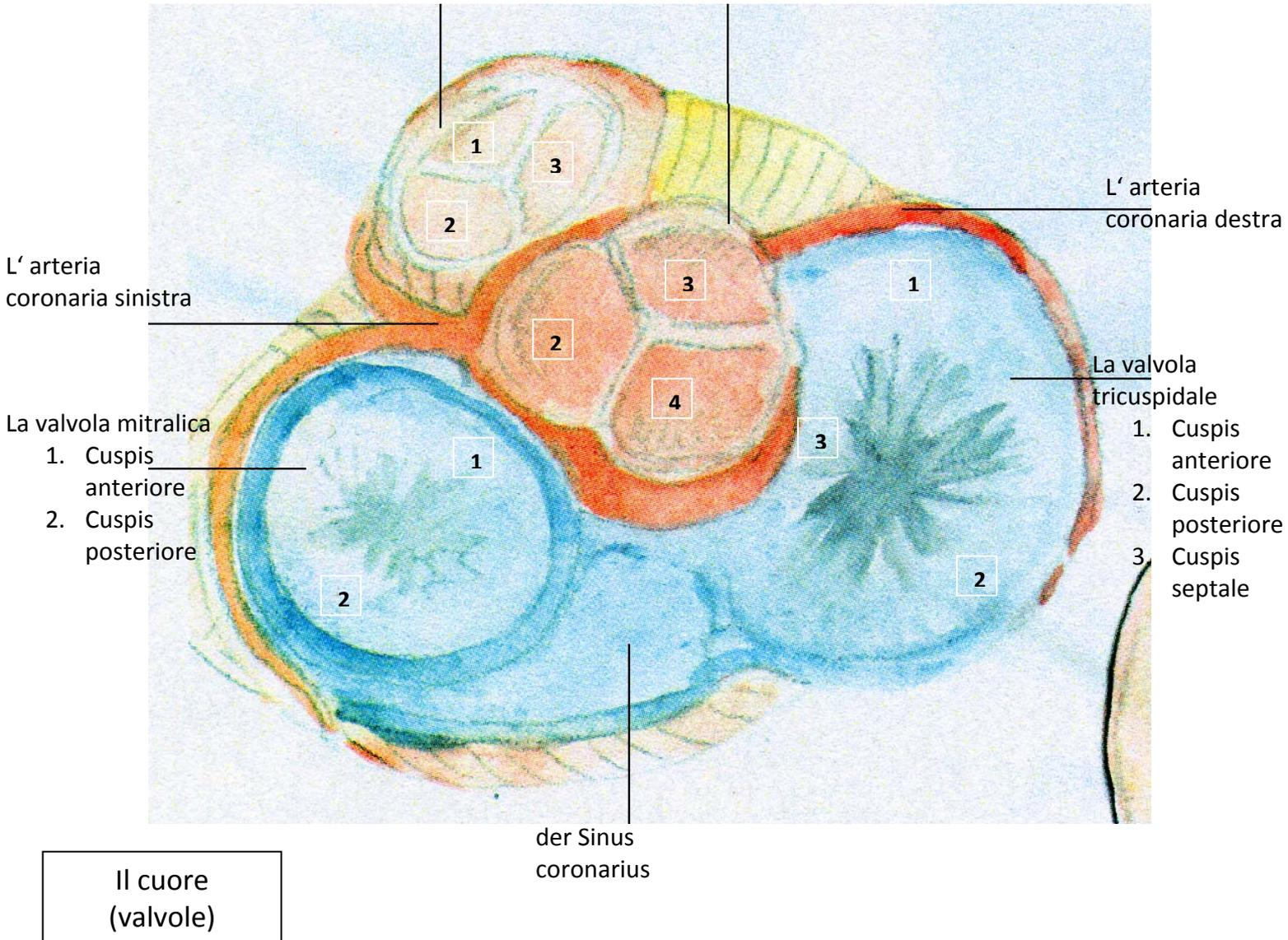

Il fegato da ventrale

L'Area nuda



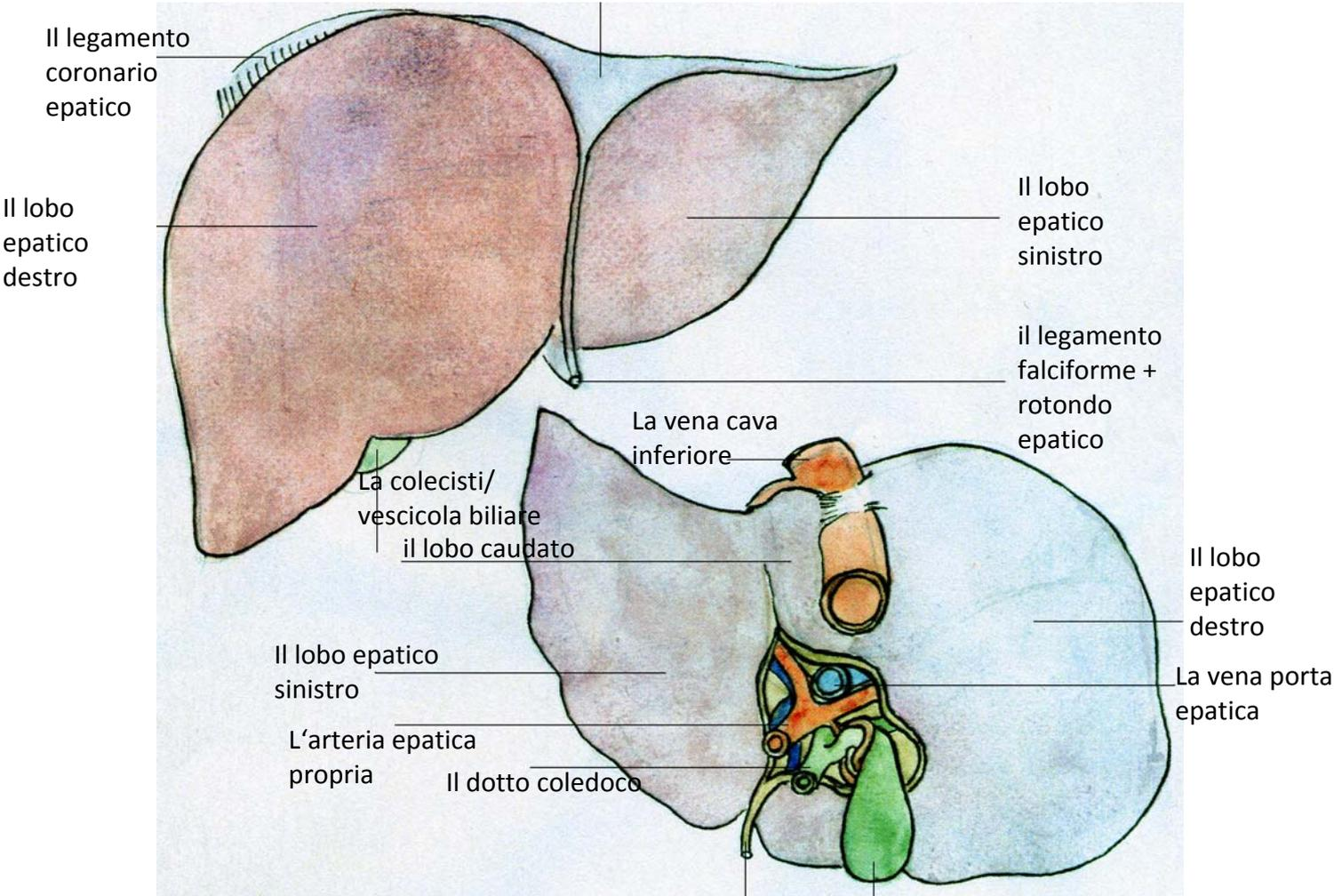

Il legamento coronario epatico

Il lobo epatico destro

Il lobo epatico sinistro

il legamento falciforme + rotondo epatico

La colecisti/vescicola biliare  
il lobo caudato

La vena cava inferiore

Il lobo epatico destro

Il lobo epatico sinistro

La vena porta epatica

L'arteria epatica propria

Il dotto coledoco

Il legamento rotondo epatico

La colecisti/vescicola biliare

Il fegato da caudale



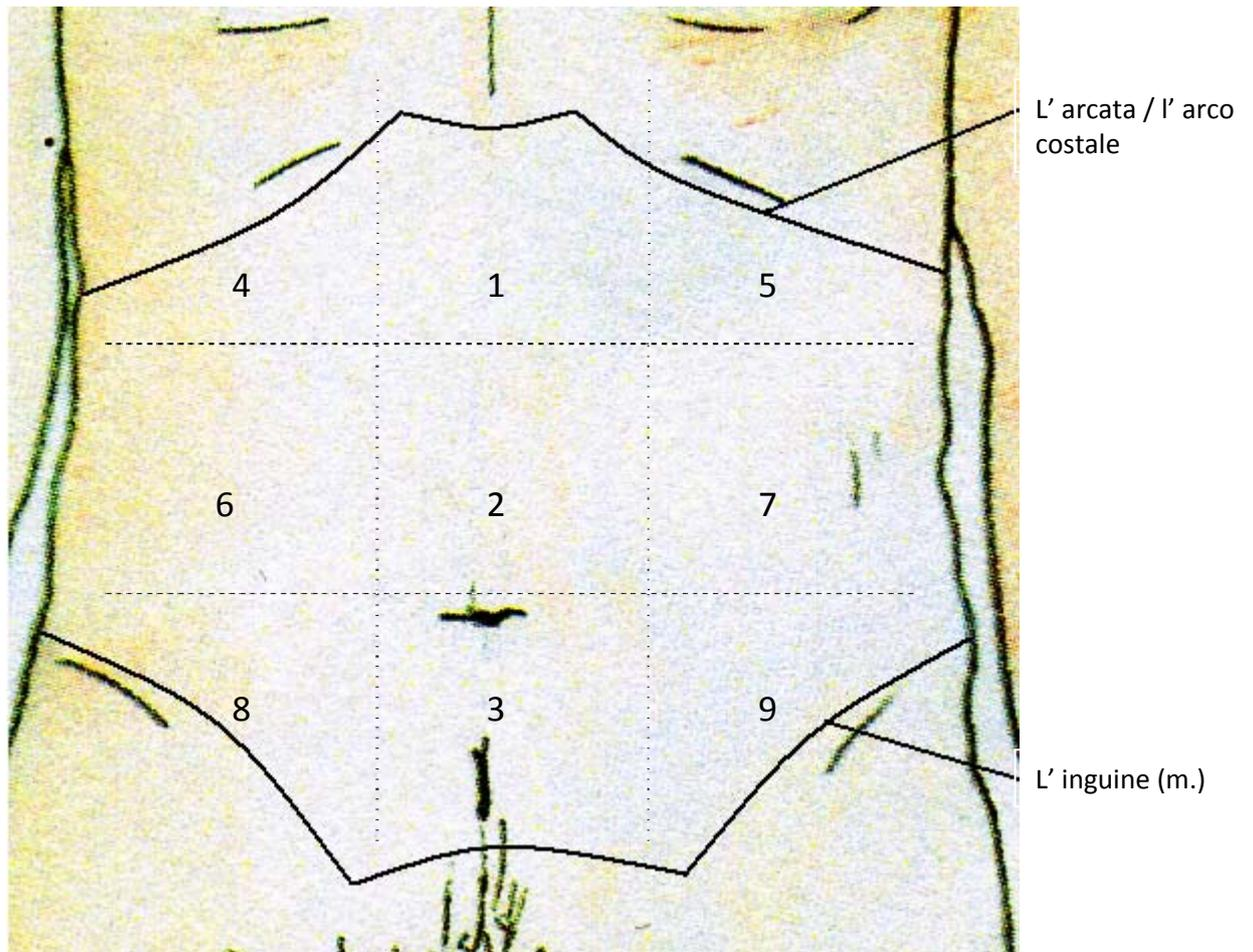

- 1 l'epigastrio (m.)
- 2 la regione ombelicale
- 3 l'ipogastrio (m.)
- 4+5 l'ipocondrio (m.) destro e sinistro
- 6+7 il fianco destro e sinistro
- 8+9 la regione inguinale destra e sinistra-



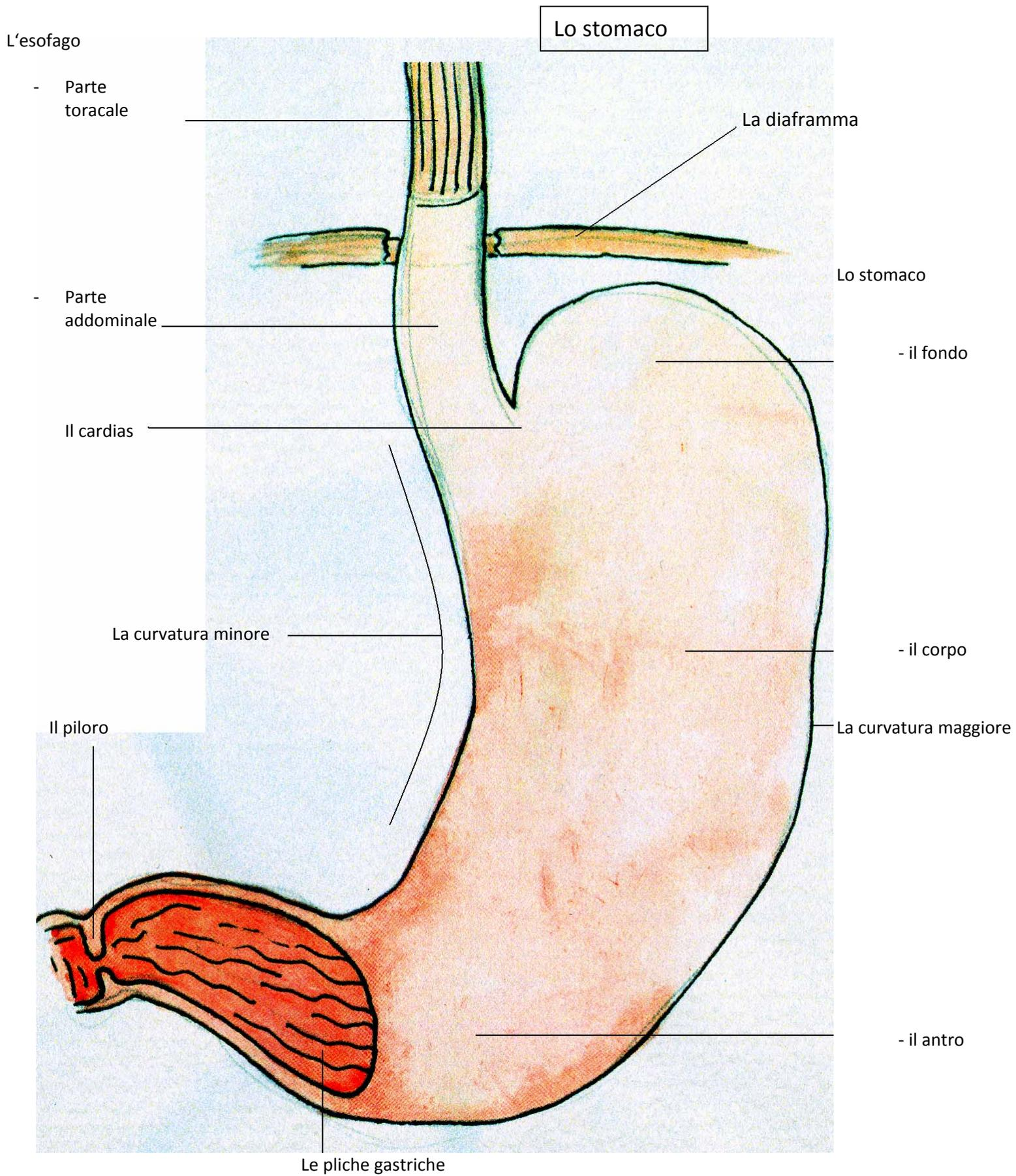

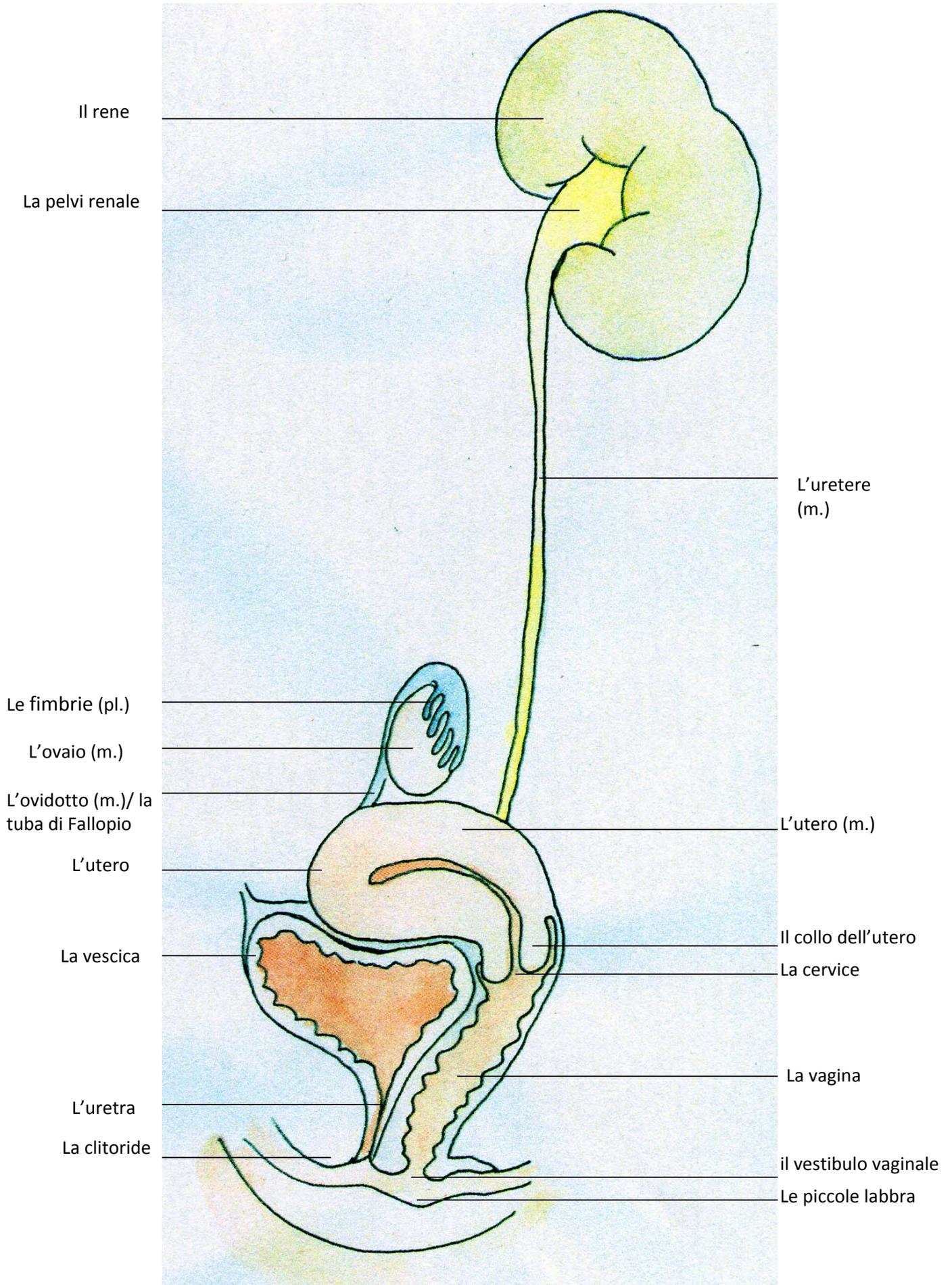

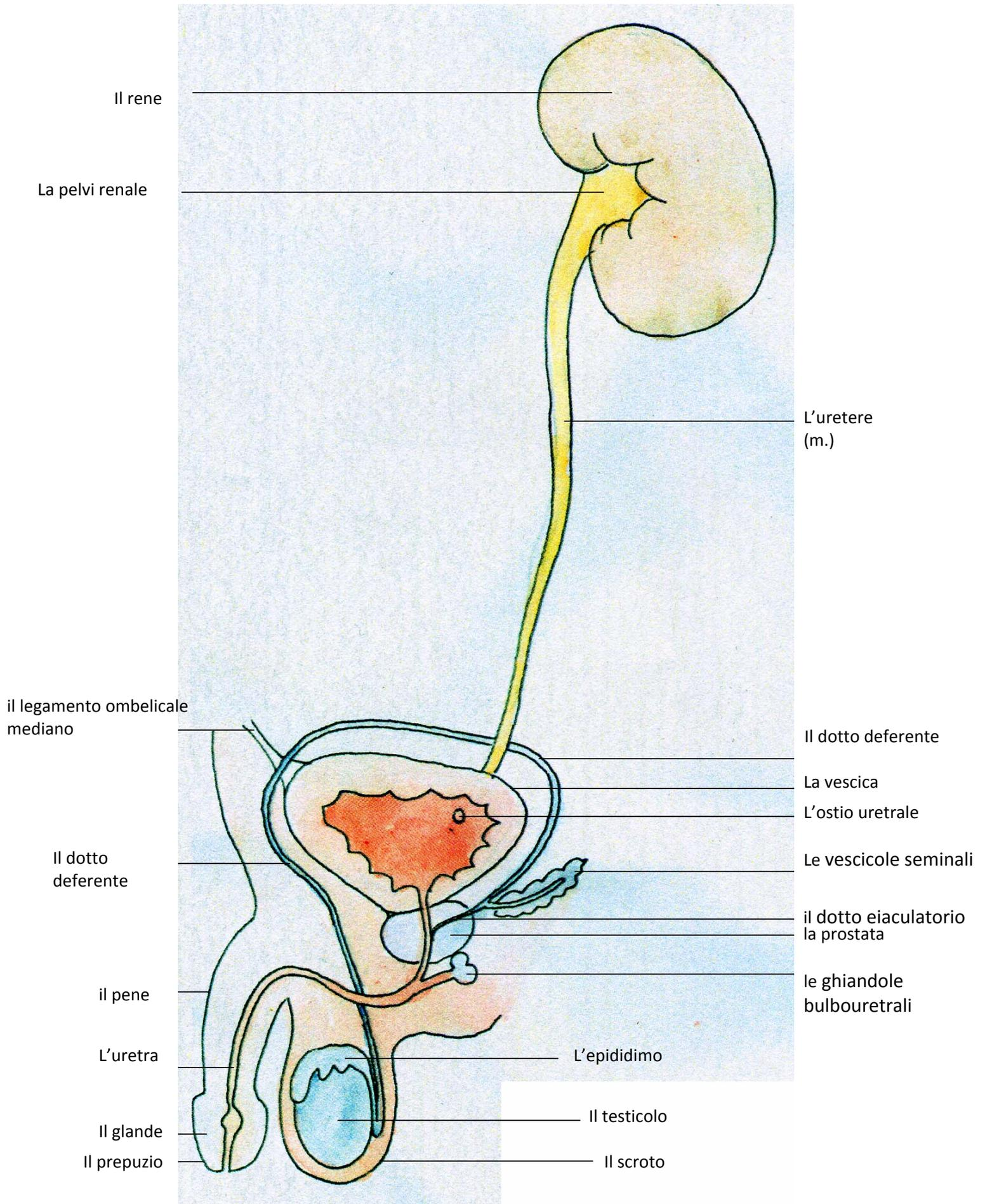

La unghia  
L'indice (m.)

Il pollice

La mano



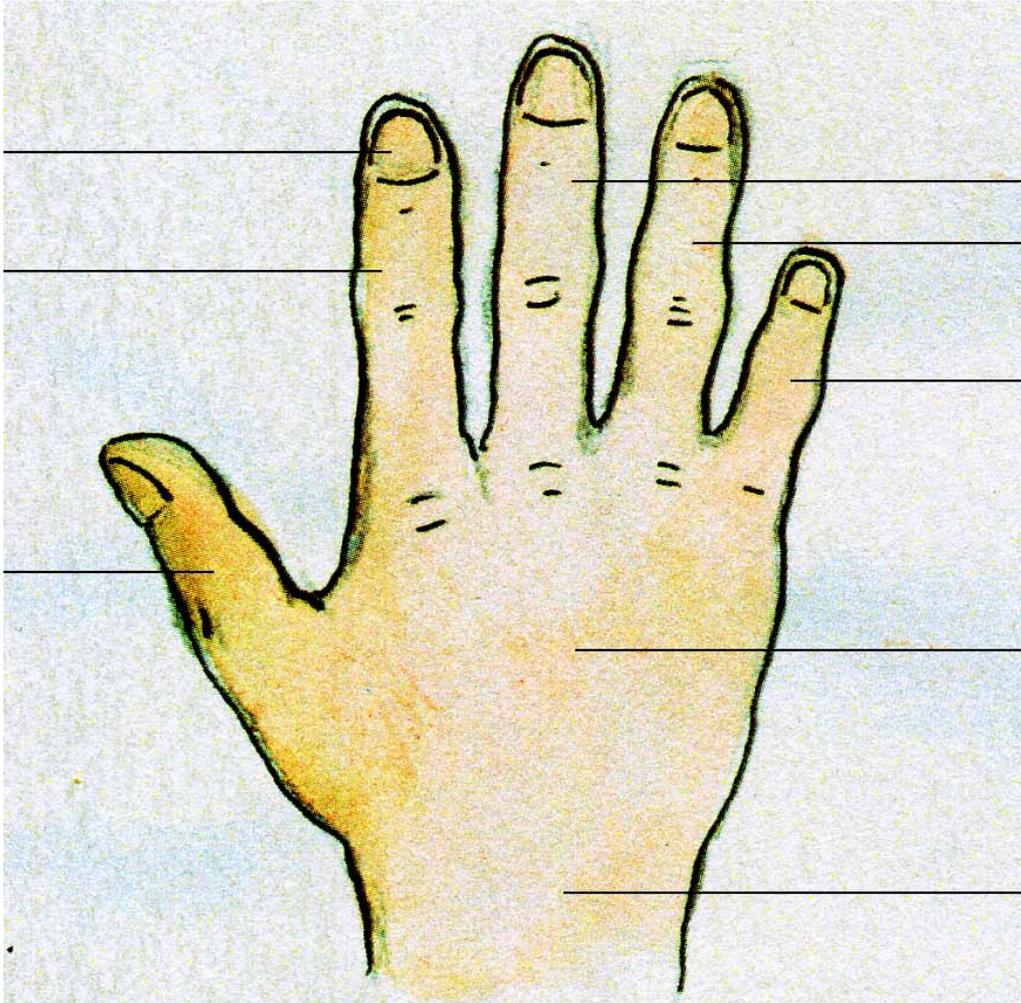

Il dito medio  
L'anulare (m.)  
Il mignolo  
Il dorso della mano  
Il polso

Il pollice



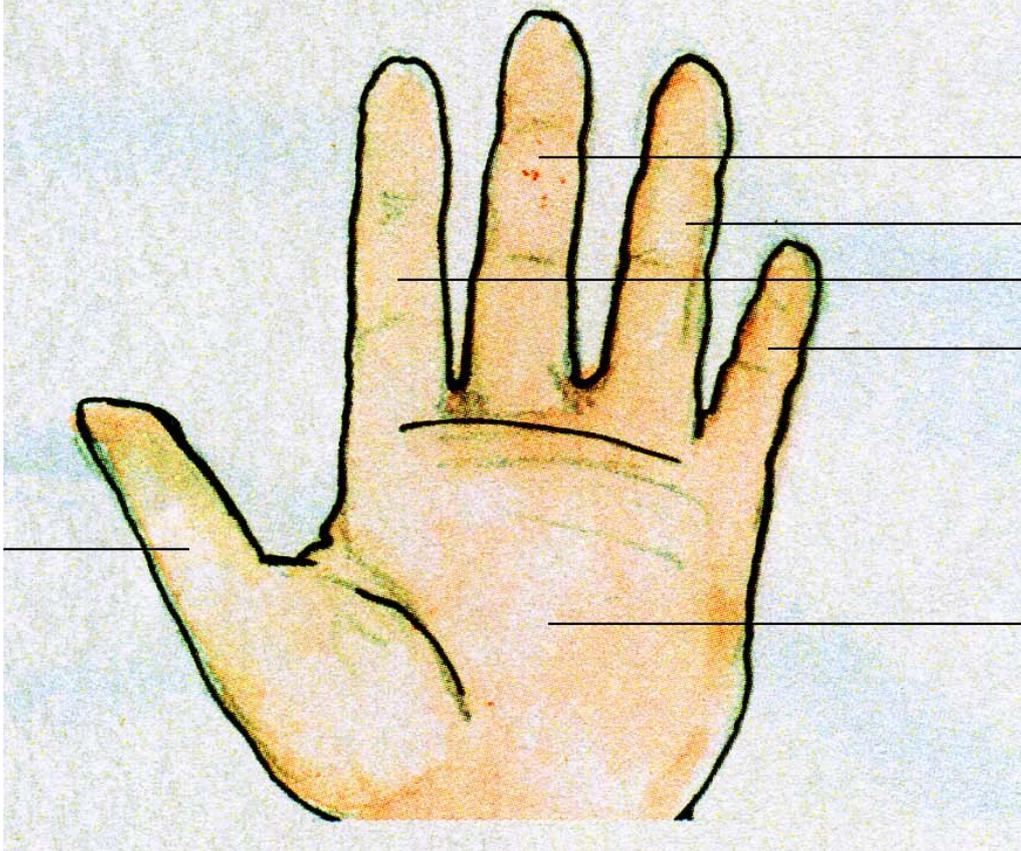

Il dito / le dita (pl.)  
- Il dito medio  
- L'anulare (m.)  
- L'indice (m.)  
- Il mignolo  
Il palmo della mano