

le front

la pupille

l'iris (f.)

la joue

le nez

le menton

les cheveux

le sourcil

la paupière

les cils (mpl.)

l'oreille (f.)

les lèvres (f.)

- supérieure

- inférieure





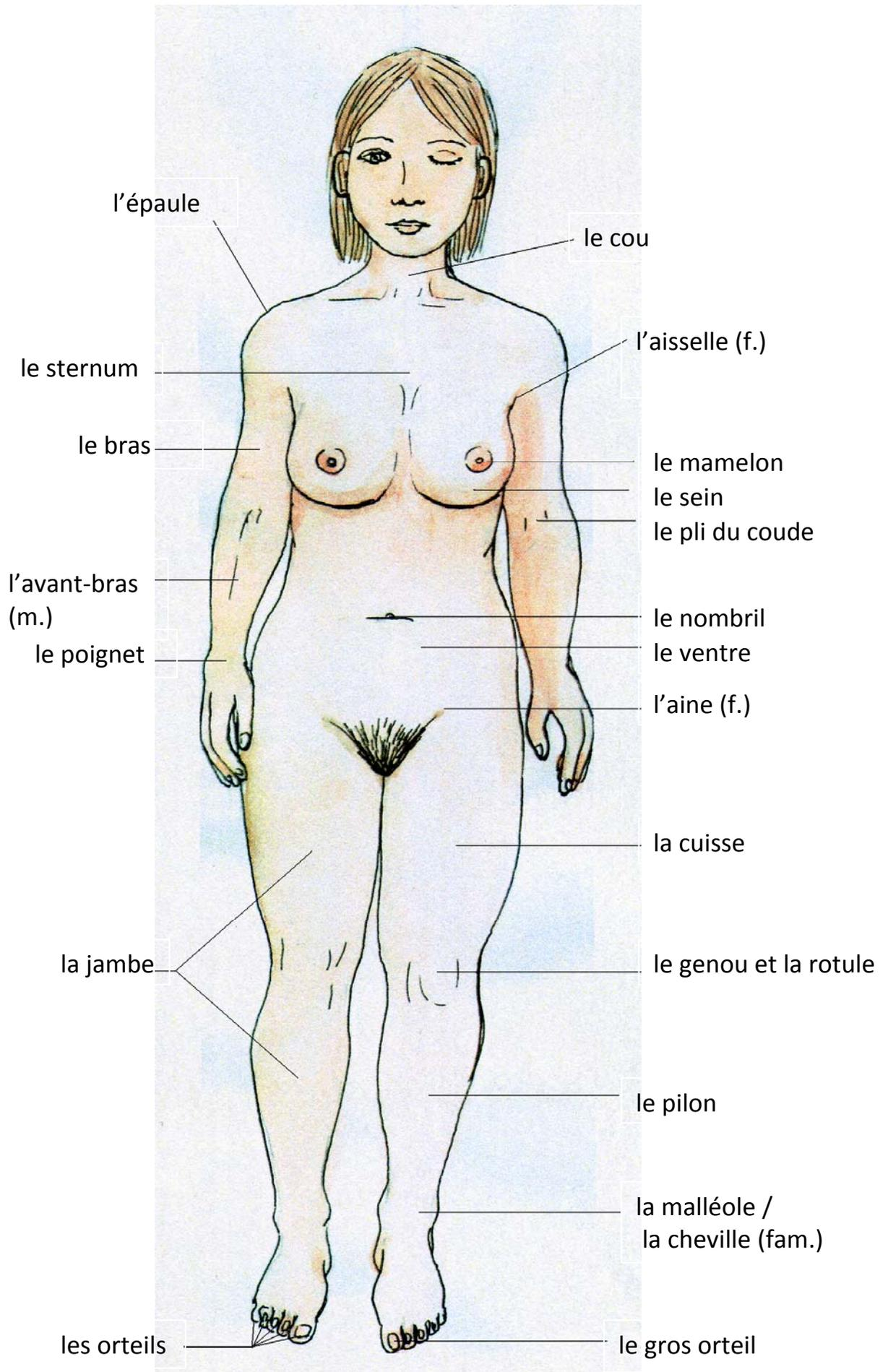

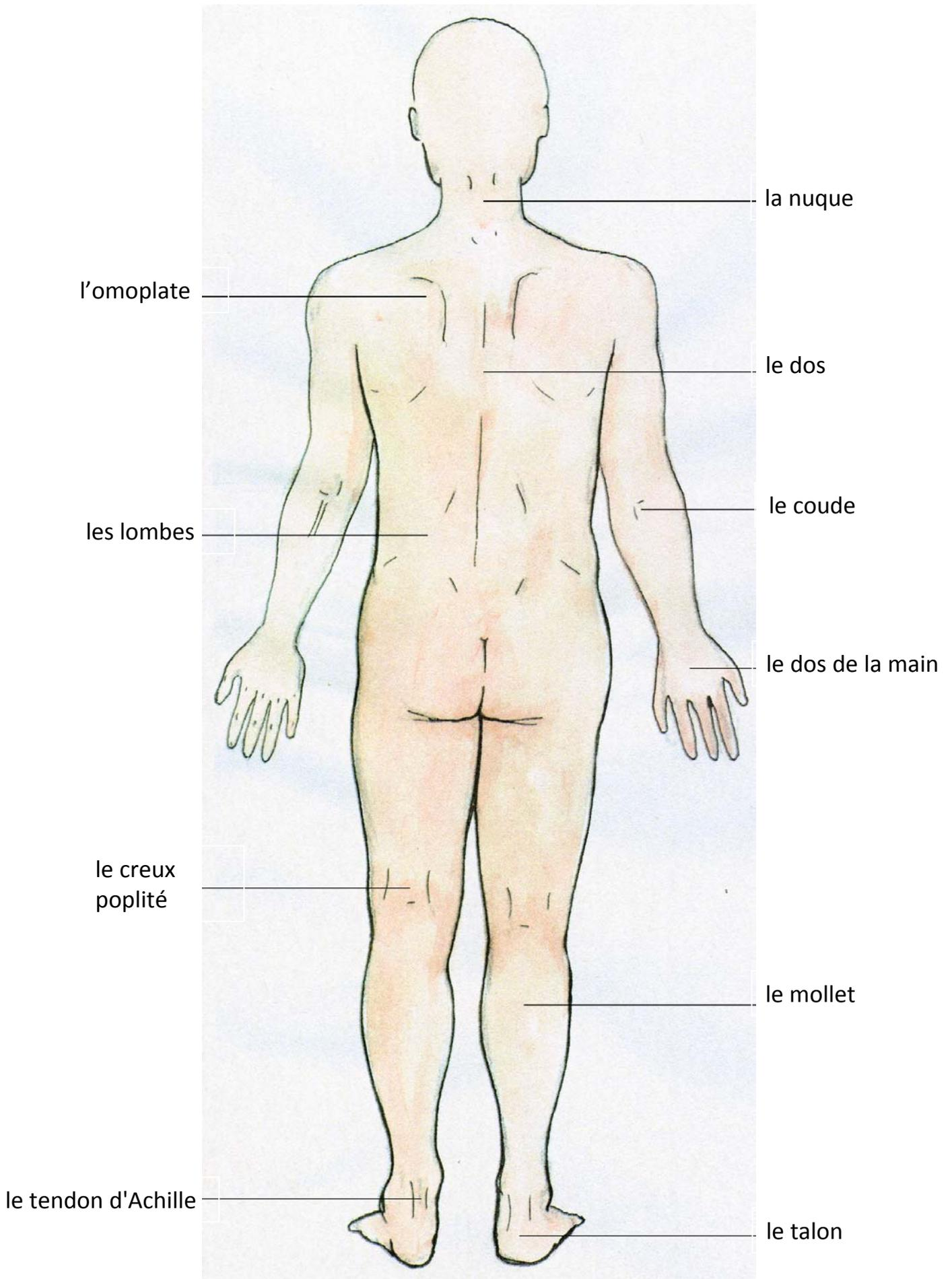

le cartilage thyroïde

la thyroïde

la trachée

le poumon

1. le lobe pulmonaire supérieur
2. le lobe pulmonaire moyen
3. le lobe pulmonaire inférieur

le foie

la vésicule biliaire
le pancréas

1. la tête
2. la queue

le duodéum

l'intestin grêle
(m.)

l'appendice
vermiforme (m.)

l'apex pulmonaire (m.)

l'œsophage (m.)

la bronche lobaire

le cœur

le diaphragme

l'estomac (m.)

la rate

le gros intestin

1. le côlon ascendant/ droit
2. le colon transverse
3. le côlon descendant/ gauche
4. le cæcum

le côlon sigmoïde

le rectum







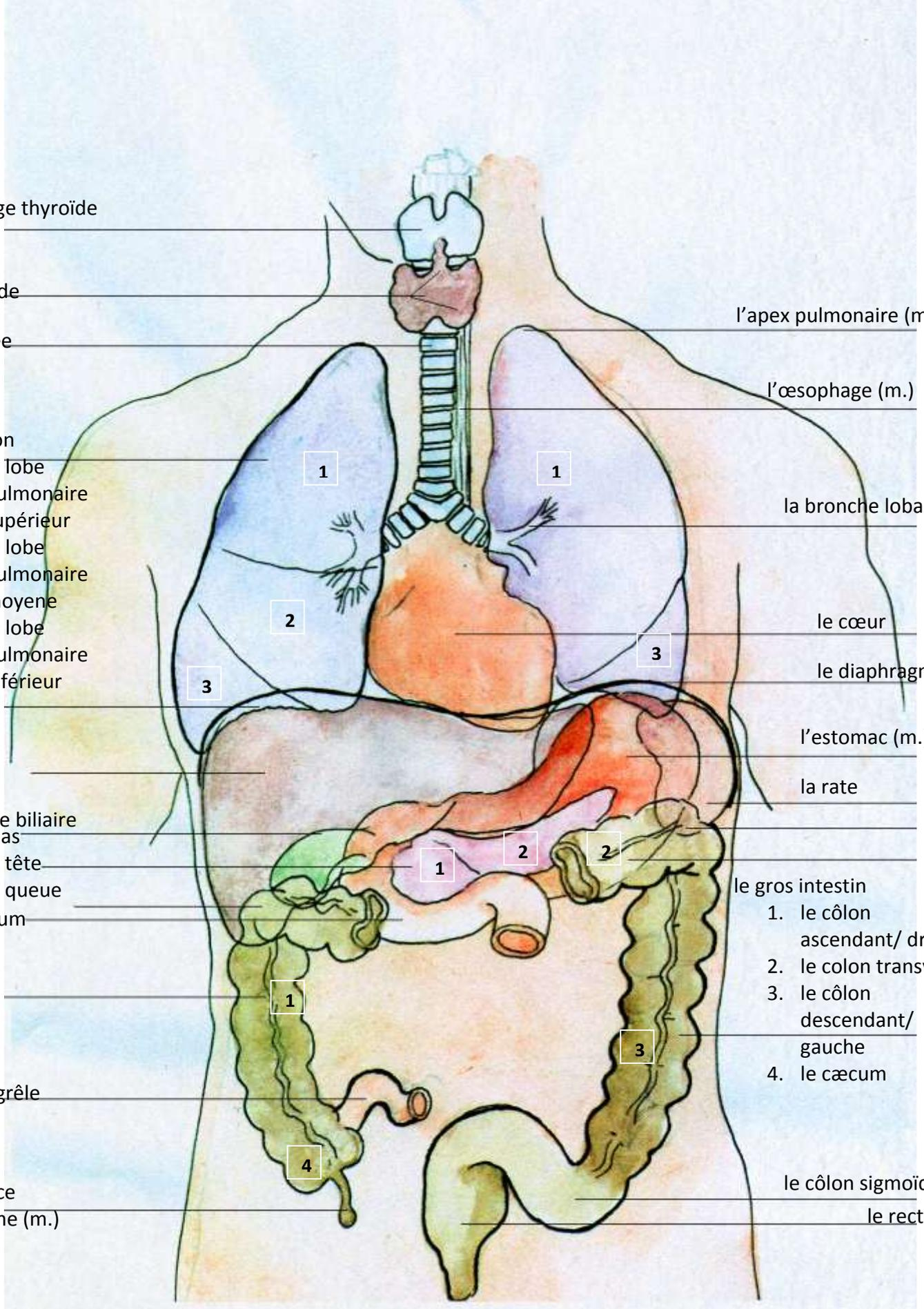

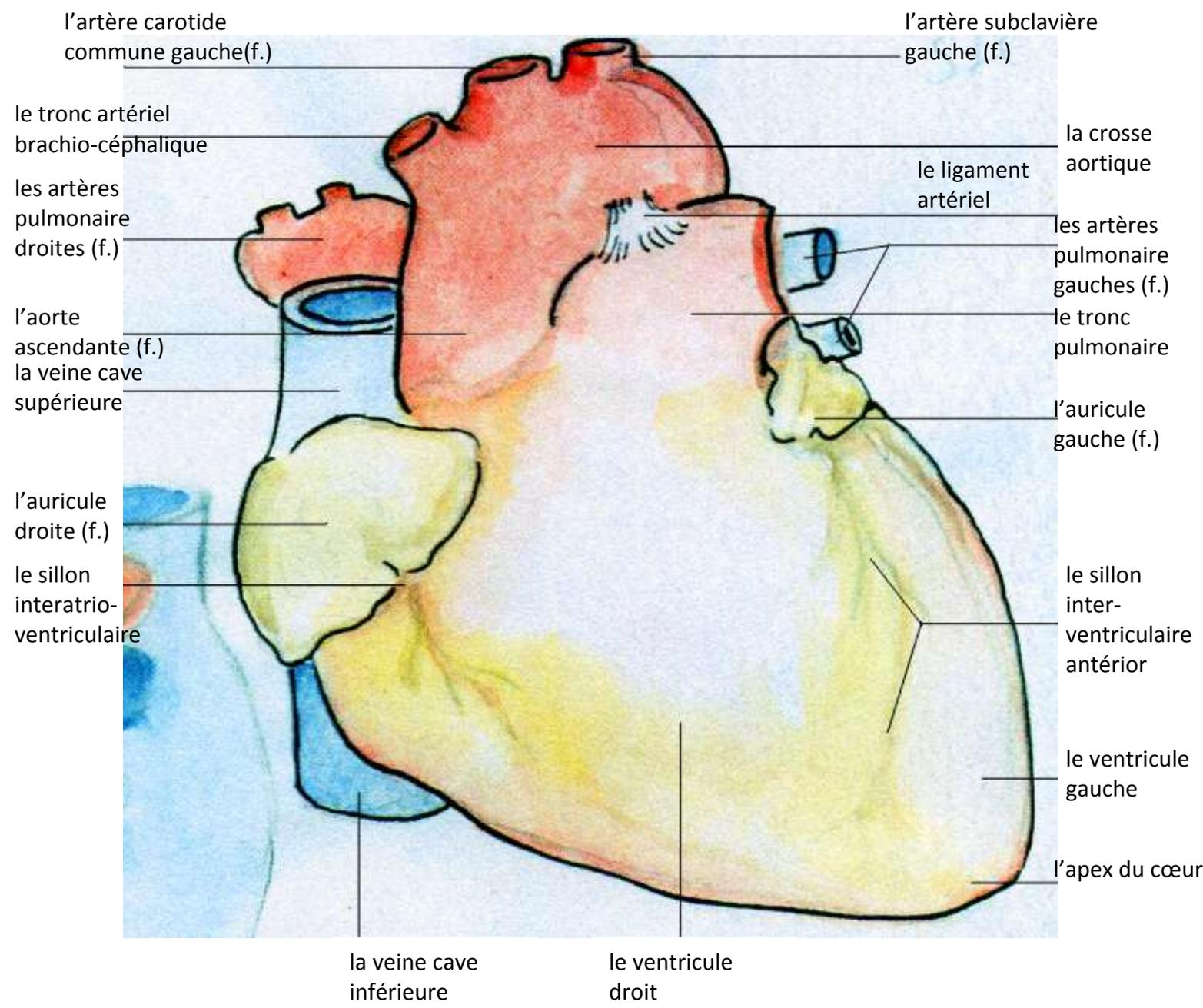

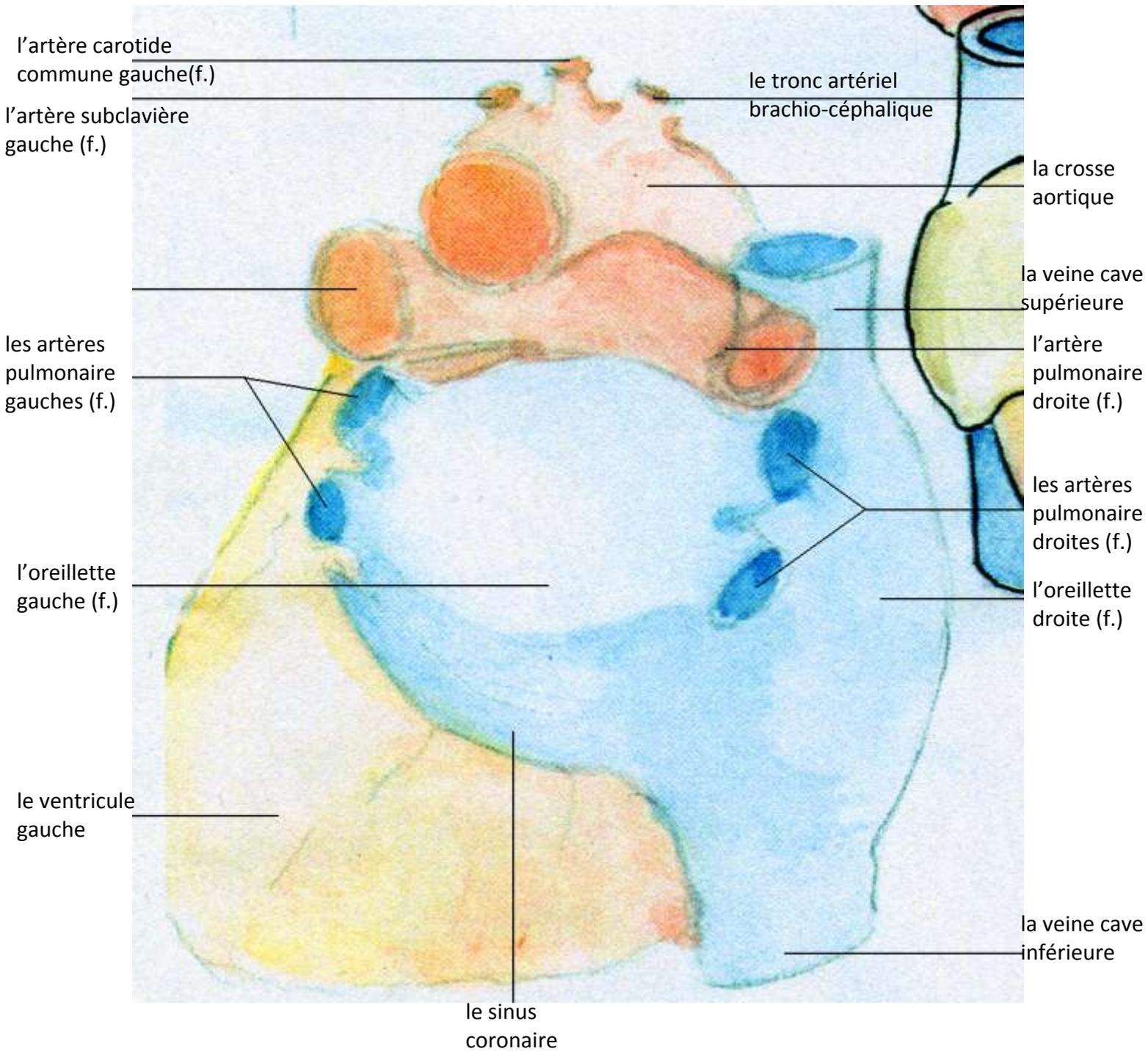

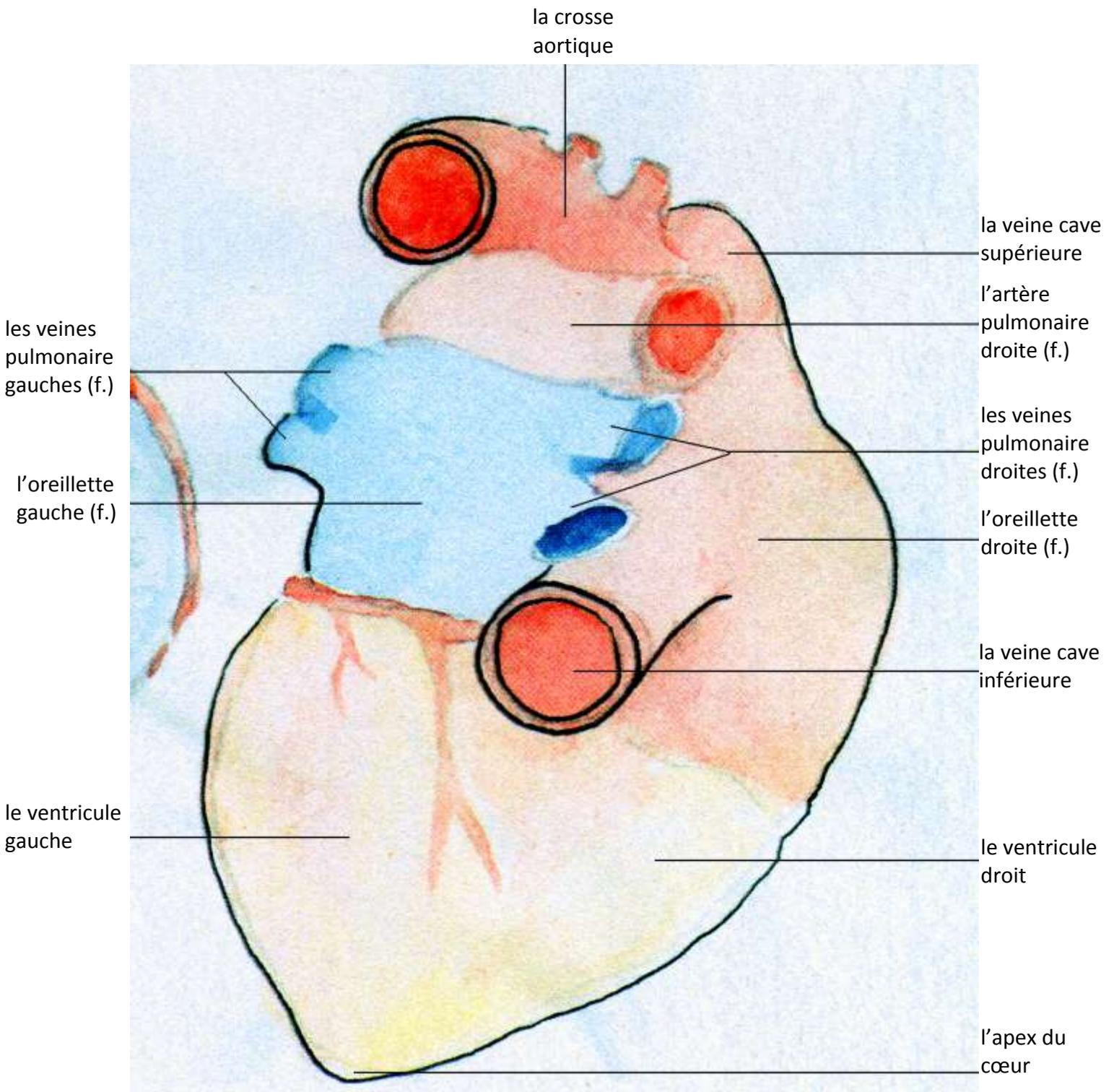

la valve pulmonaire

1. la cuspidé semi-lunaire antérieure
2. la cuspidé semi-lunaire gauche
3. la cuspidé semi-lunaire droite

la valve aortique

2. la cuspidé semi-lunaire gauche
3. la cuspidé semi-lunaire droite
4. la cuspidé semi-lunaire postérieure



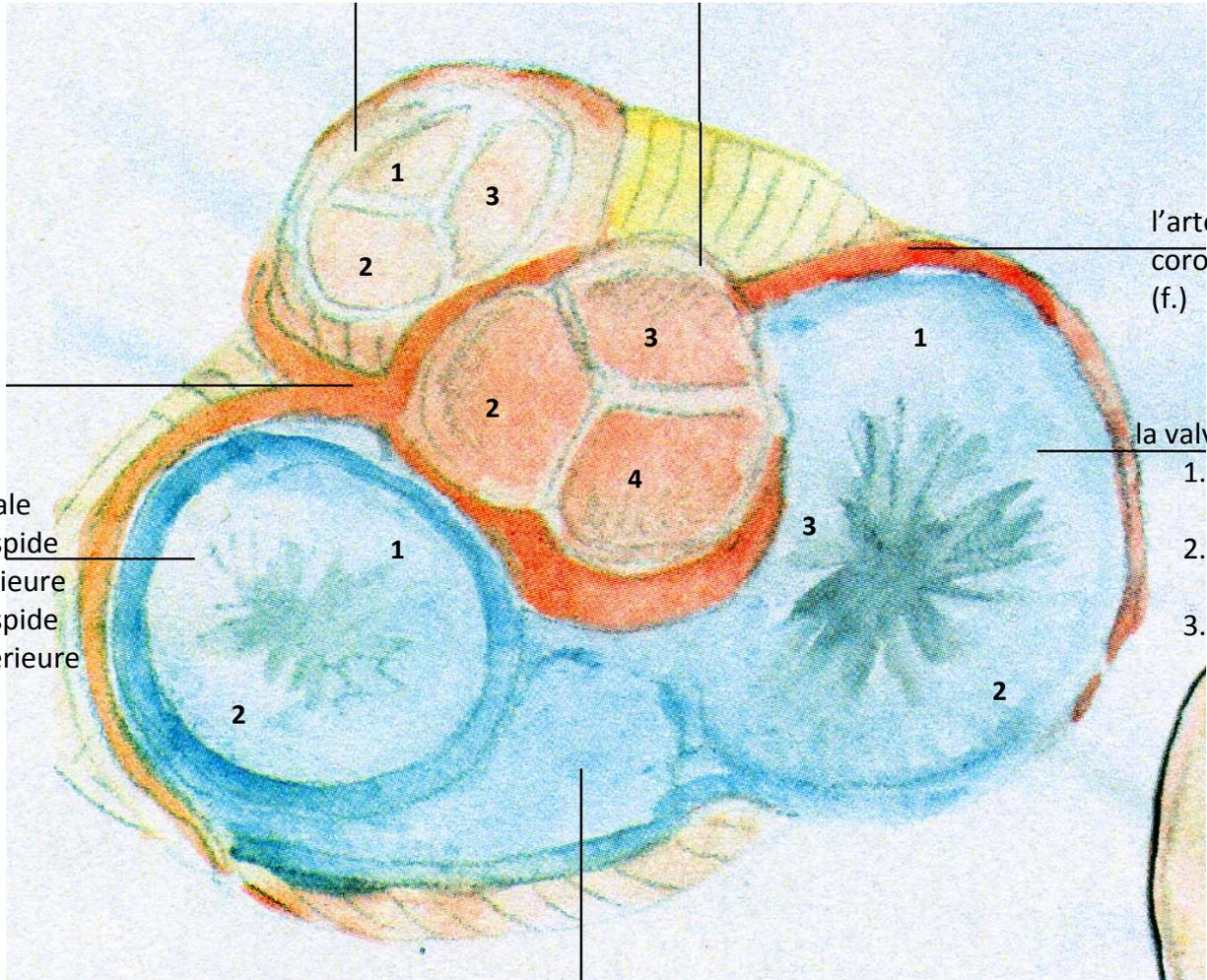

l'artère
coronaire droite
(f.)

la valve tricuspide

1. la cuspidé antérieure
2. la cuspidé postérieure
3. la cuspidé septale

le tronc de
l'artère
coronaire
gauche (f.)

la valve mitrale

1. la cuspidé antérieure
2. la cuspidé postérieure

le sinus
coronaire

Le foie antérieur





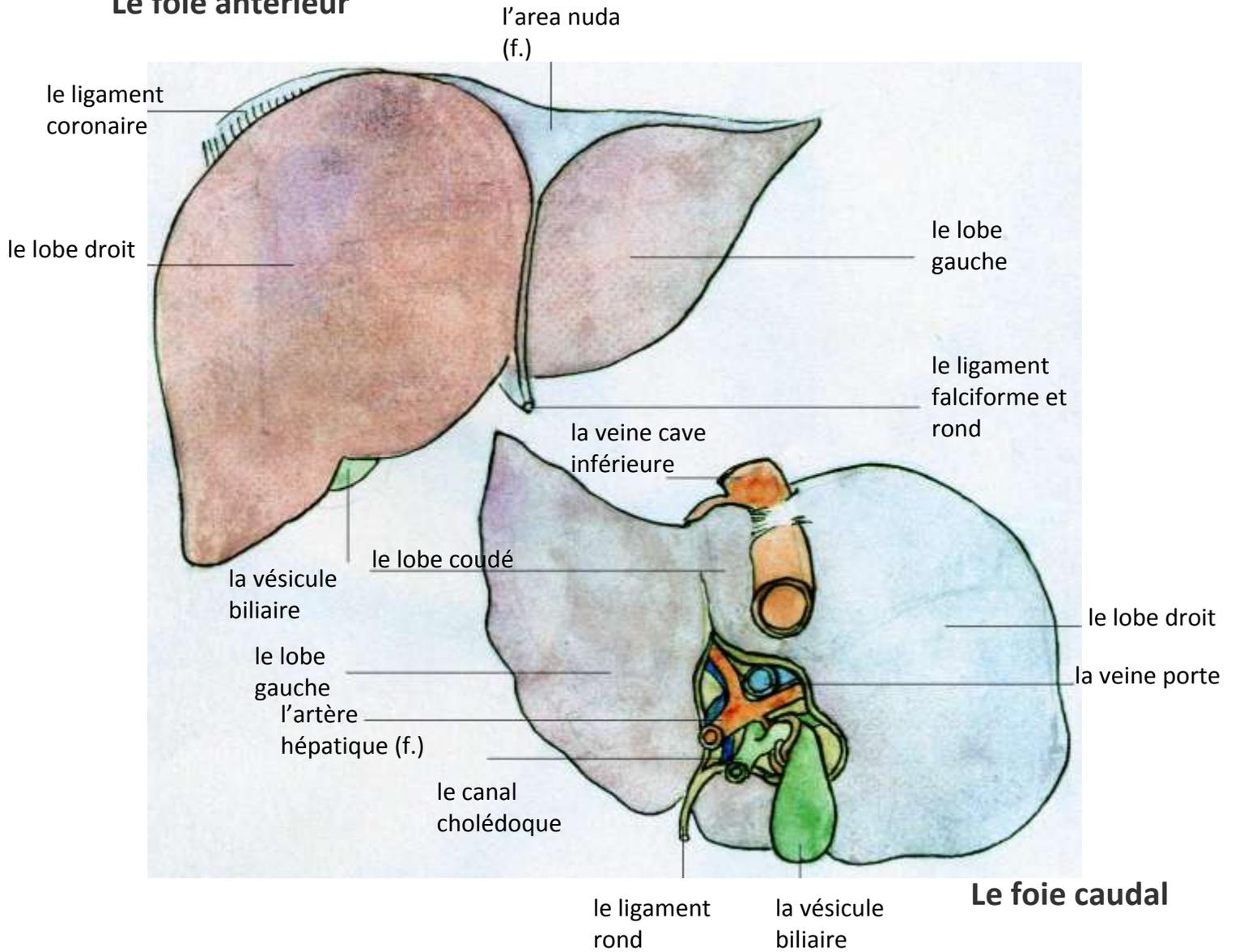

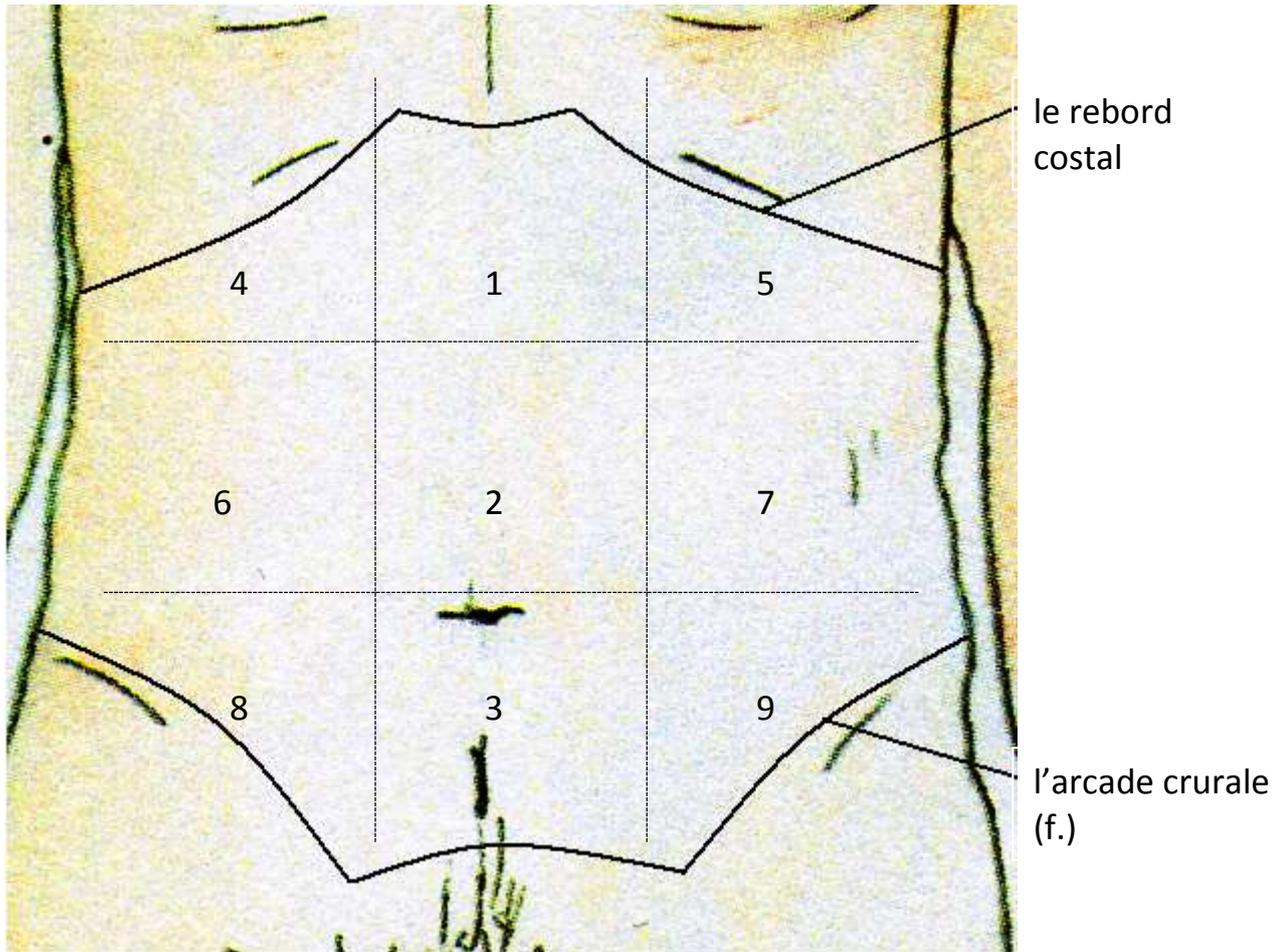

- | | | |
|-----|-----------------------------------|---|
| 1 | l'épigastre (m.) | - |
| 2 | la région ombilicale | |
| 3 | l'hypogastre (m.) | |
| 4+5 | l'ypochondre (m.) droit et gauche | - |
| 6+7 | le flanc droit et gauche | - |
| 8+9 | la fosse iliaque droit et gauche | - |

l'œsophage (m.)

- partie thoracique

- partie abdominal

le cardia

la petite courbure

le pylore

les plis gastriques (m.pl.)

le diaphragme

le fundus gastrique

le corps gastrique

la grande courbure

l'antre gastrique (m.)



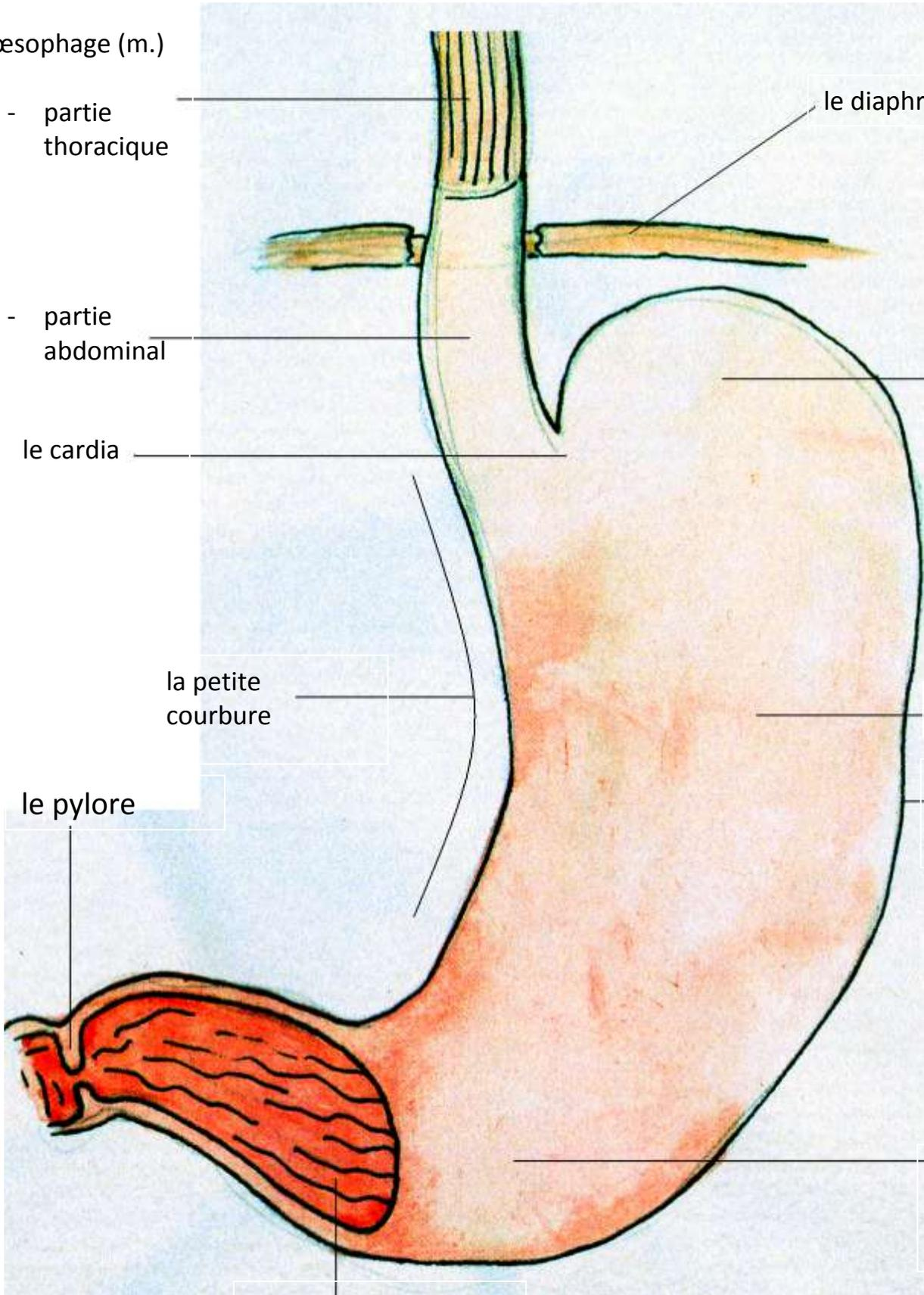

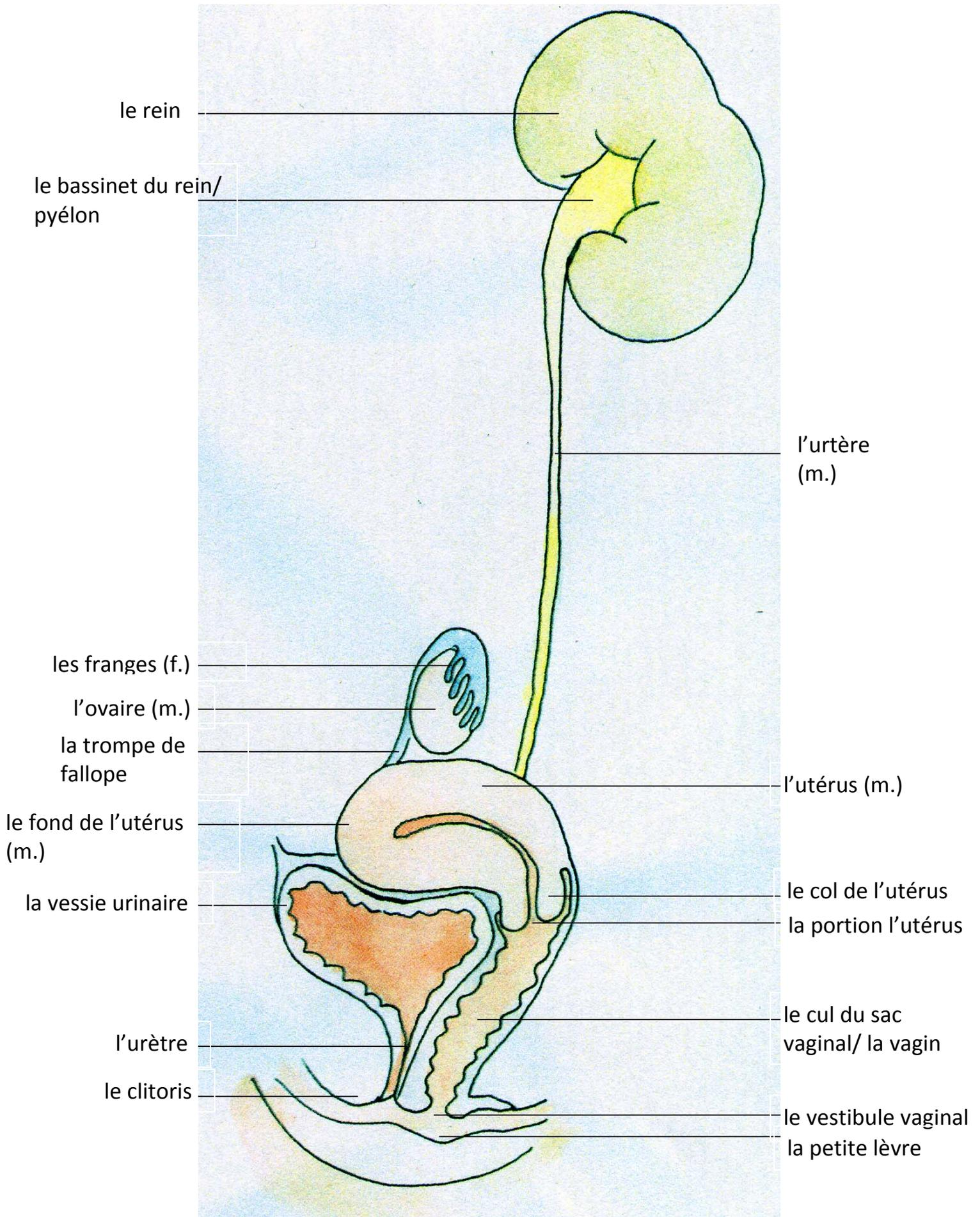

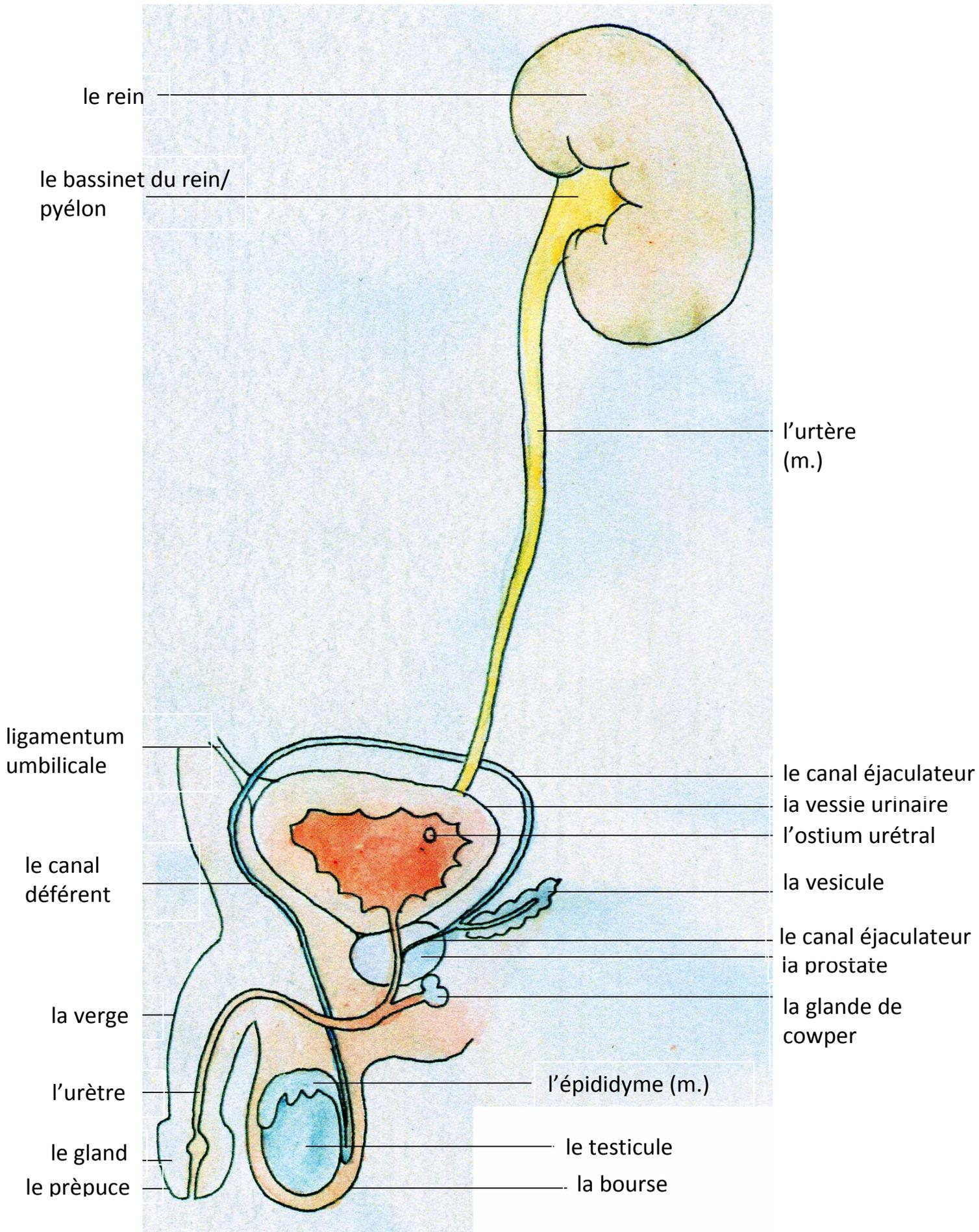

l'ongle (m.)

l'index (m.)

le pouce



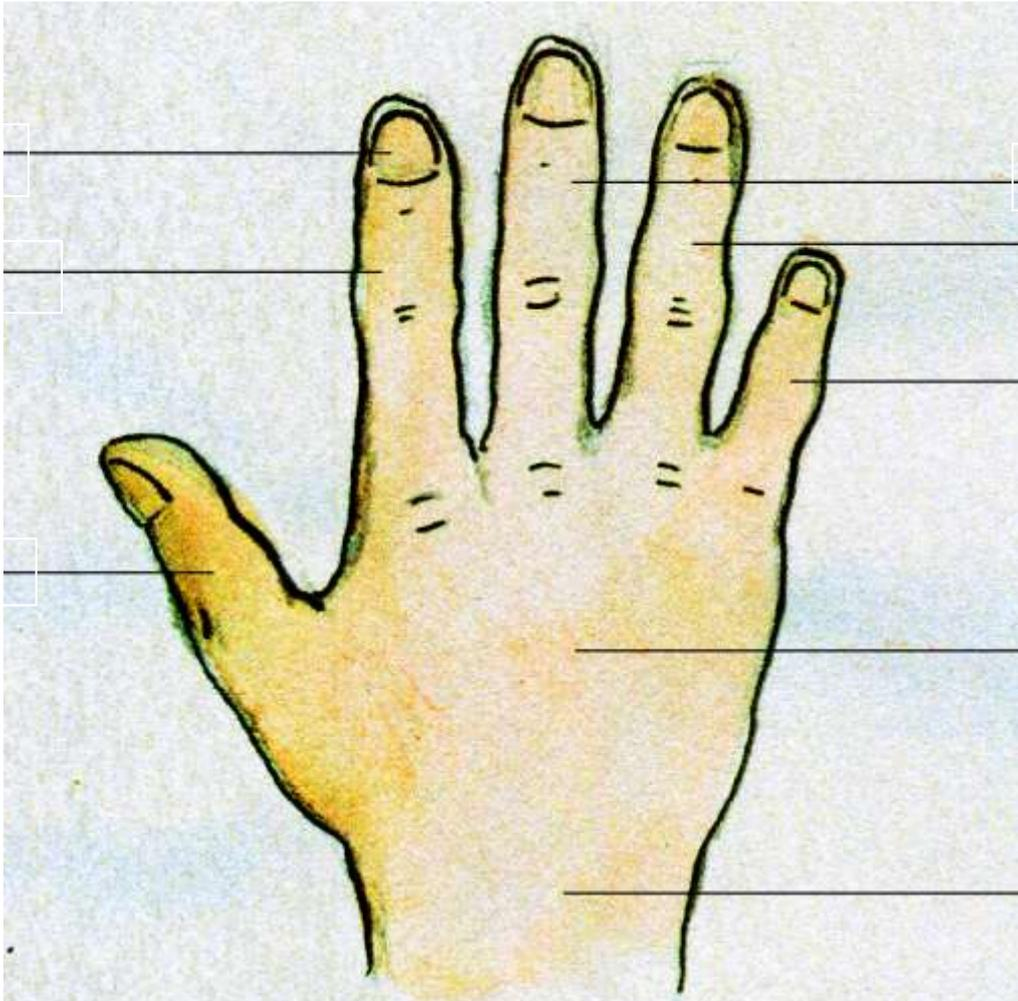

le majeur

l'annulaire (m.)

l'auriculaire (m.)

le dos de la main

le poignet

la main

- le majeur

- l'annulaire (m.)

- l'index (m.)

- l'auriculaire (m.)

le puce



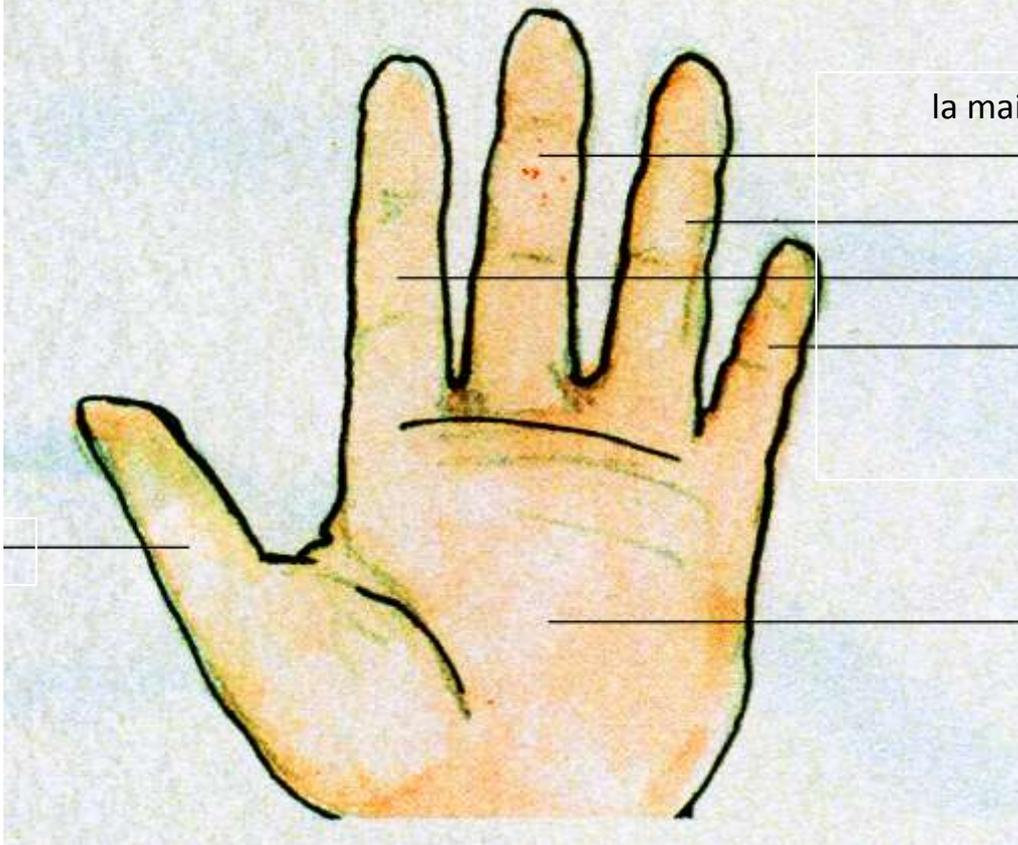

la paume de la main