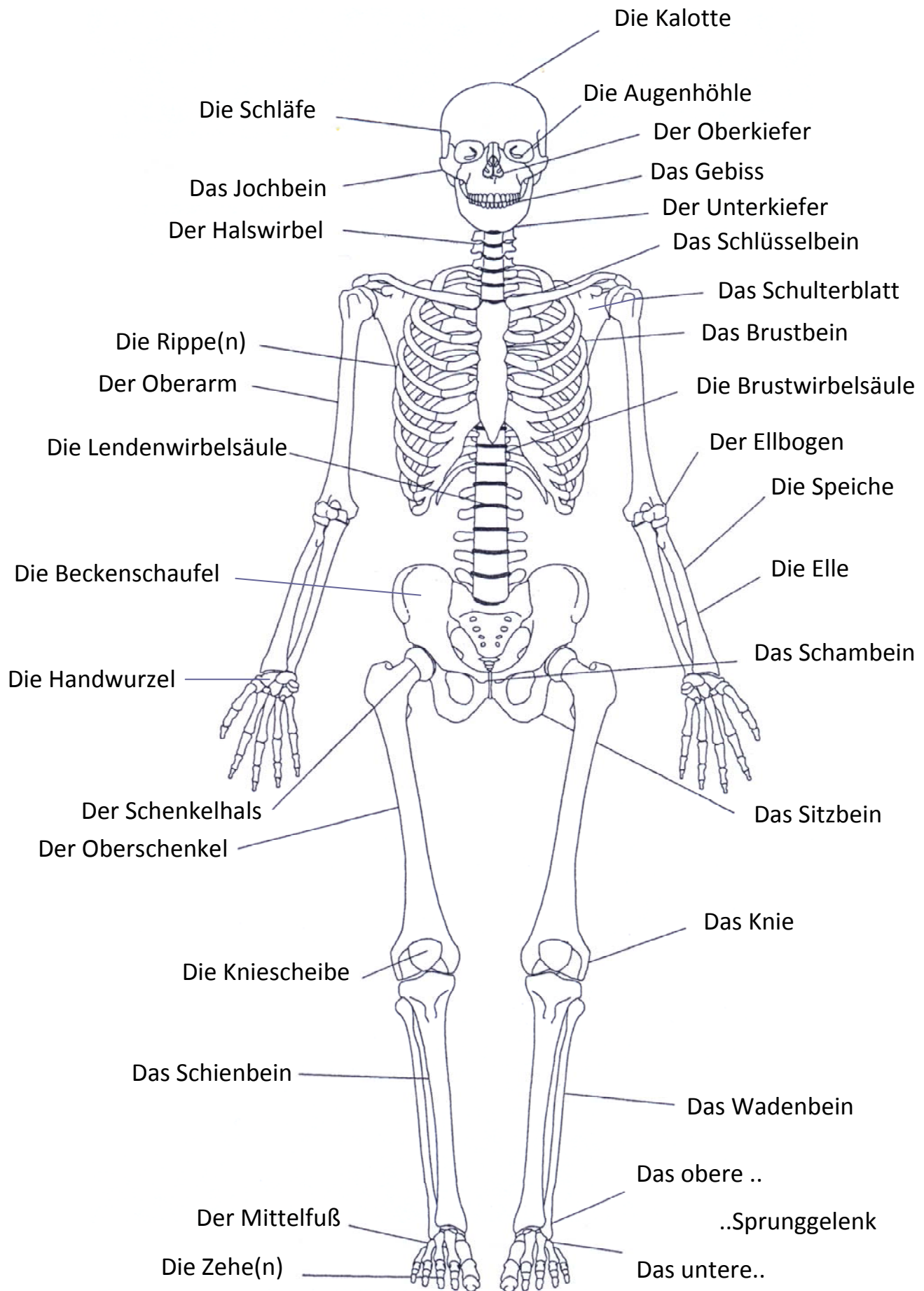






die Haare

die Stirn

die
Augenbraue

die Pupille
die Iris

das Augenlid

die Wimpern

die Wange

das Ohr

die Nase

die Lippen

- Oberlippe

- Unterlippe

das Kinn



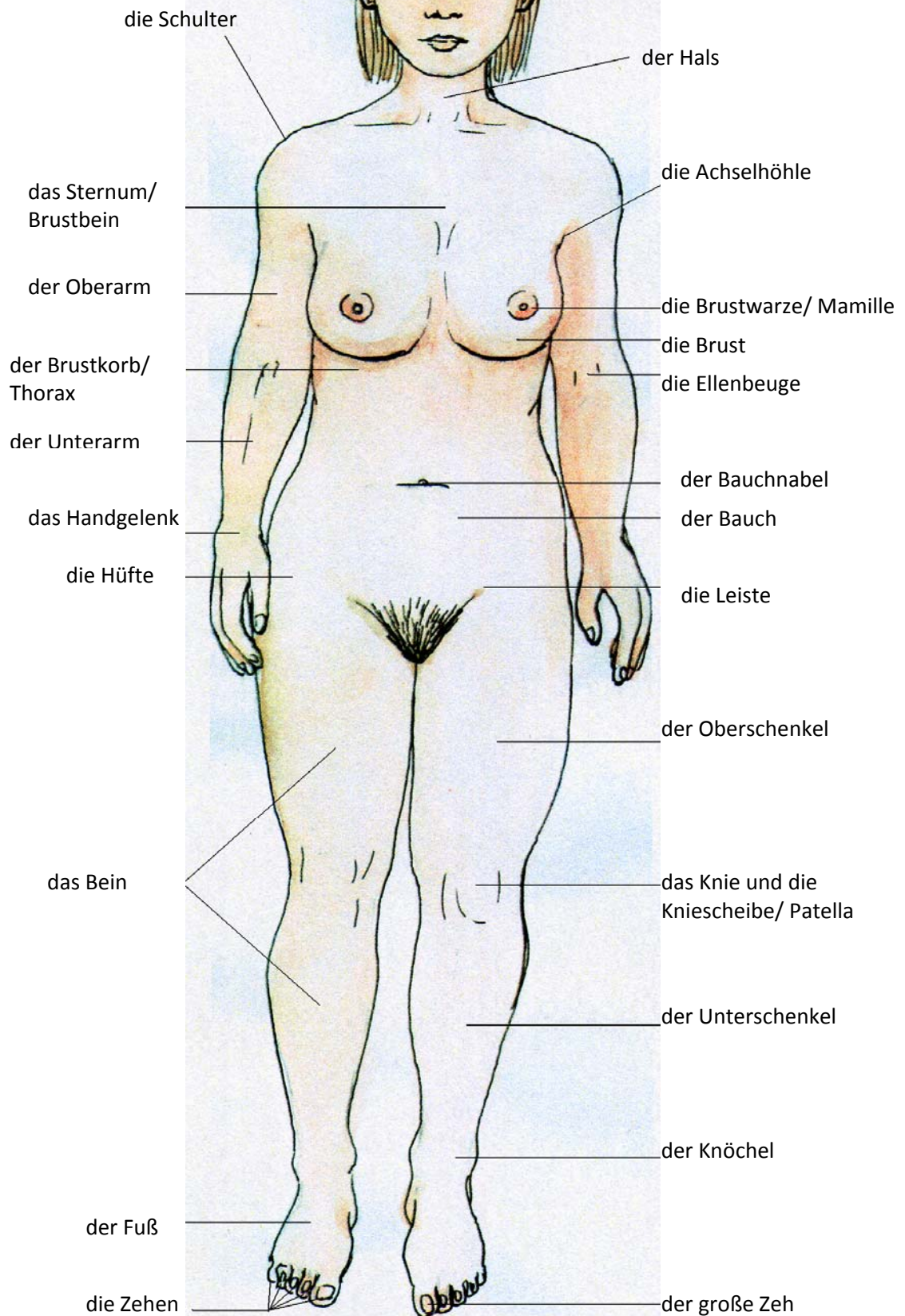

das Schulterblatt

die Lende

die Kniekehle

die Achillessehne

der Nacken

der Rücken

der Ellenbogen

der Handrücken

die Wade

die Ferse





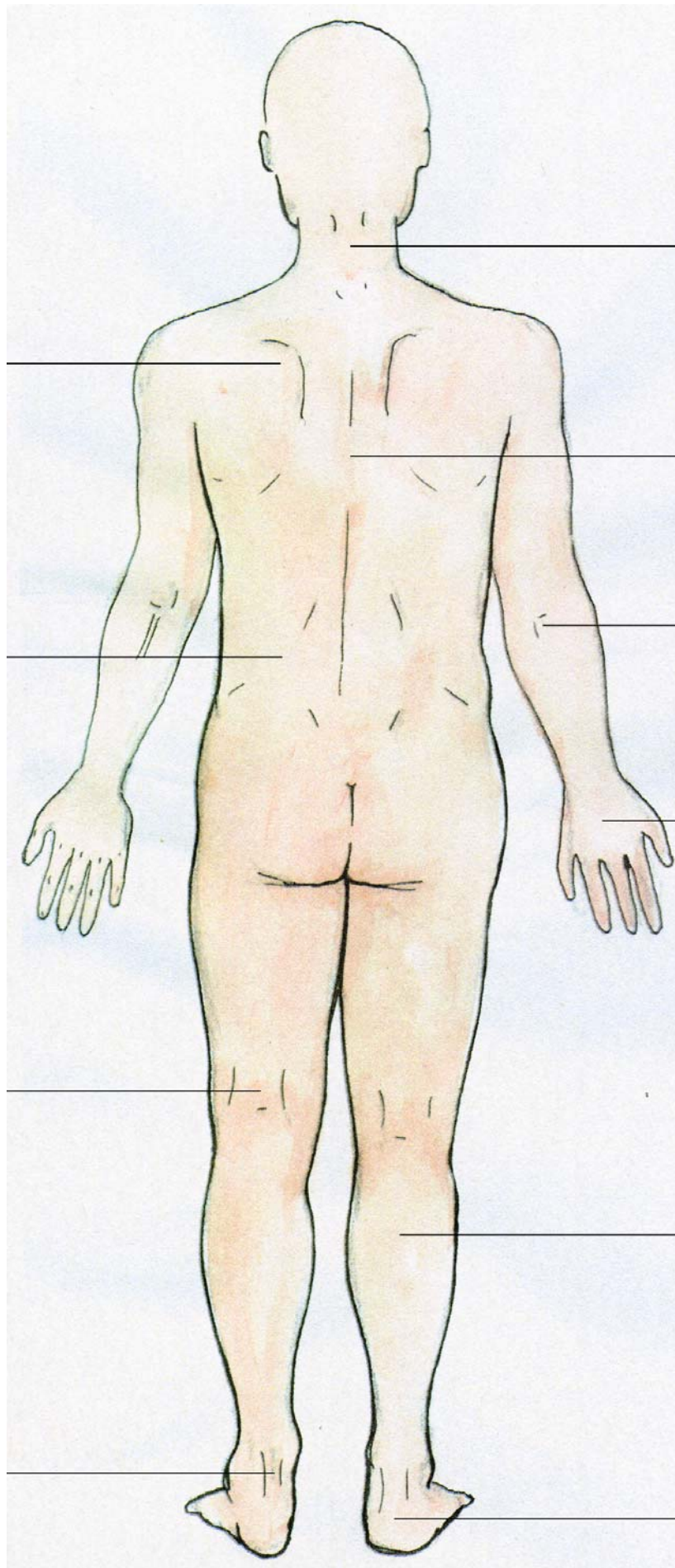

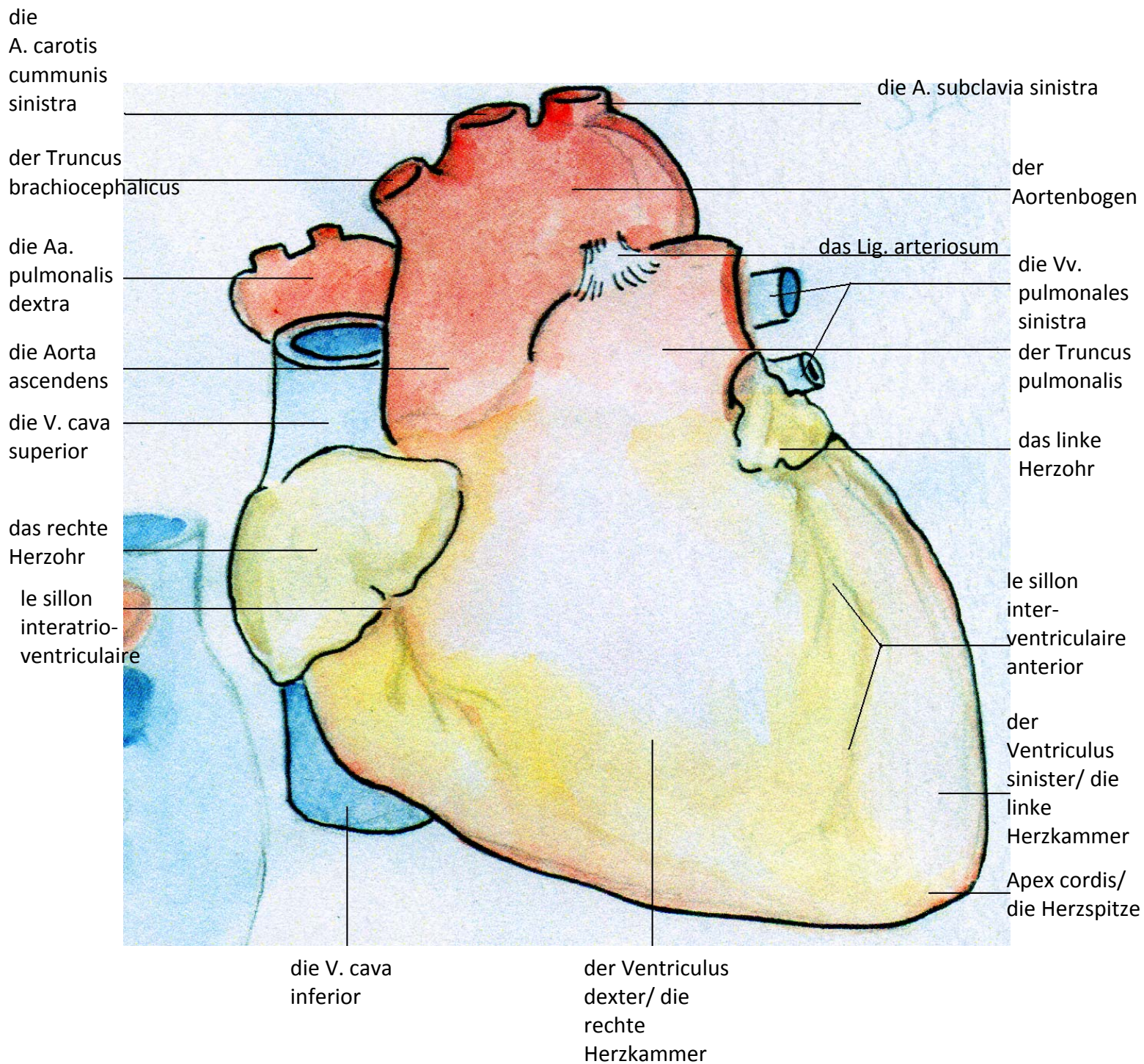

A.	-	die Aterie
Aa.	-	die Aterien (pl.)
V.	-	die Vene
Vv.	-	die Venen (pl.)
Lig.	-	das Ligamentum

der Schildknorpel

die Schilddrüse

die Trachea/ Luftröhre

die Lungenspitze

die Lunge

1. der obere Lungenlappen
2. der mittlere Lungenlappen
3. der untere Lungenlappen

der Ösophagus/ die Speiseröhre

der Lappenbronchus

das Herz

das Zwerchfell/ Diaphragma

der Magen

die Milz

die Leber

die Gallenblase

das Pankreas

1. der Kopf
2. der Schwanz

das Duodenum/ der Zwölffingerdarm

der Dickdarm

1. das Kolon ascendens
2. das Kolon transversum
3. das Kolon descendens
4. das Caecum

der Dünndarm

der Blinddarm

das Kolon sigmoideum

das Rectum



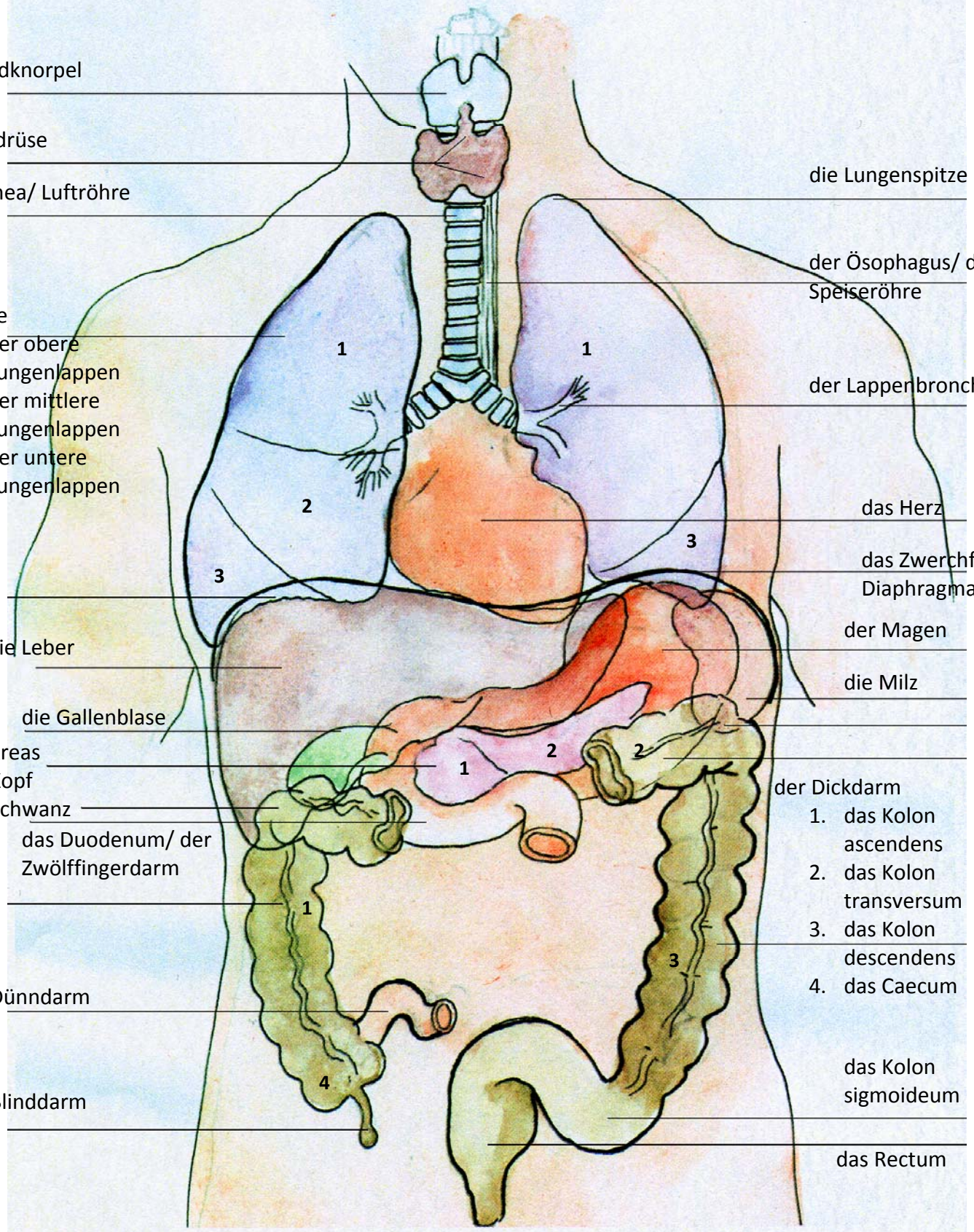

der Aortenbogen

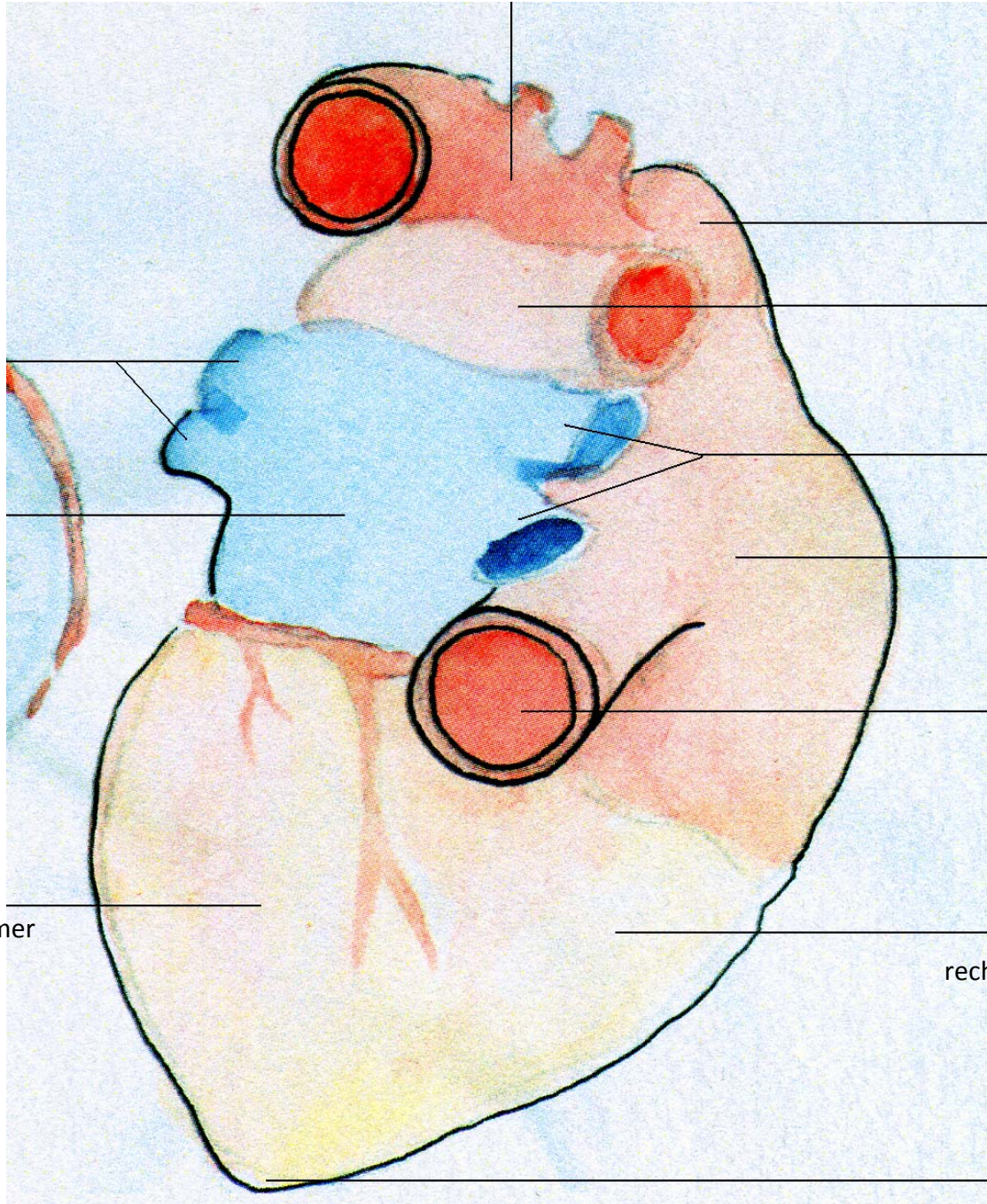

die Pulmonalklappe

1. Valvula semi-lunaris anterior
2. Valvula semi-lunaris sinistra
3. Valvula semi-lunaris dextra

die Aortenklappe

2. Valvula semi-lunaris sinistra
3. Valvula semi-lunaris dextra
4. Valvula semi-lunaris posterior



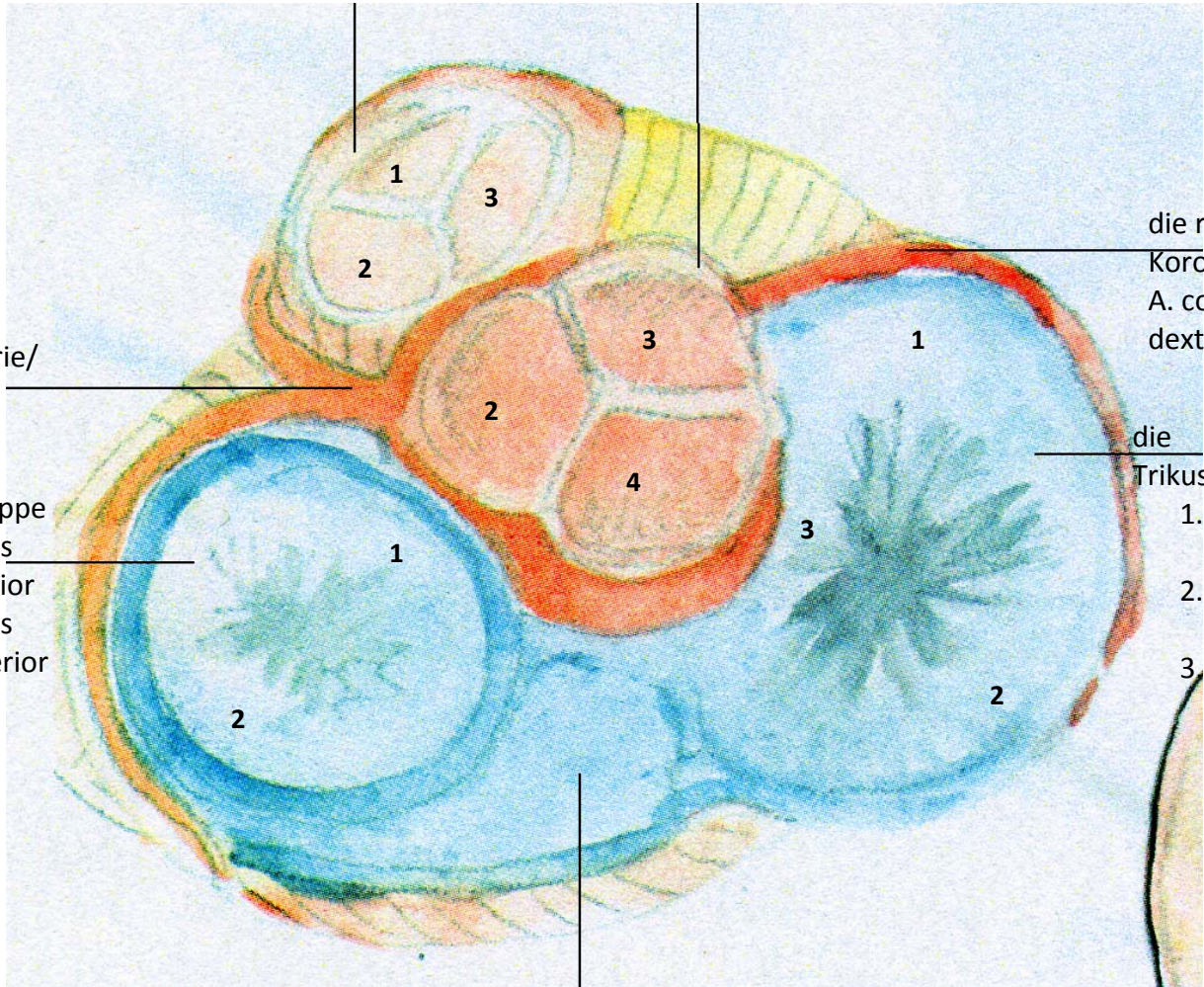

die rechte
Koronararterie/
A. coronaria
dexter

die
Trikuspidalklappe

1. Cuspis anterior
2. Cuspis posterior
3. Cuspis septalis

der Sinus
coronarius

die linke
Koronararterie/
A. coronaria
sinister

die Mitralklappe

1. Cuspis anterior
2. Cuspis posterior

die
A. carotis
communis
sinistra

die A.
subclavia
sinistra

die A.
pulmonalis
sinistra

die Vv.
pulmonales
sinistrae

der linke
Vorhof

der Ventriculus
sinister/ die
linke
Herzkammer

der Truncus
brachiocephalicus

der
Aortenbogen

die V. cava
superior
die A.
pulmonalis
dextra

die Vv.
pulmonales
dextrae

der rechte
Vorhof

die V. cava
inferior

der Sinus
coronarius

A.	-	die Aterie
Aa.	-	die Aterien (pl.)
V.	-	die Vene
Vv.	-	die Venen (pl.)
Lig.	-	das Ligamentum

Die Leber von ventral



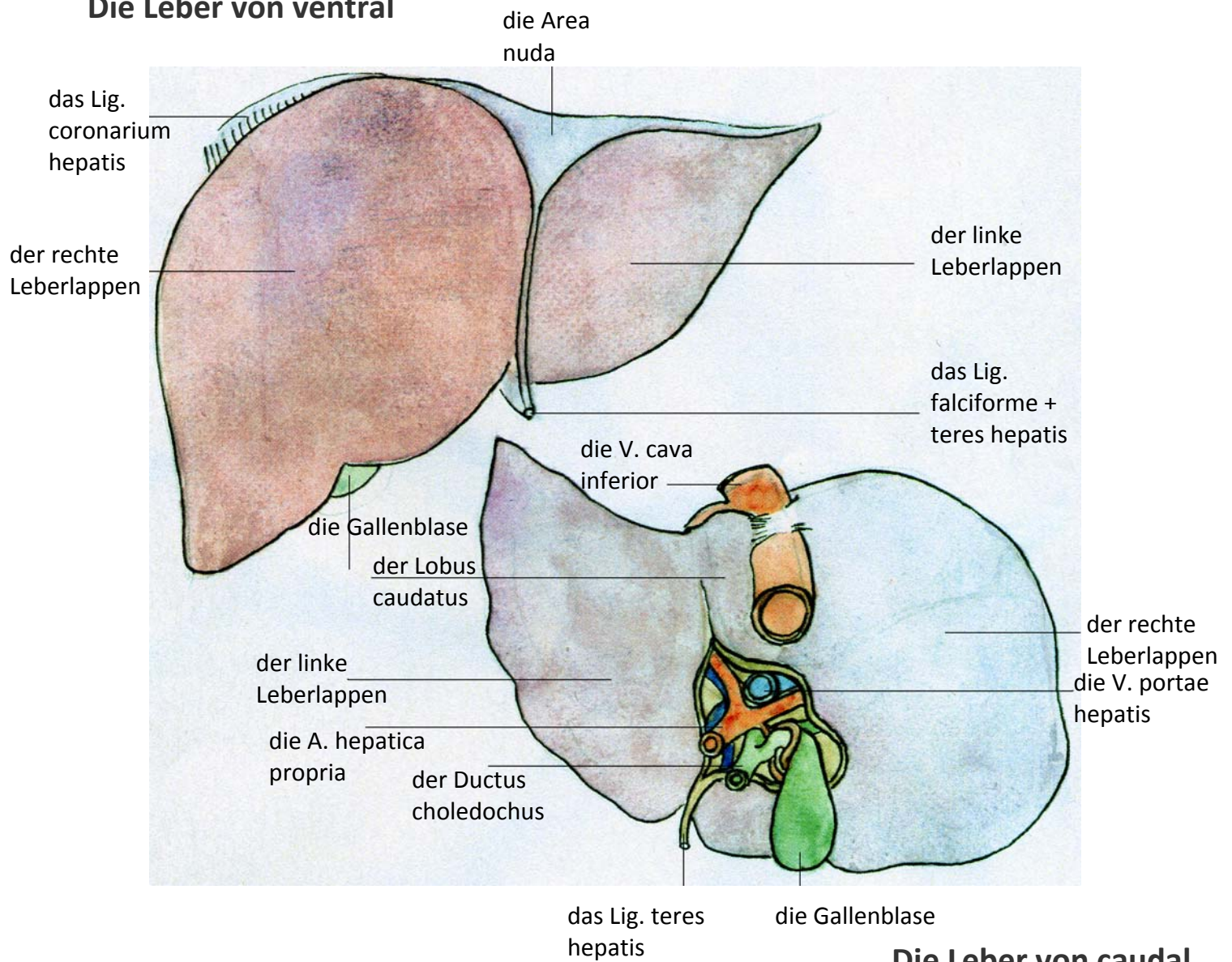

Die Leber von caudal



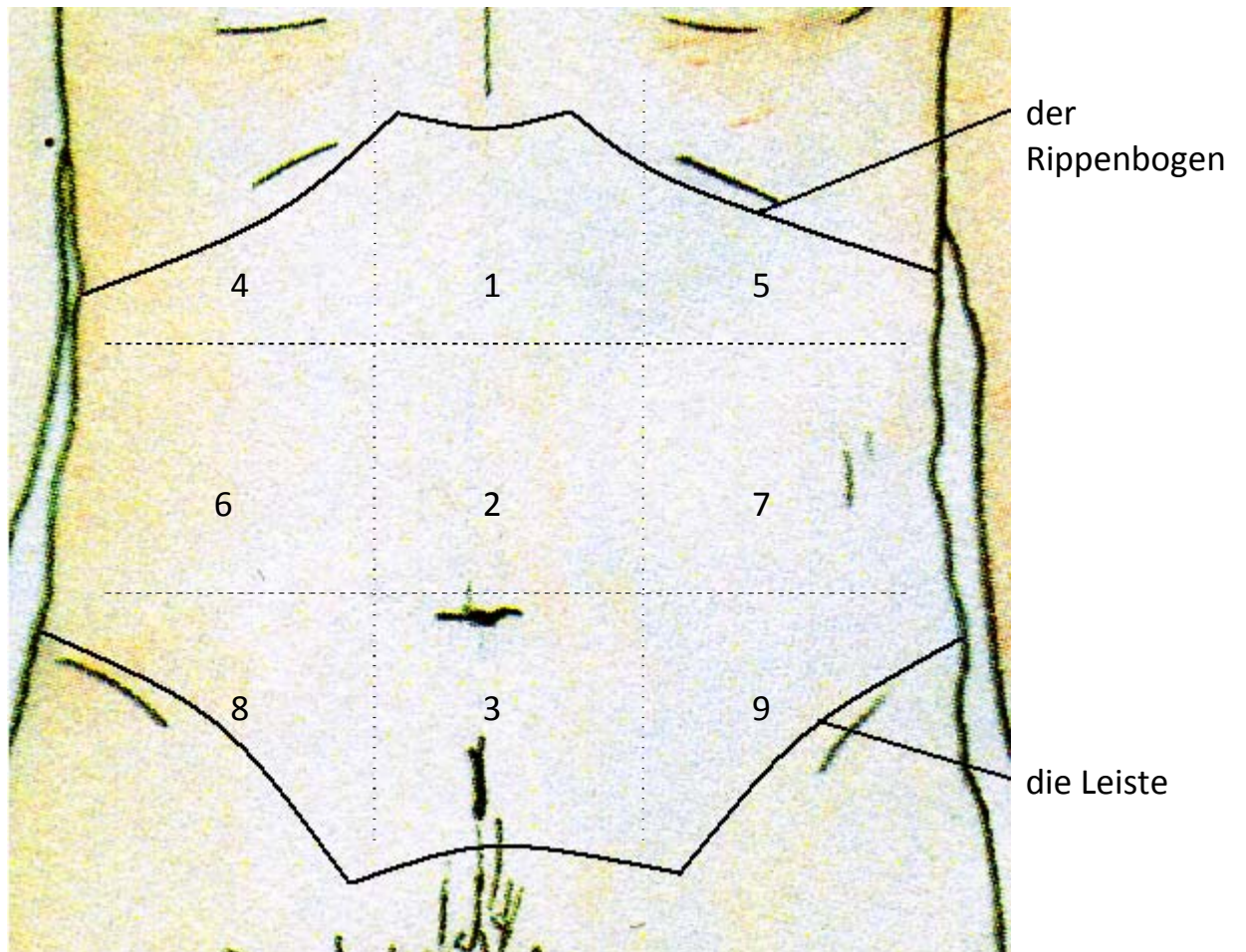

- 1 das Epigastrium/ der Oberbauch
- 2 die Umbilikalregion/ die Nabelgegend
- 3 das Hypogastrium/ der Unterbauch
- 4+5 das rechte+linke Hypochondrium
- 6+7 die rechte+linke Flanke
- 8+9 die rechte+linke Inguinalregion

der Ösophagus / die
Speiseröhre

- Pars
thoracalis

das Zwerchfell/
Diaphragma

- Pars
abdominalis

der Magen

- der Fundus

die cardia

die kleine Kurvatur

- der Korpus

der Pylorus

die große Kurvatur

- das Antrum

die Plicae gastricae
(pl.)





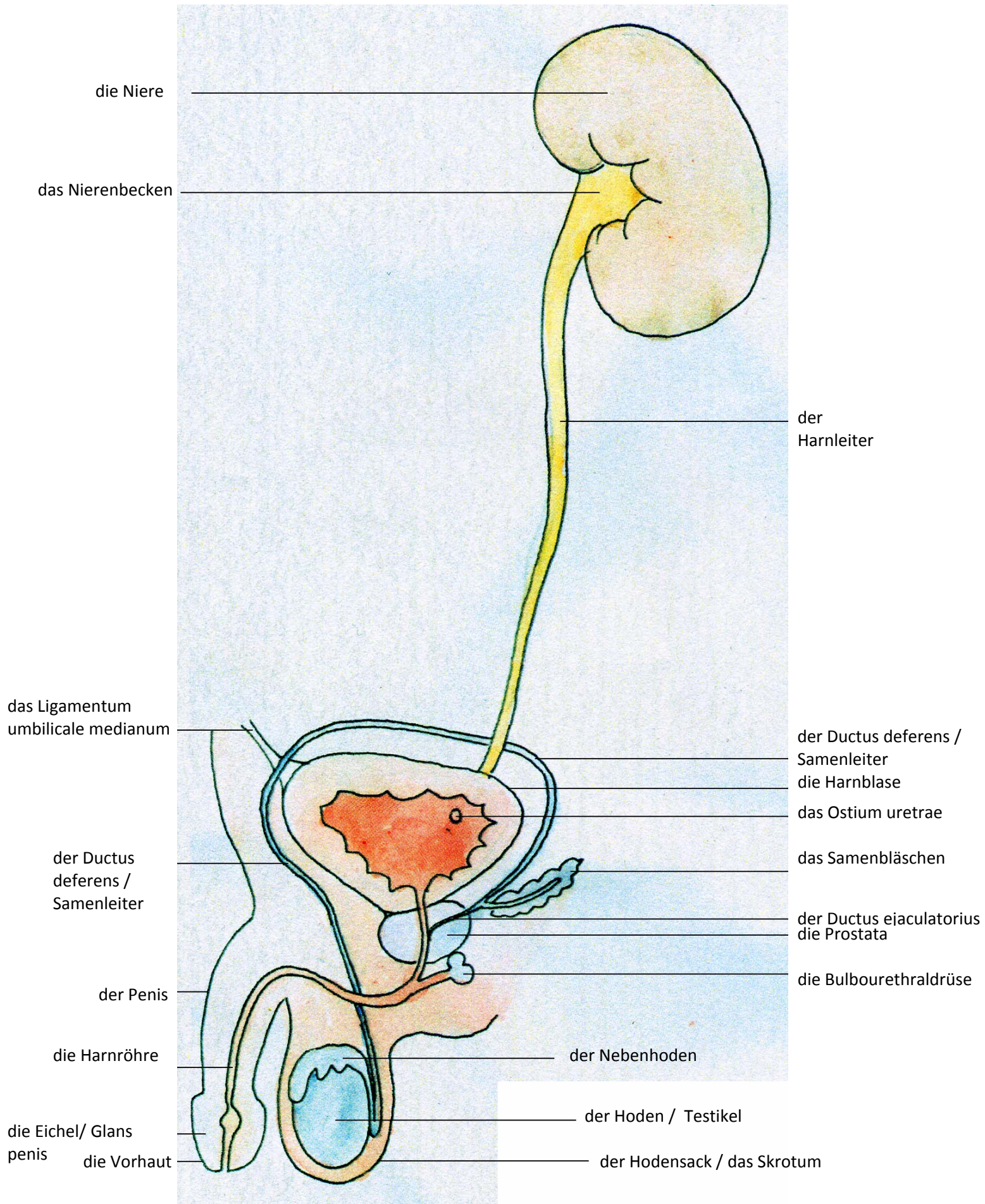

die Niere

das Nierenbecken

der
Harnleiter

die Fimbrien (pl.)

das Ovar / der
Eierstock

die Salpinx /
der Eileiter

der Fundus des Uterus

die Harnblase

die Harnröhre

die Klitoris

der Uterus / die
Gebärmutter

der Gebärmutterhals
die Portio vaginalis
uteri

die Vagina

le vestibule vaginal

die kleinen Schamlippen

der Fingernagel

der Zeigefinger

der Daumen

der Mittelfinger

der Ringfinger

der kleine Finger

der Handrücken

das Handgelenk

die Finger

- der Mittelfinger
- der Ringfinger
- der Zeigefinger
- der kleine Finger

der Daumen

die Handfläche

