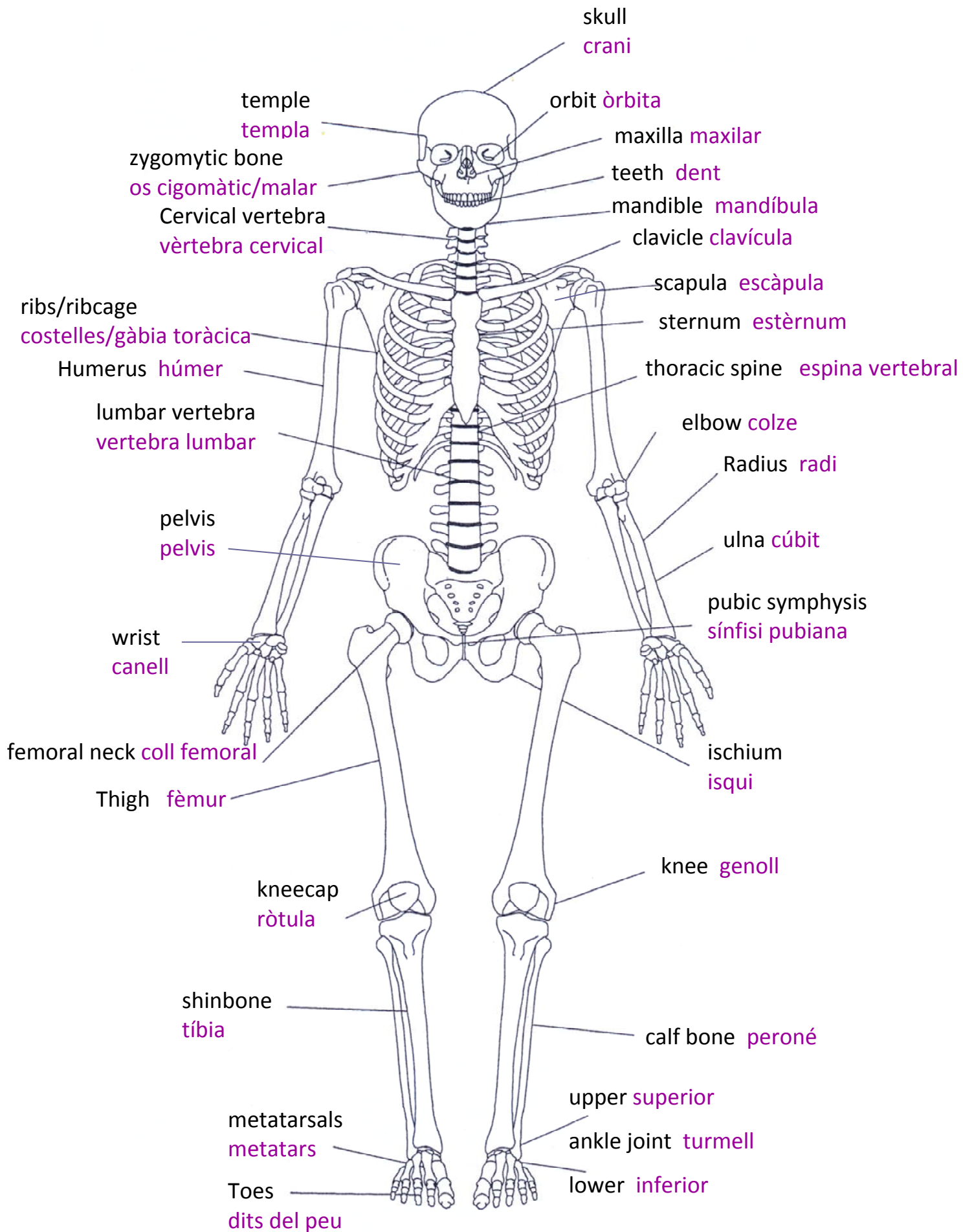
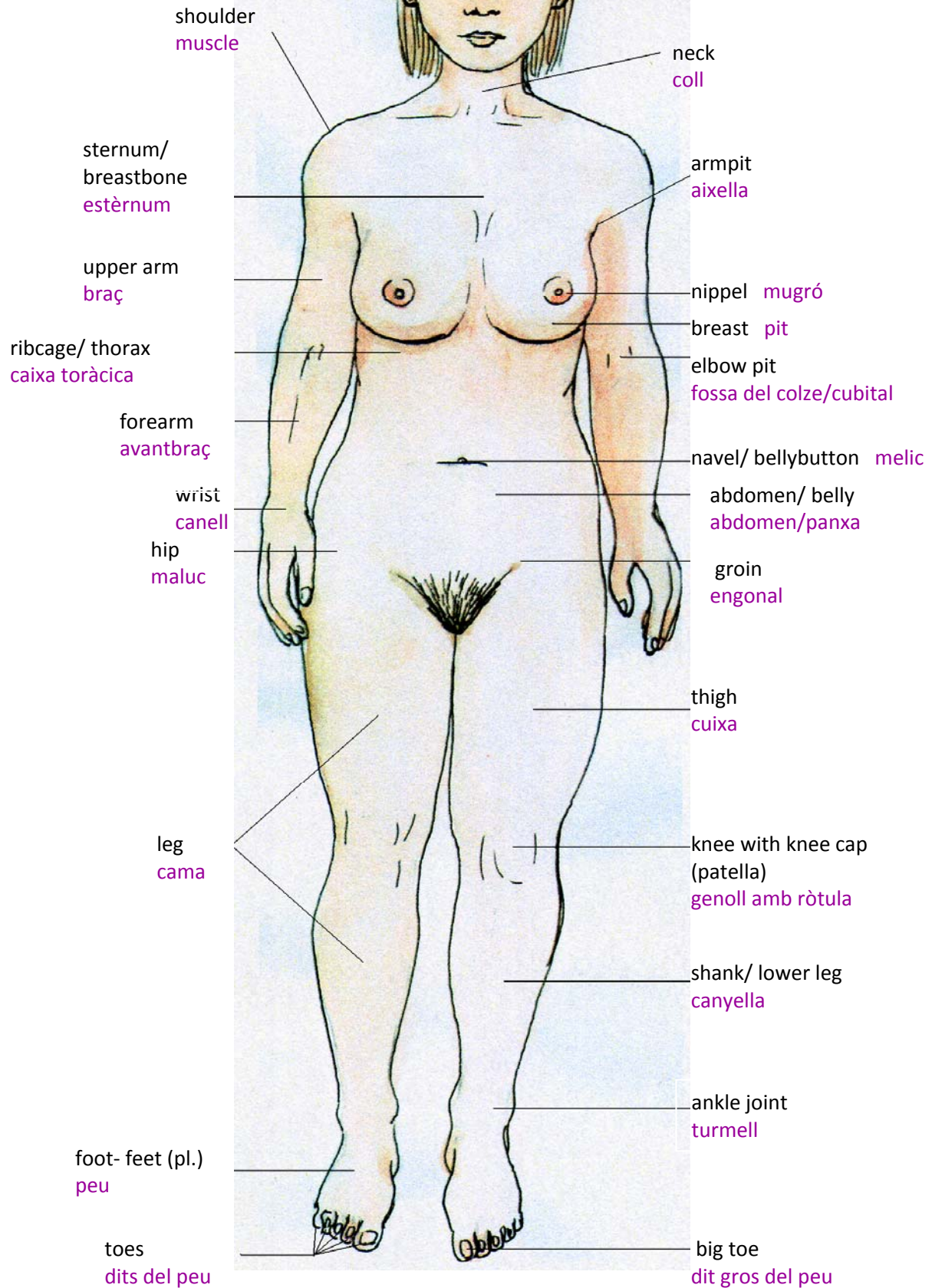








shoulder blade
omòplat/escàpula

loin
regió lumbar

popliteal fossa
fossa poplítea

Achilles tendon
tendó d'Aquil·les

back of the neck
occípit/clatell

back
esquena

elbow
colze

back of the hand
dors de la mà

calf
panxell

heel
taló



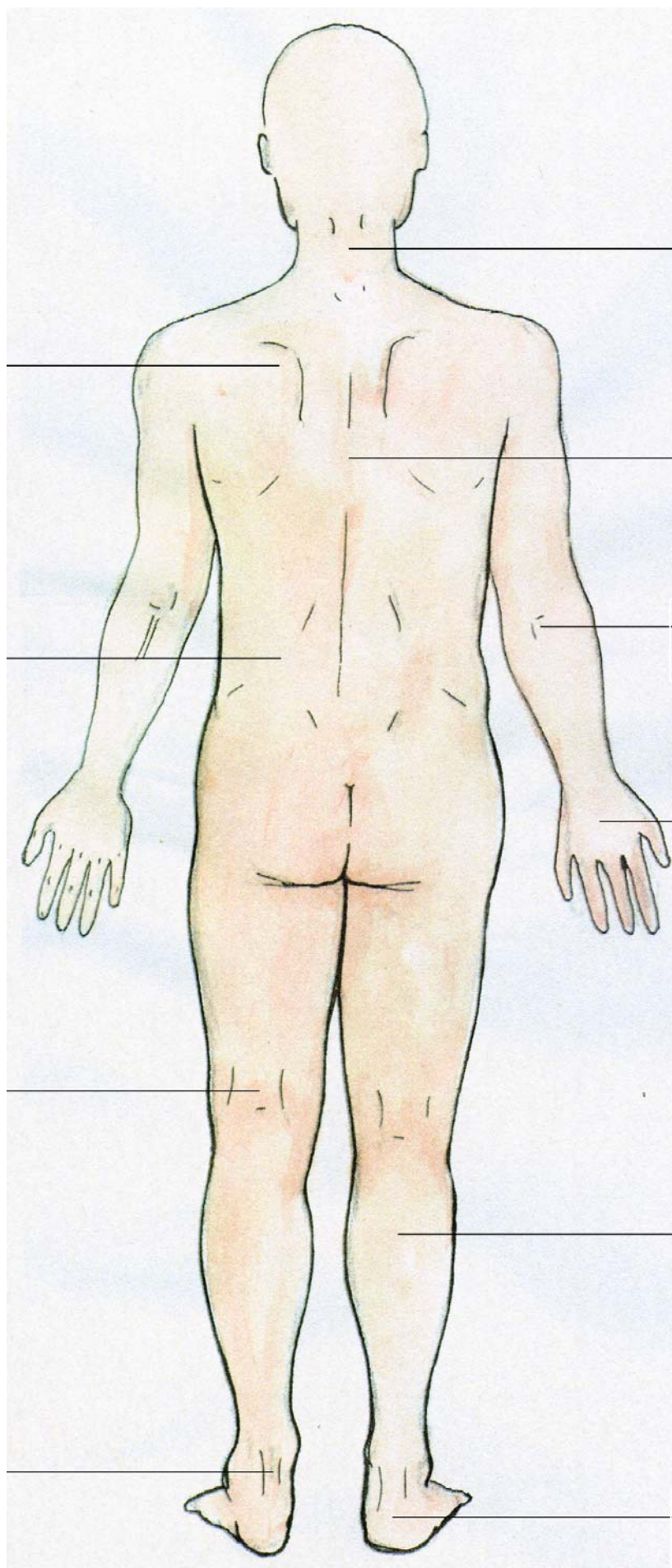

thyroid cartilage
cartílag tiroides

thyroid gland
glàndula tiroides
trachea
tràquea

the lung pulmó
1. upper lobe
lòbul superior
2. middle lobe
lòbul mitjà
3. lower lobe
lòbul inferior

liver
fetge

gall bladder
vessícula biliar
duodenum
duodè

small intestine
intestí prim

appendix
apèndix

lung apex
àpex
pulmonar

esophagus
esòfag

bronchi
bronquis

heart
cor

diaphragm
diafragma

stomach
estómac

Spleen
melsa

pancreas pàncrees
1. head cap
2. tail cua

the colon còlon
1. cecum cec
2. ascending colon
còlon ascendent
3. transverse colon
còlon transvers
4. descending colon
còlon descendent

sigmoid colon
còlon sigmoïdes
rectum
recte



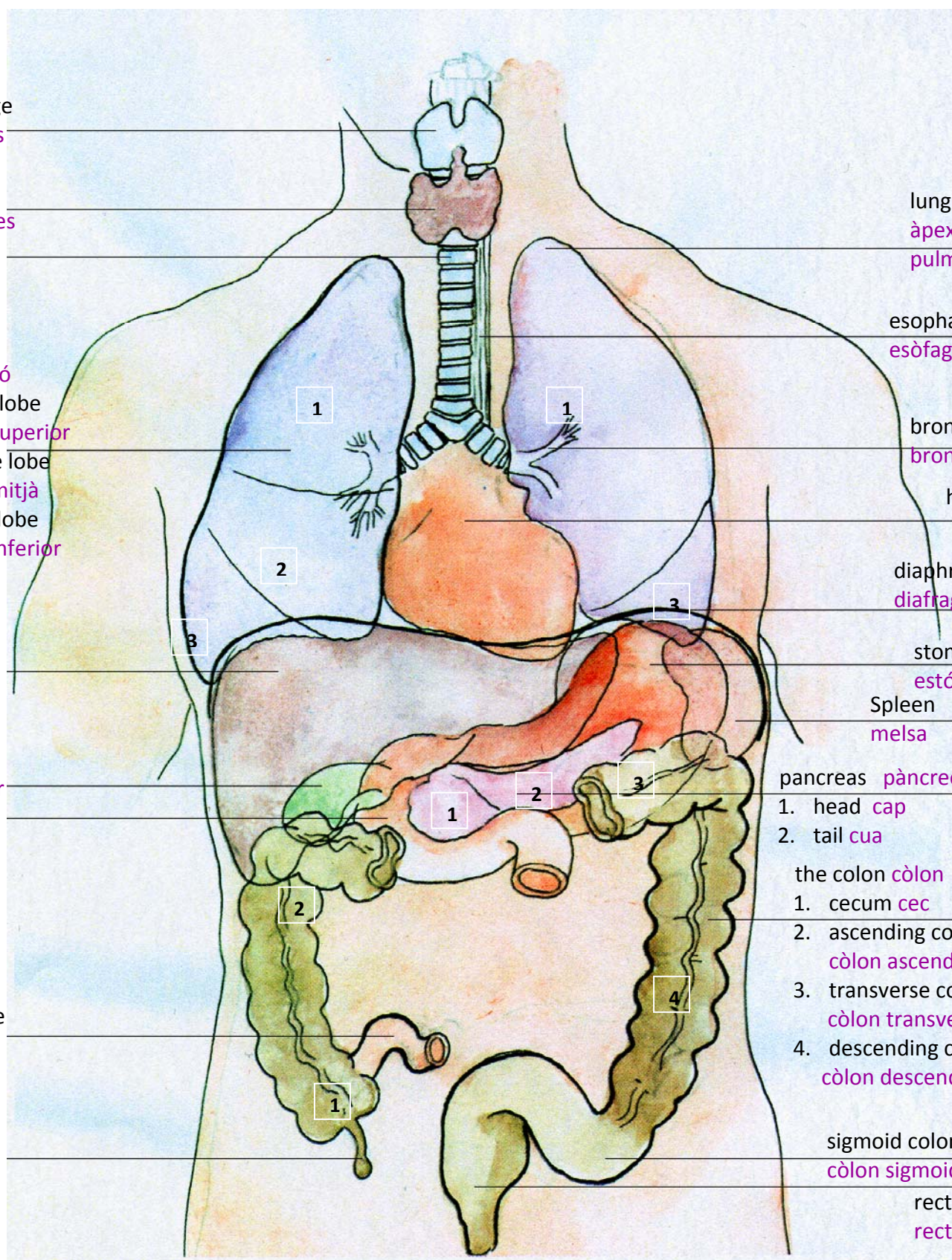

the heart **cor**
(anterior **anterior**)



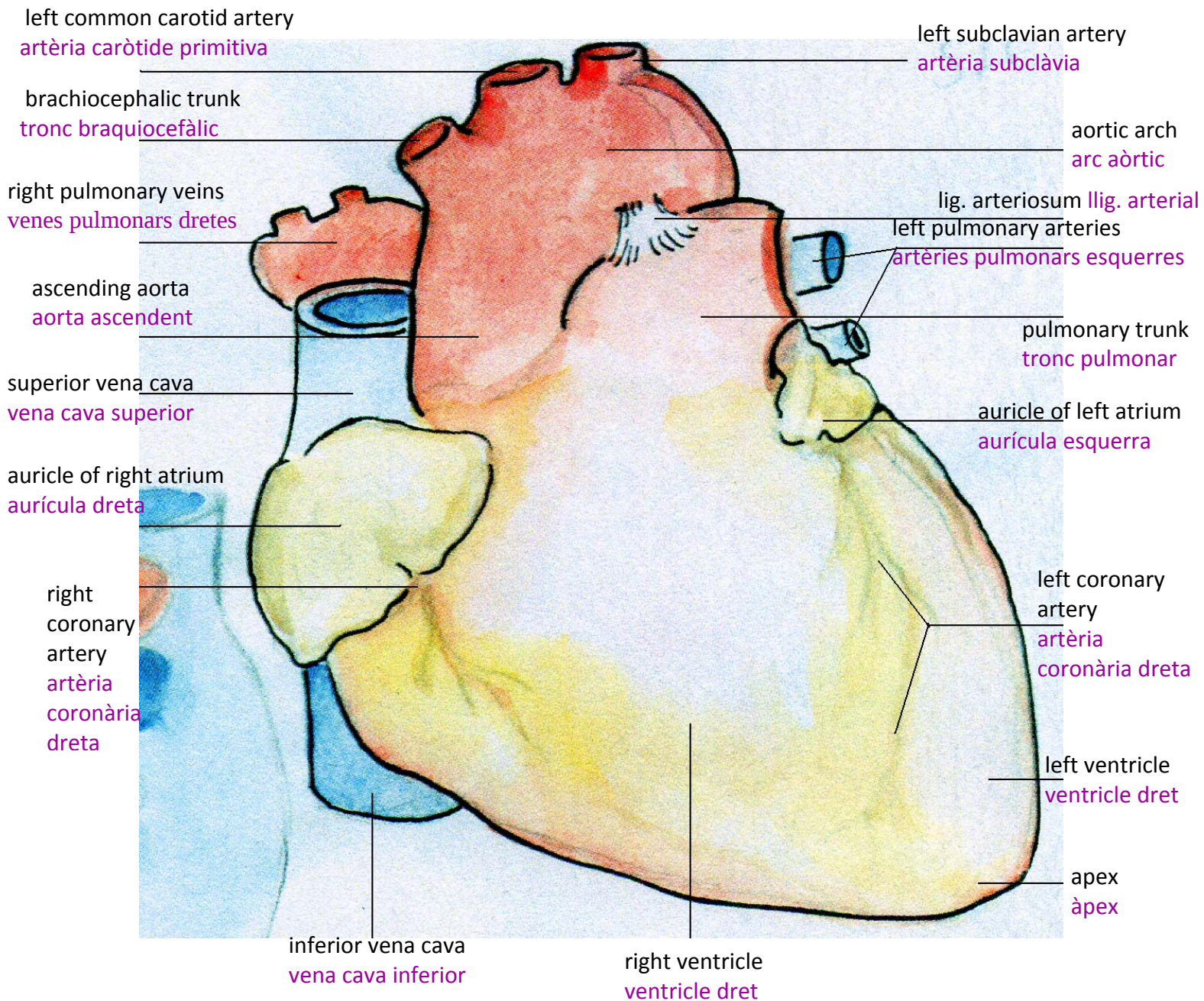

the heart **cor**
(caudal **caudal**)

aortic arch
arc aòrtic

superior vena cava
vena cava superior

left pulmonary arteries
artèries pulmonars esqueres

right pulmonary veins
venes pulmonars dretes

right atrium
atri dret

inferior vena cava
vena cava inferior

right ventricle
ventricle dret

apex
àpex

left pulmonary veins
venes pulmonars esqueres

left atrium
atri esquerre

left ventricle
ventricle esquerre



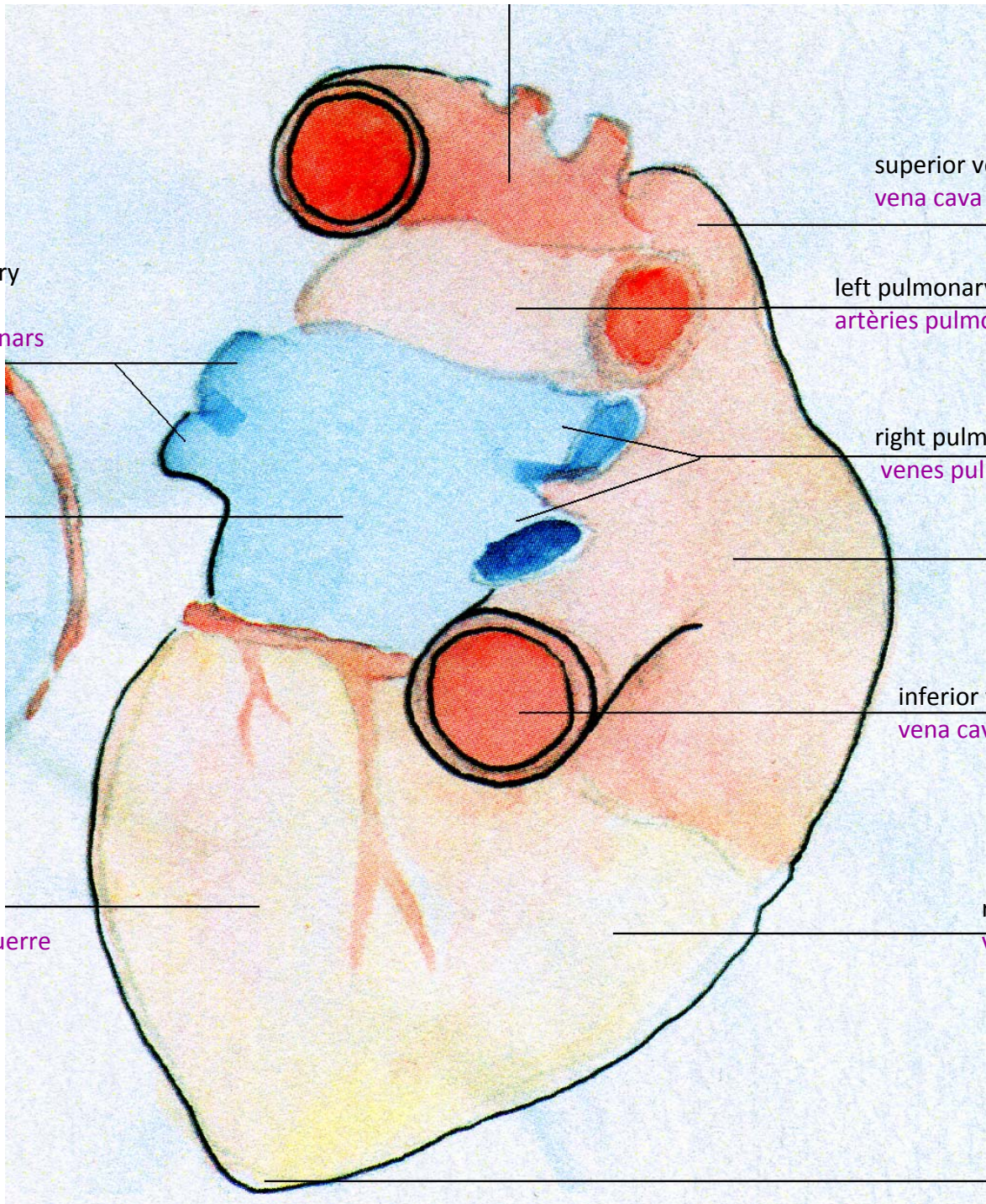

El cor
(posterior)

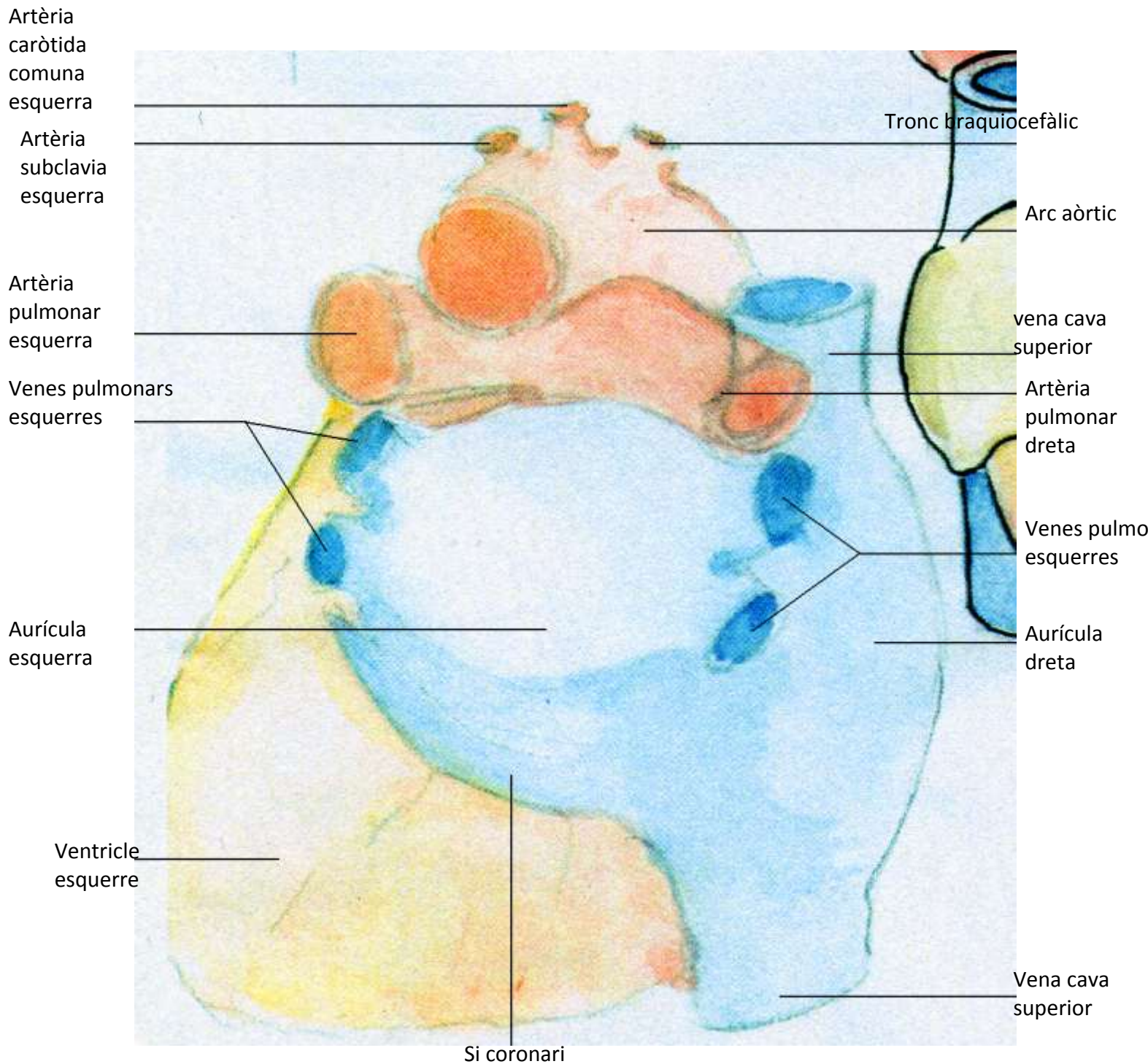

The pulmonary valve **vàlvula pulmonar**

1. Valvula semi-lunaris anterior cuspa
valva semi-lunar anterior
2. Valvula semi-lunaris left
valva semi-lunar esquerra
3. Valvula semi-lunaris right
valva semi-lunar dreta

The aortic valve **vàlvula aòrtica**

2. Valvula semi-lunaris left
valva semi-lunar esquerra
3. Valvula semi-lunaris right
valva semi-lunar dreta
4. Valvula semi-lunaris posterior
valva semi-lunar posterior



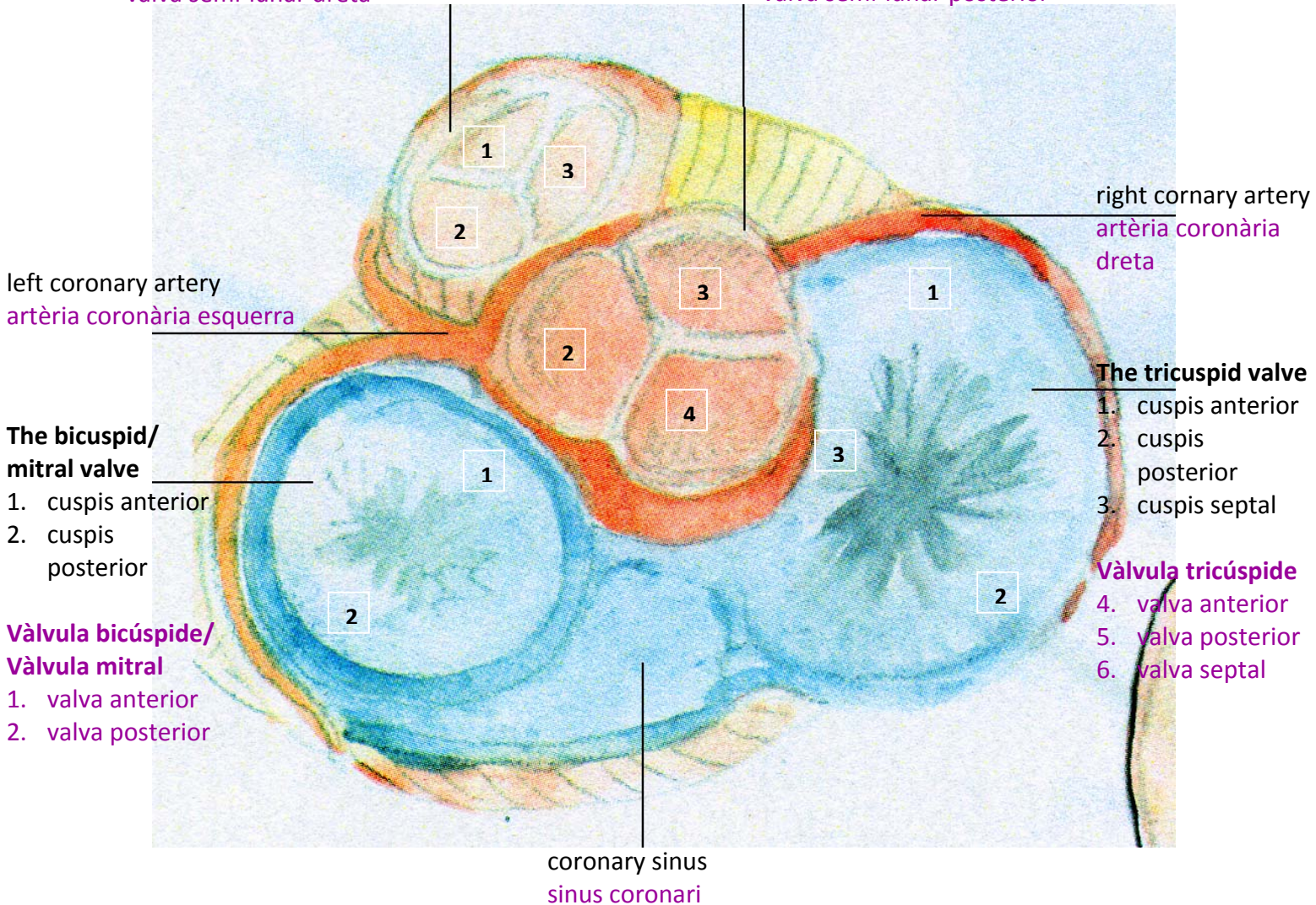

Liver Fetge

ventral view
visió ventral

area nuda
àrea nua



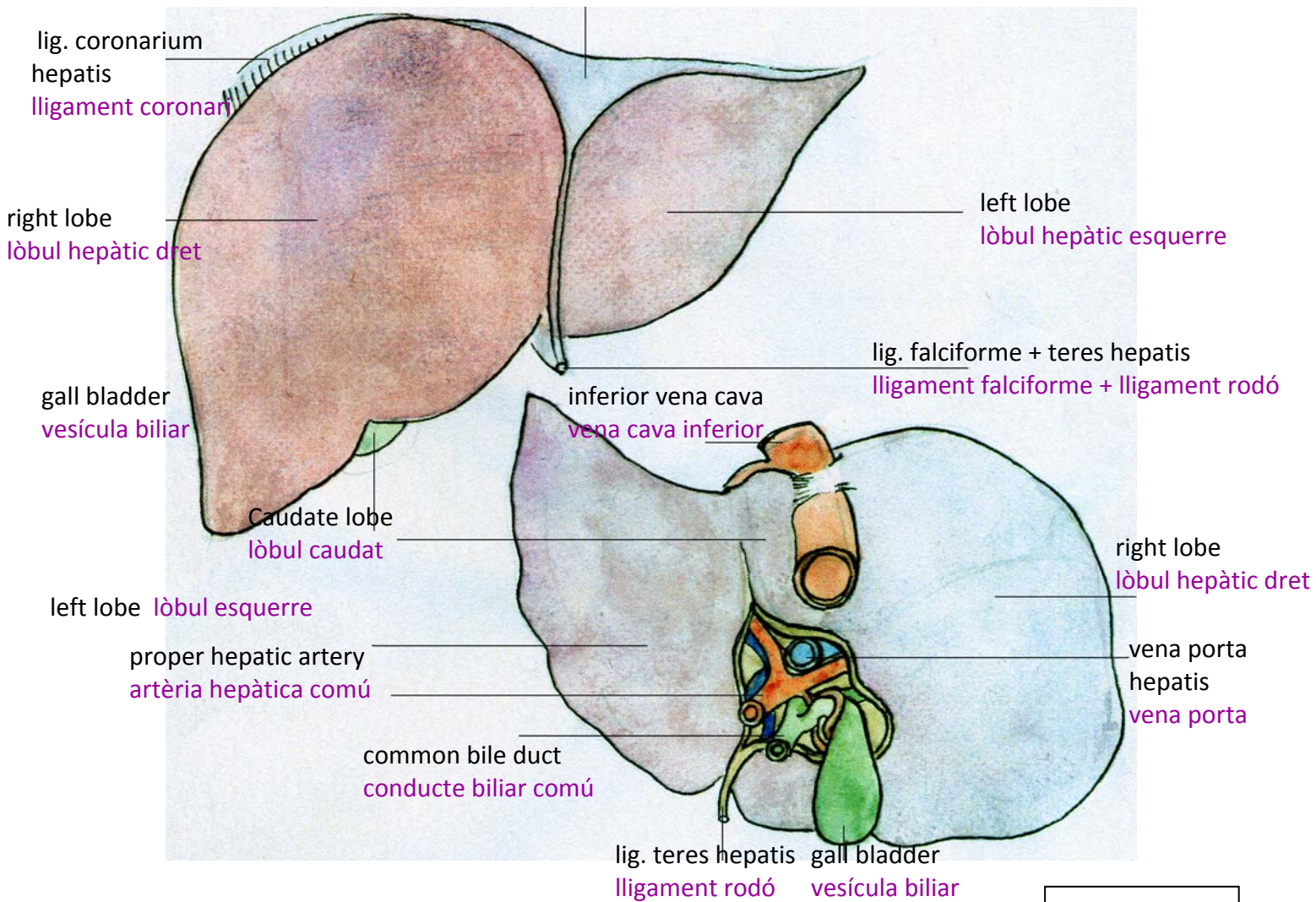

caudal view
visió caudal



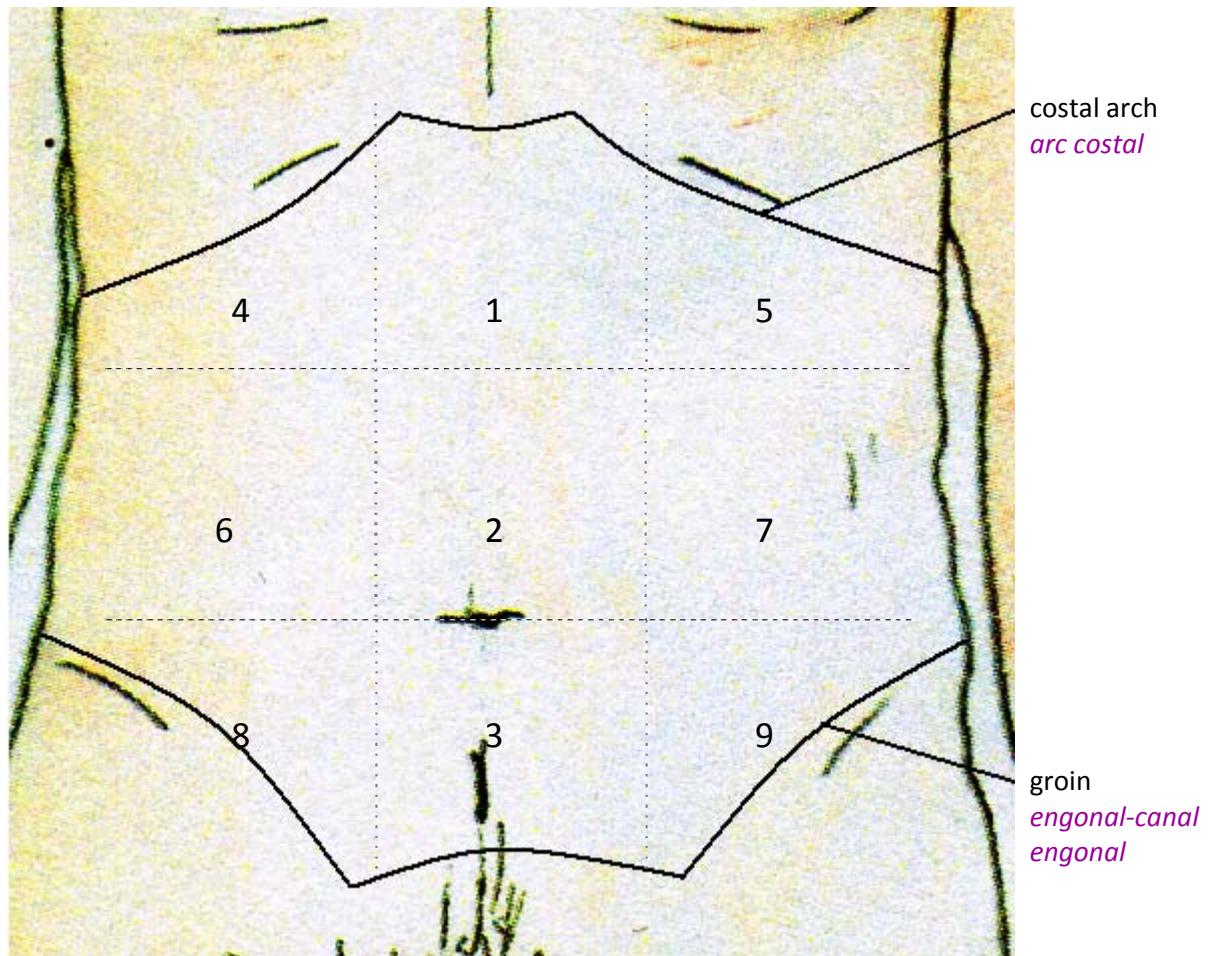

1	epigastrium/ upper abdomen	-	Epigastri
2	umbilical/ navel region	-	Regió periumbilical
3	pubic region / lower abdomen	-	Hipogastri
4+5	right+left hypochondrium	-	Hipocondri dret/esquerre
6+7	right+left flank	-	Flanc dret/esquerre
8+9	right+left inguinal region	-	Fosa ilíaca dreta/esquerra

